

症 例 3

大分大学医学部附属病院 病理診断科・病理部
須川美沙希

症 例

患 者：70歳代，男性

材 料：胸水

既往歴：喫煙 18-55歳 20本/日 粉塵アスベスト暴露なし

前医検査にて胸水ヒアルロン酸軽度上昇(72,560ng/ml)

現病歴：1ヶ月程前に胸部不快感を自覚した。健診の胸部X線にて胸水貯留を指摘され前医を受診し，精査目的のため当院受診となった。胸腔穿刺にて1000ml程度排液されたため、細胞診検査が施行された。

選 択 肢

1. 反応性中皮細胞
2. 悪性中皮腫
3. 腺癌
4. 扁平上皮癌
5. 悪性黒色腫



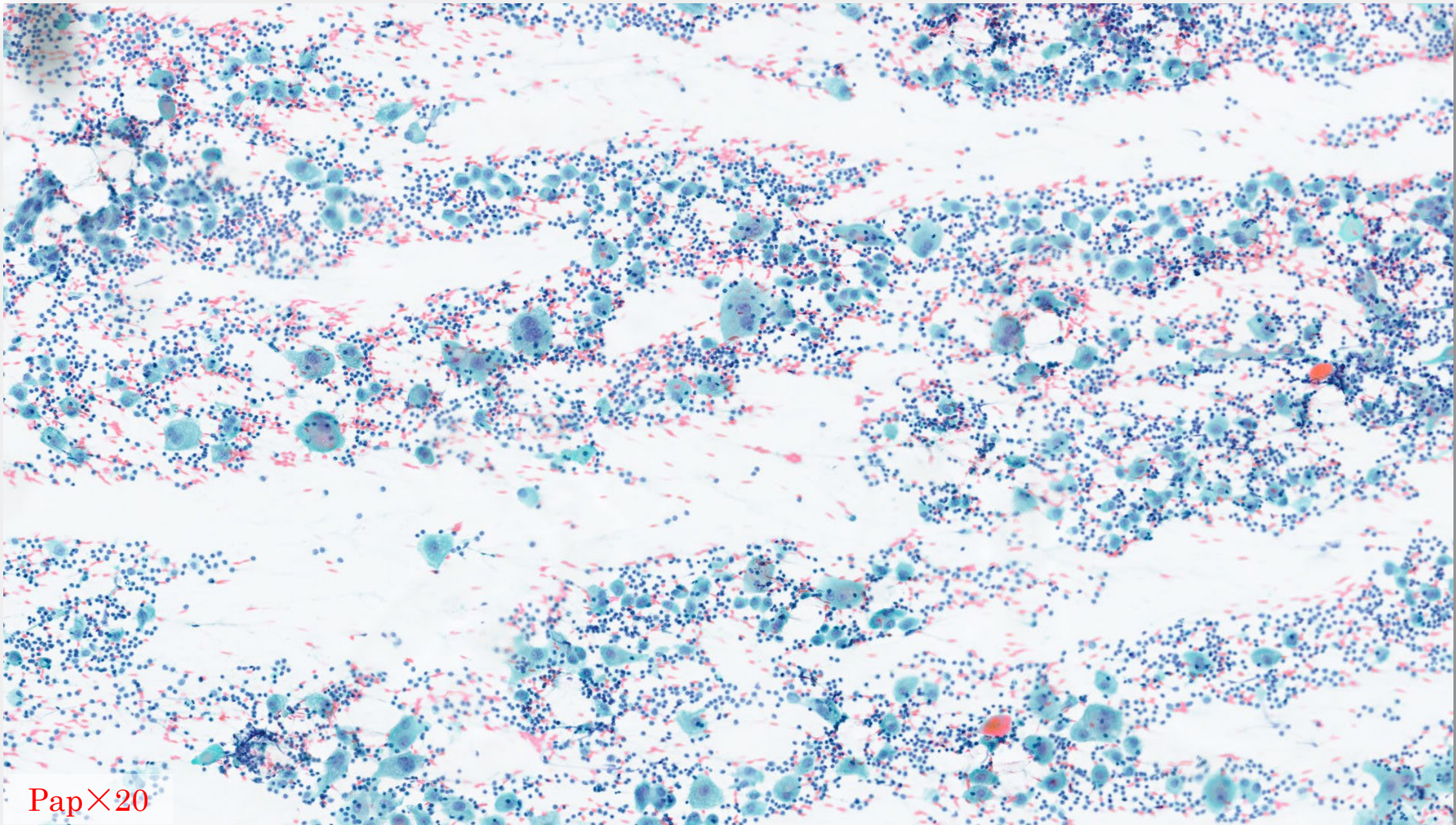

Pap $\times 20$



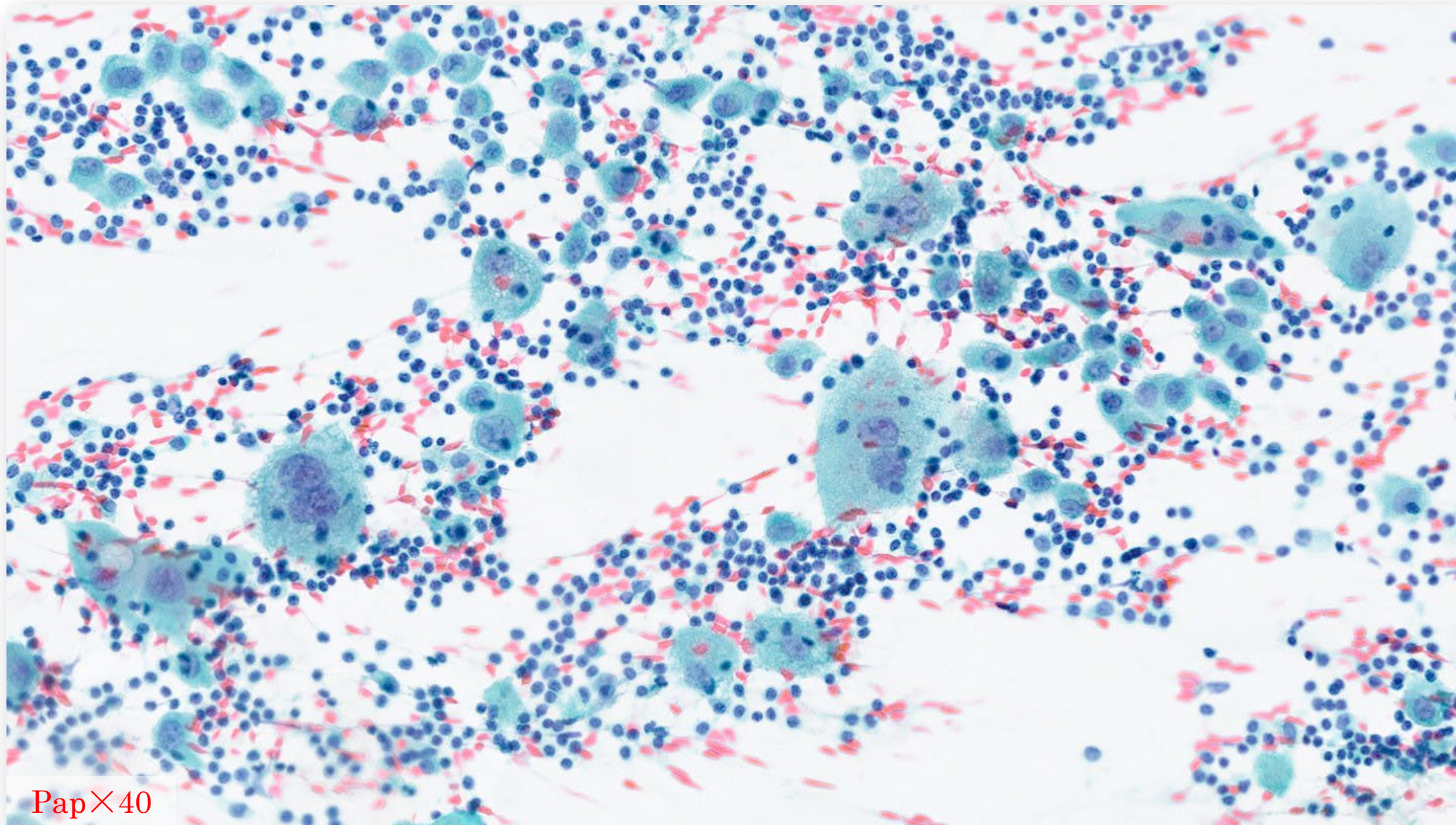

Pap × 40



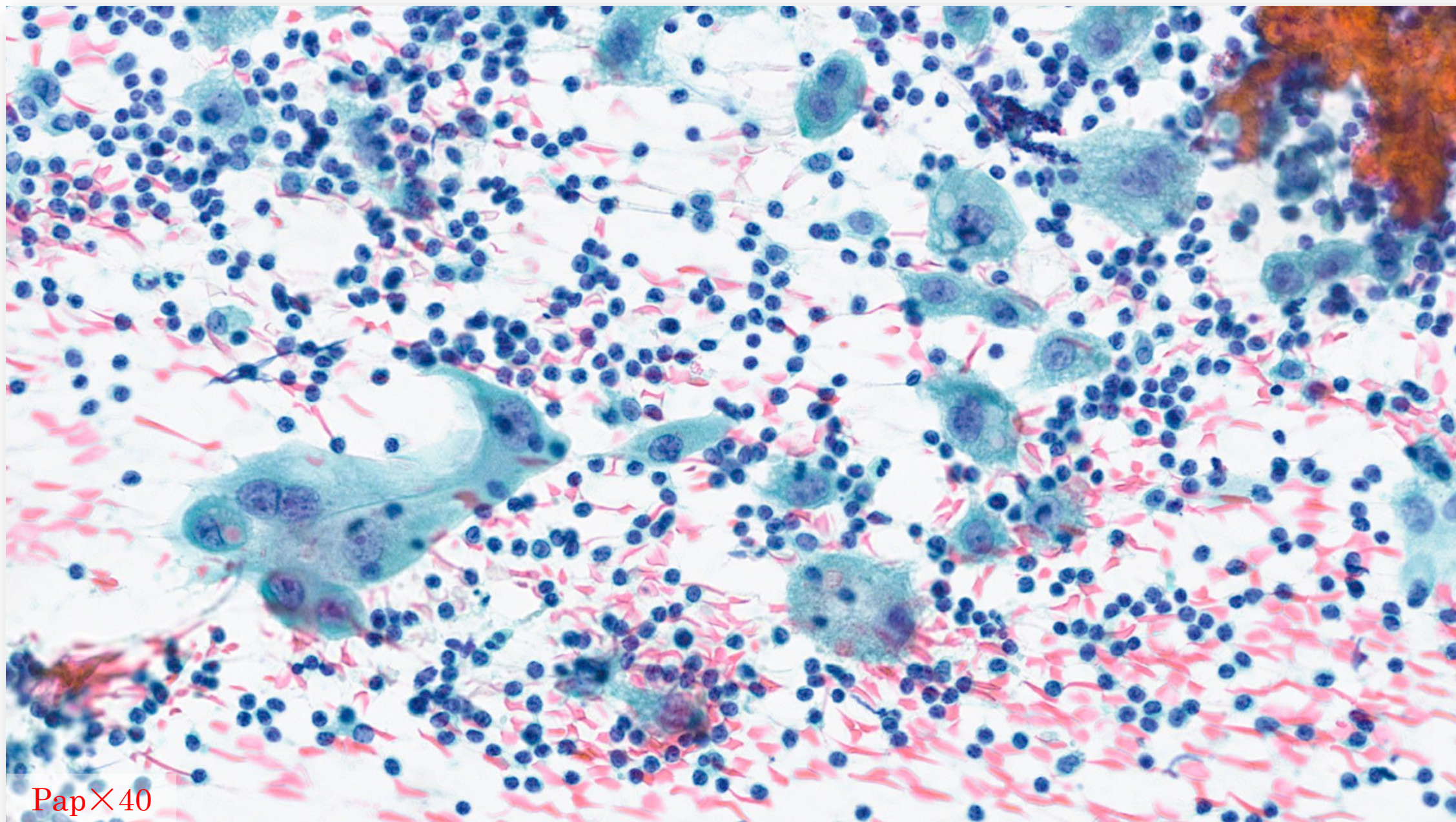

Pap X 40



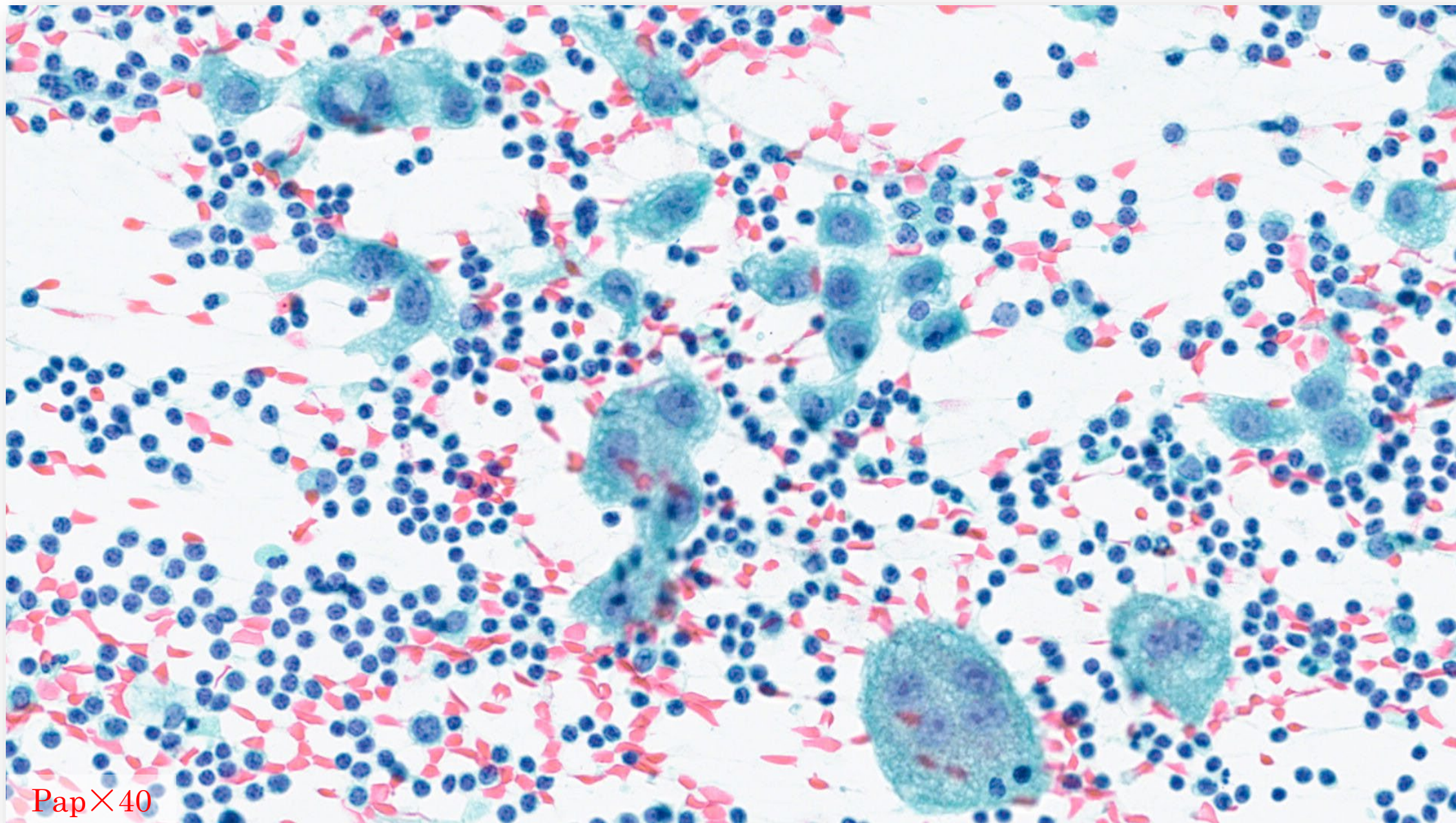

Pap X 40



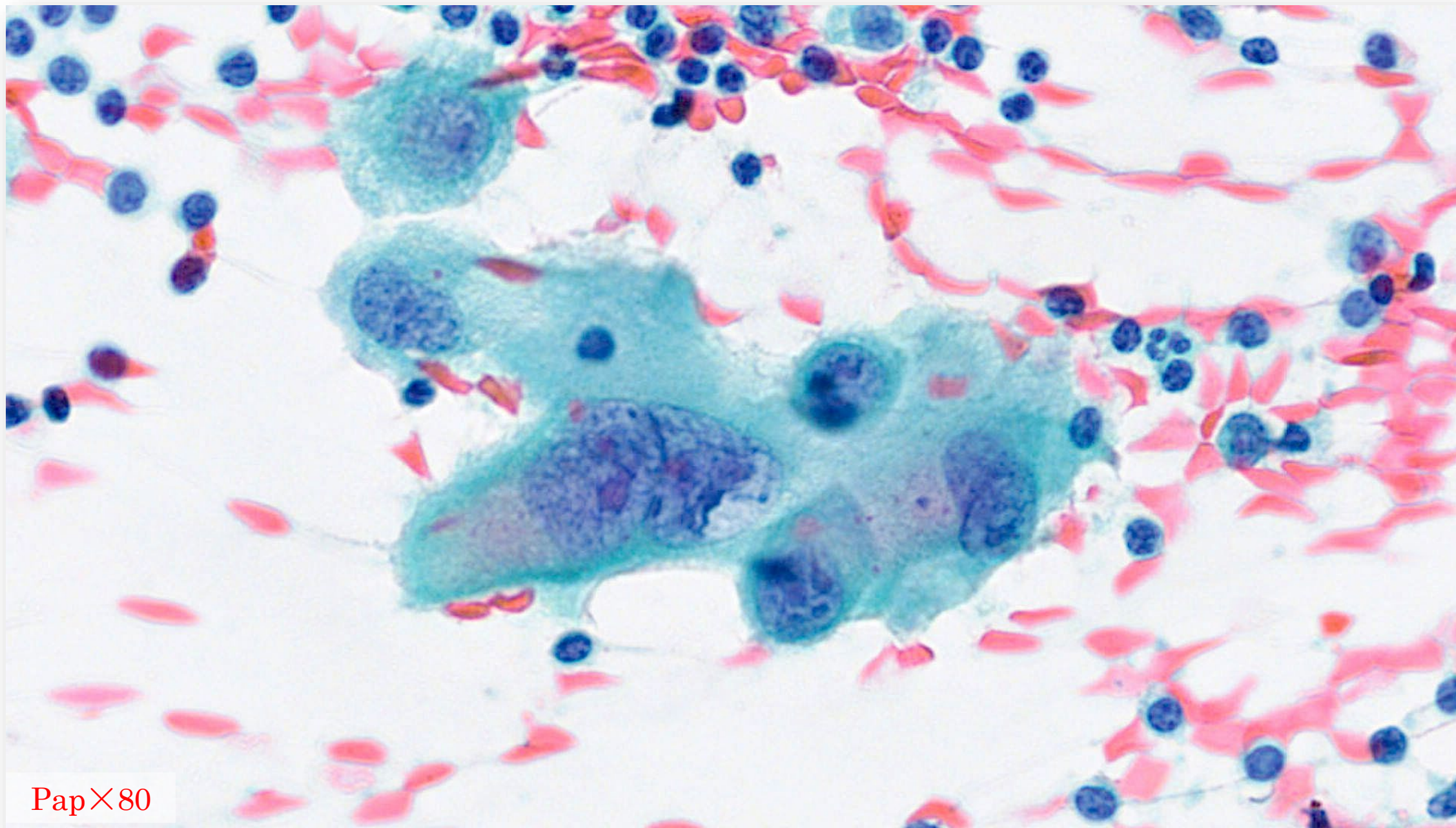

Pap×80