

症例2

大分市医師会立アルメイダ病院

病理診断科

辛島 裕太

症 例 : 40代 女性

検査材料 : 卵巢腫瘍内容液

主 訴 : 下腹部痛

現 病 歴 : 右卵巢腫瘍茎捻転
多房性右卵巢腫瘍

既 往 歴 : 右卵巢腫瘍核出術
気管支喘息

選択肢

1.漿液性腫瘍

2.粘液性腫瘍

3.中皮細胞

4.甲状腺乳頭癌

5.卵巢甲状腺腫



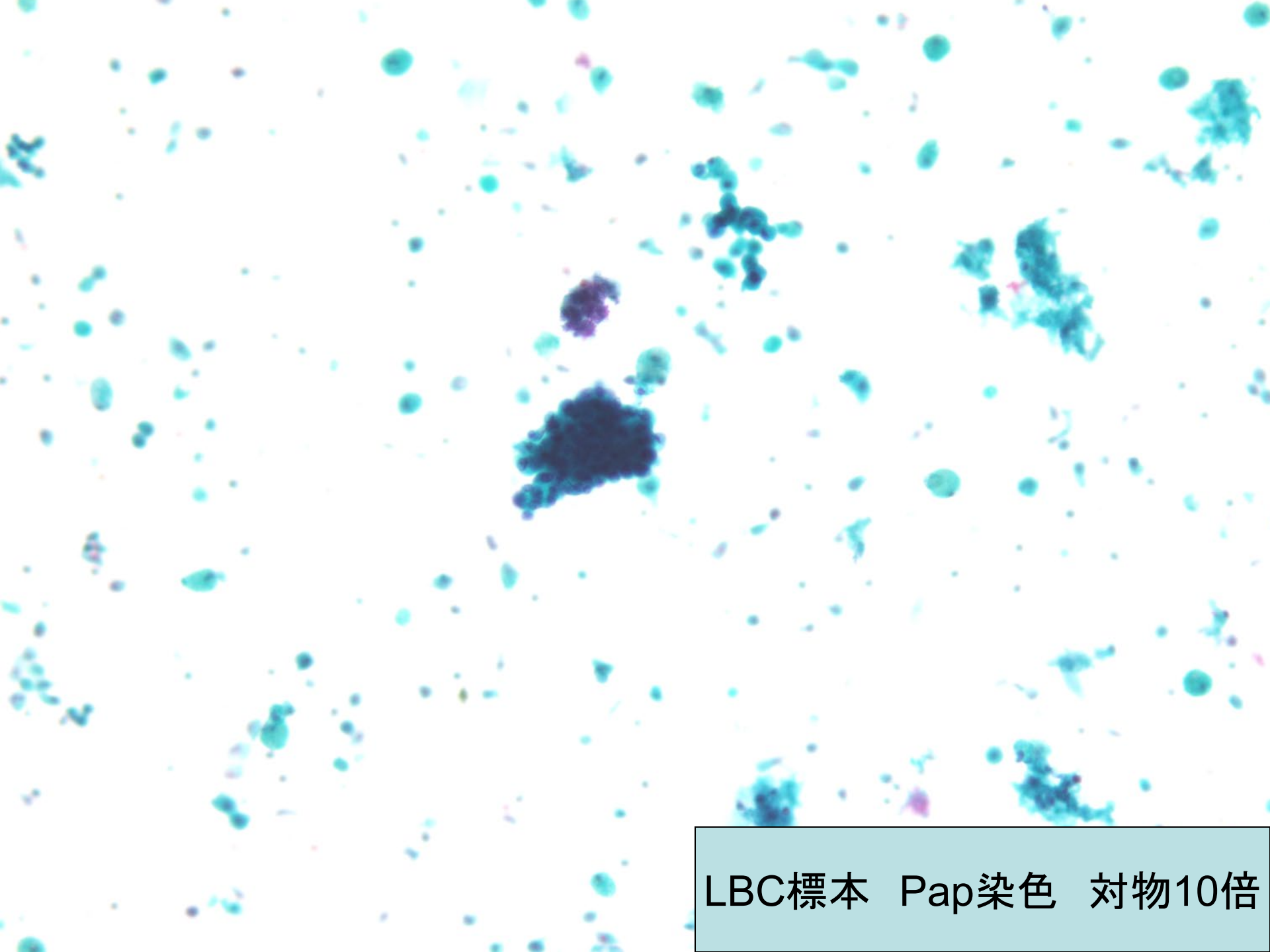

LBC標本 Pap染色 対物10倍



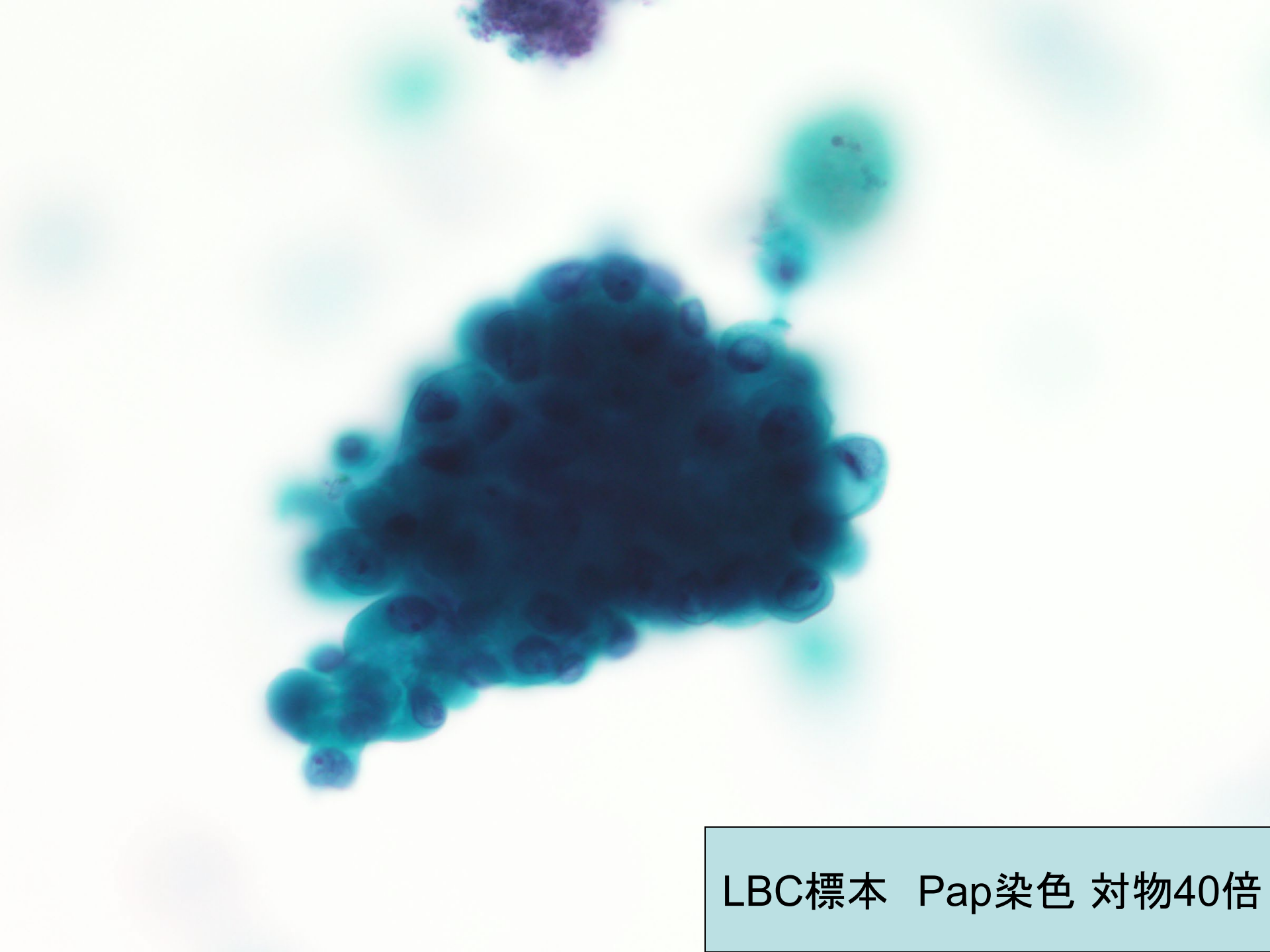

LBC標本 Pap染色 対物40倍



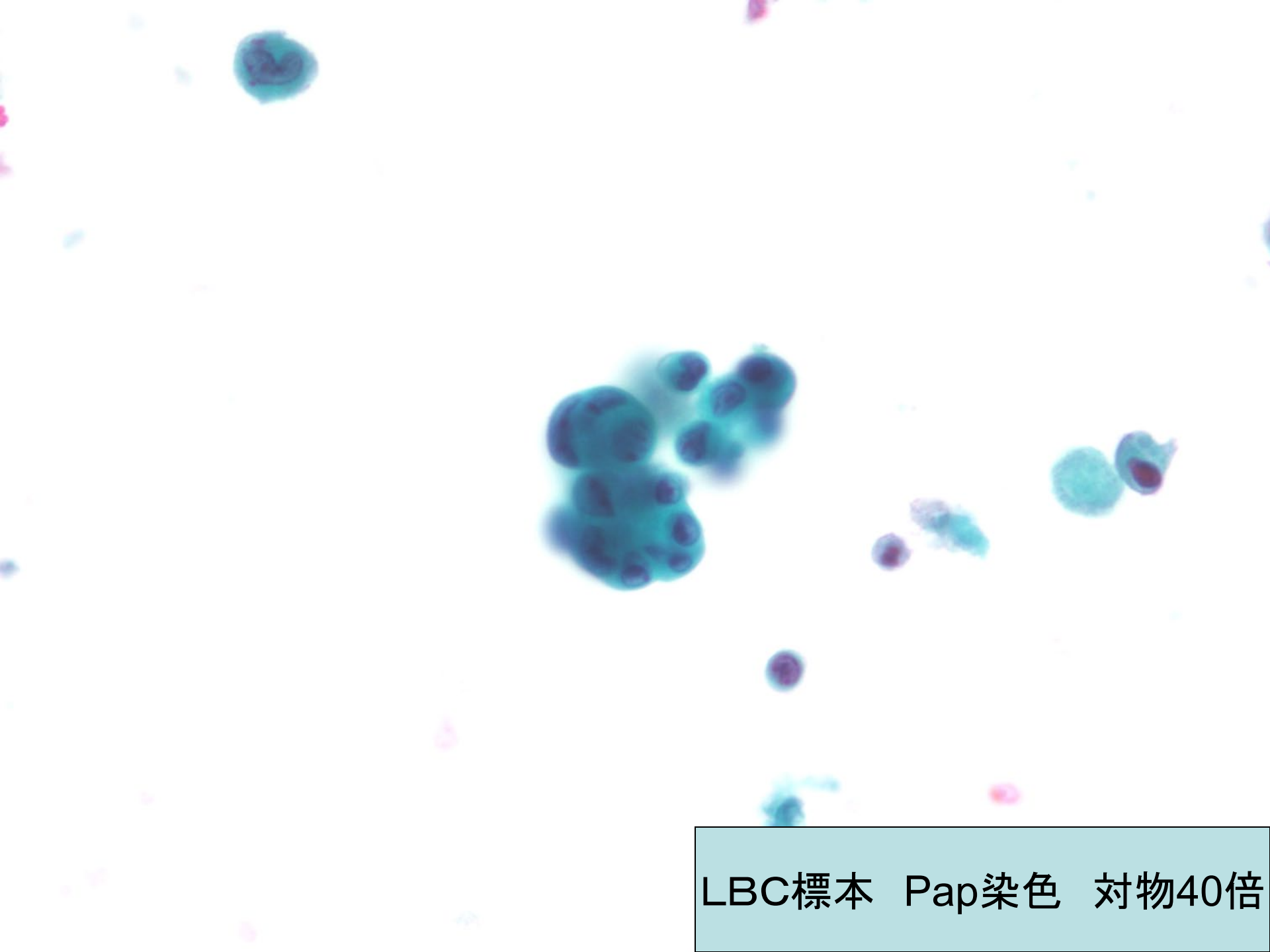

LBC標本 Pap染色 対物40倍