症例 乳腺

大分県立病院 臨床検査技術部
梶川 幸二

- 症例: 40代 女性
- 検体: 左乳腺穿刺
- 染色法: Pap染色
- 現病歴: エコー検診にて異常を指摘され紹介受診された。
病変はE領域に存在し、辺縁不整で、乳頭につながる
13 × 19mm大の腫瘤性病変であった。マンモグラフィー
ではカテゴリー3であり、乳癌が疑われた。

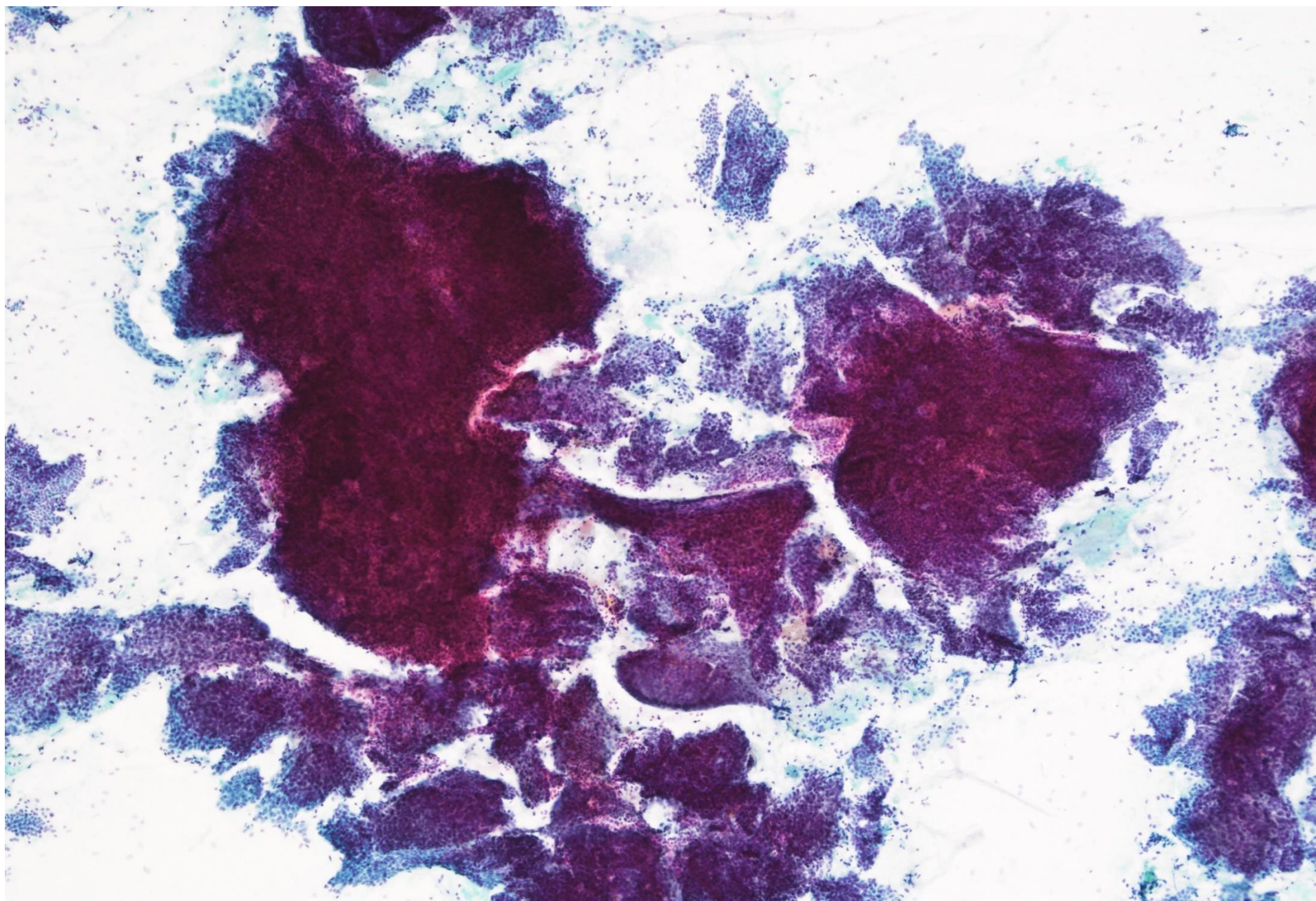

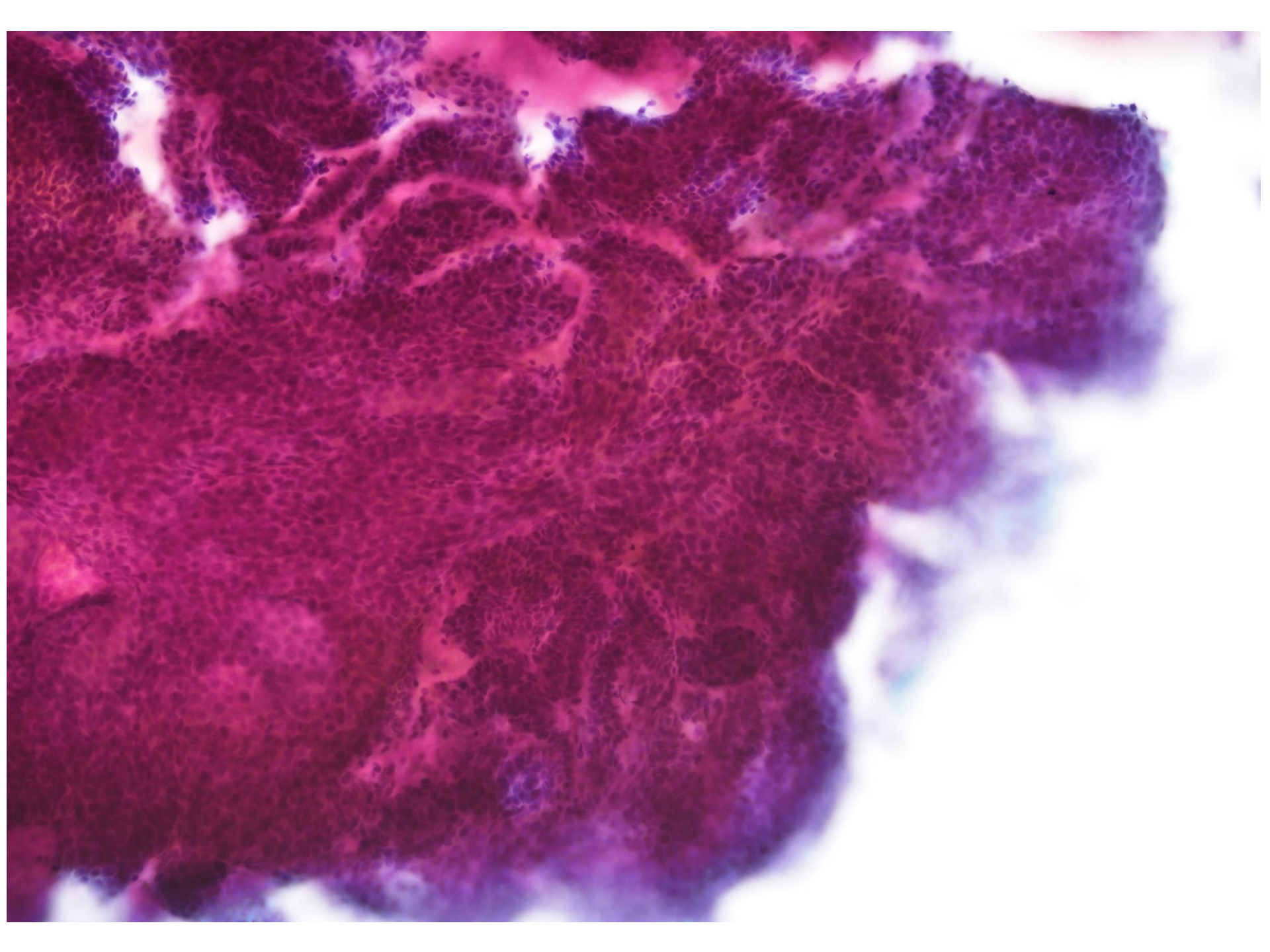

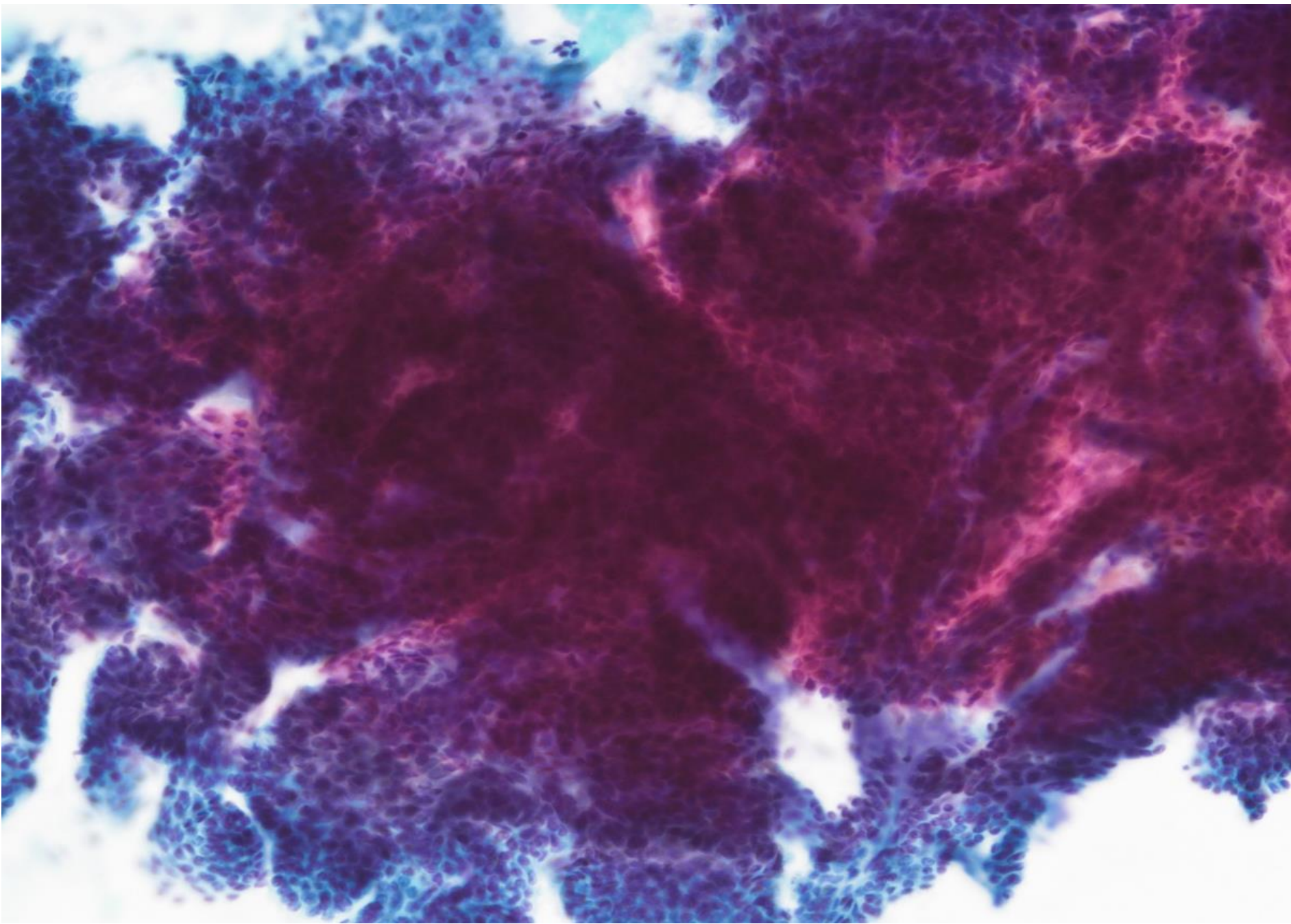

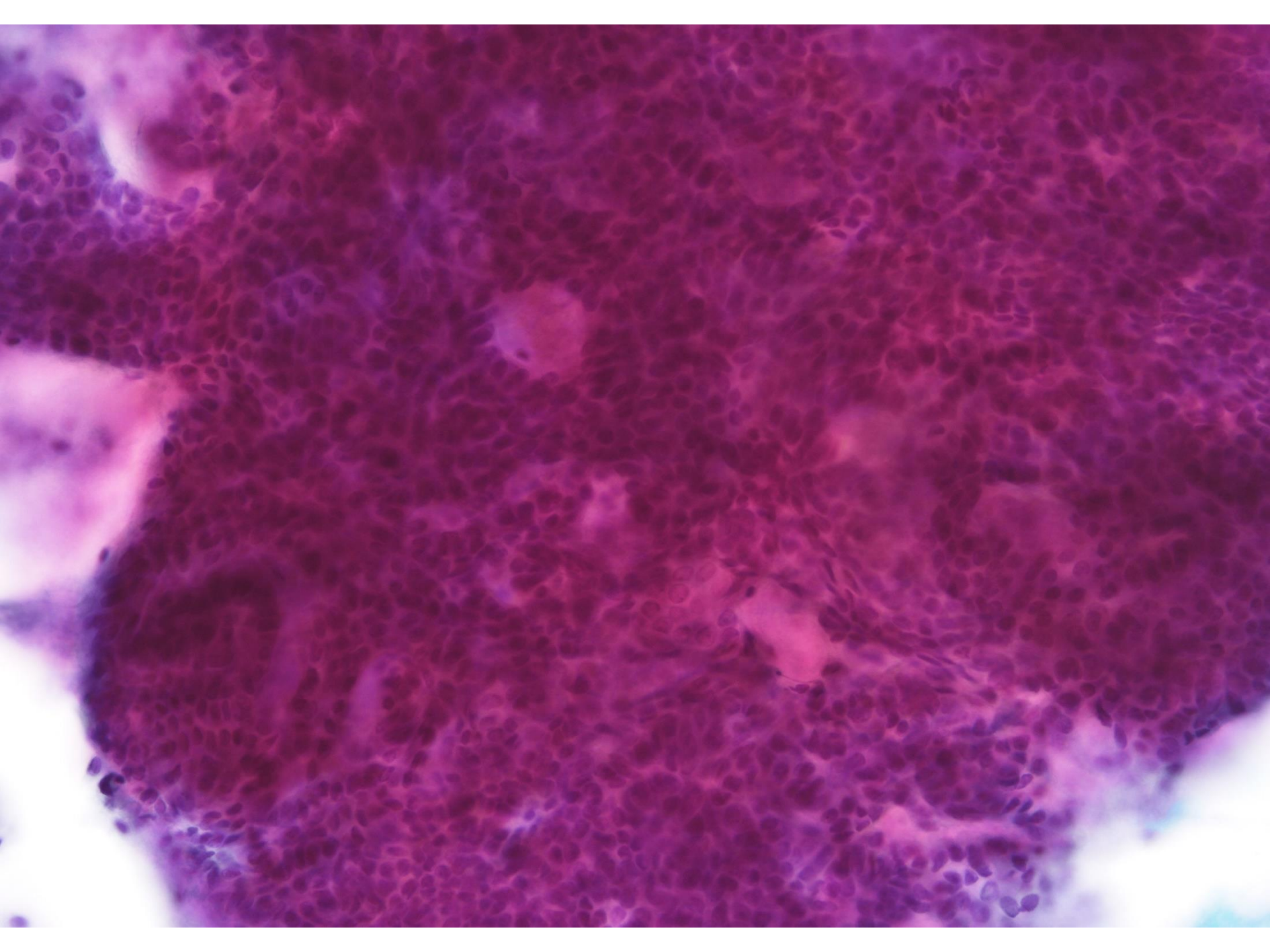

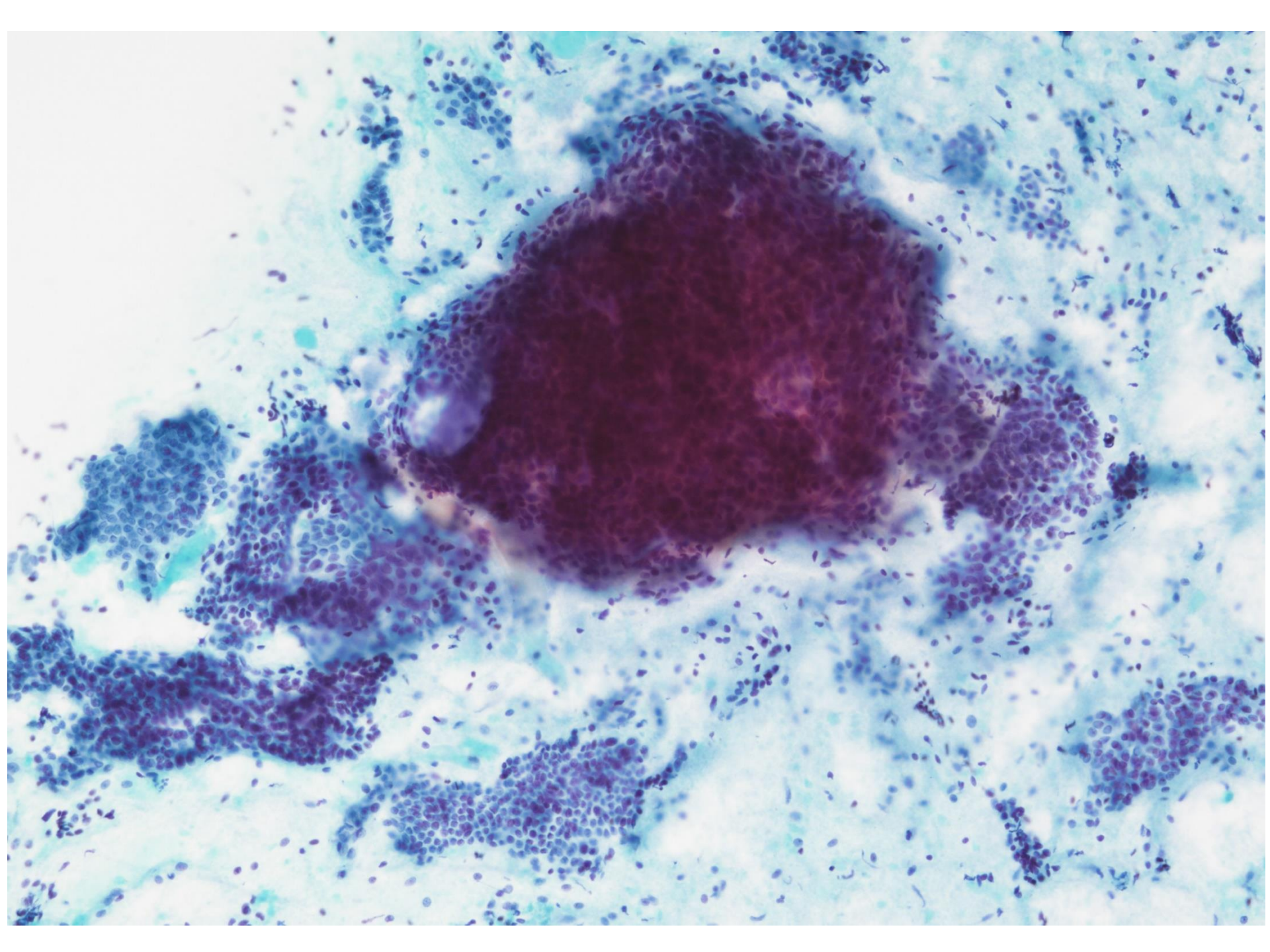

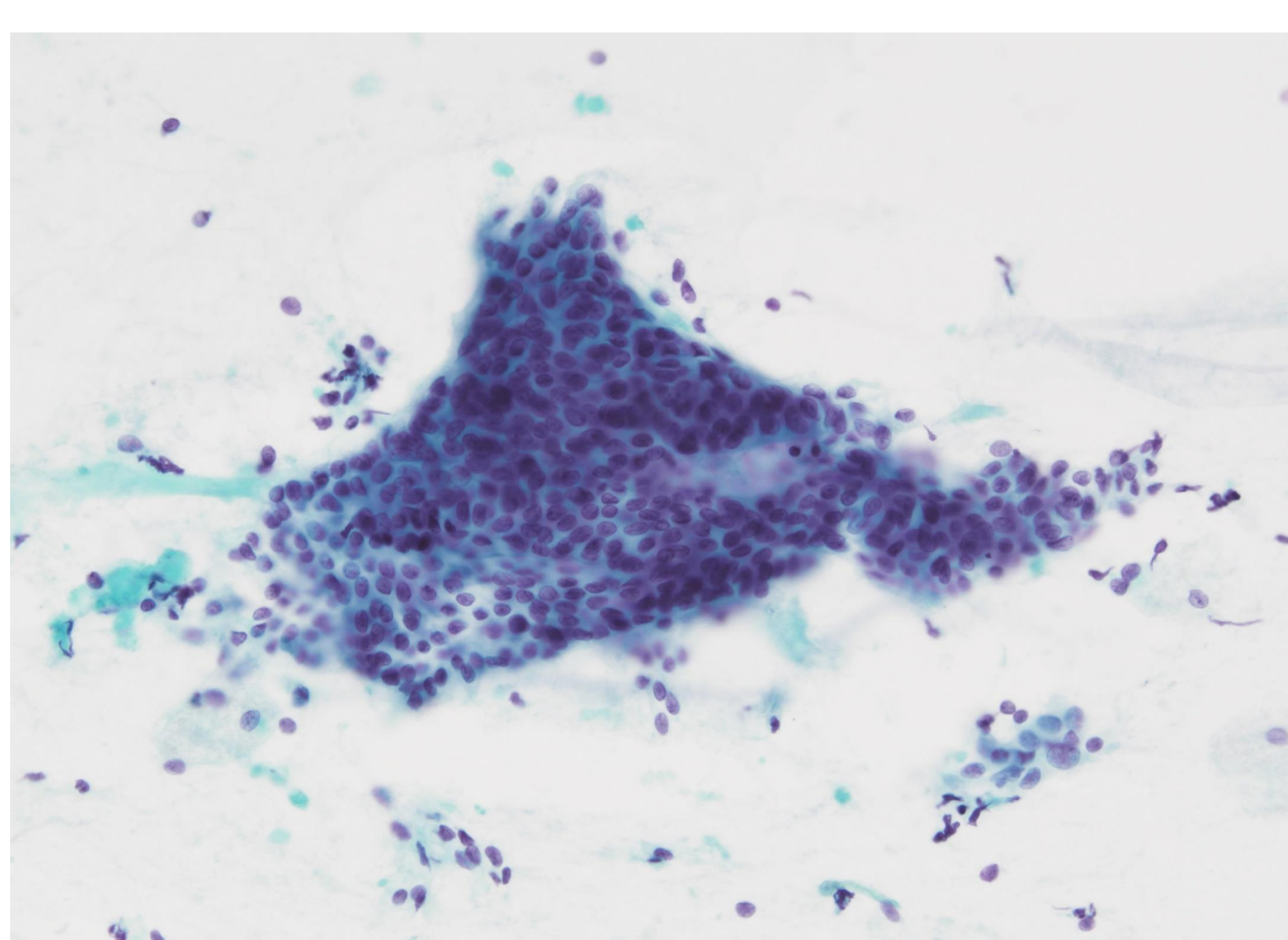

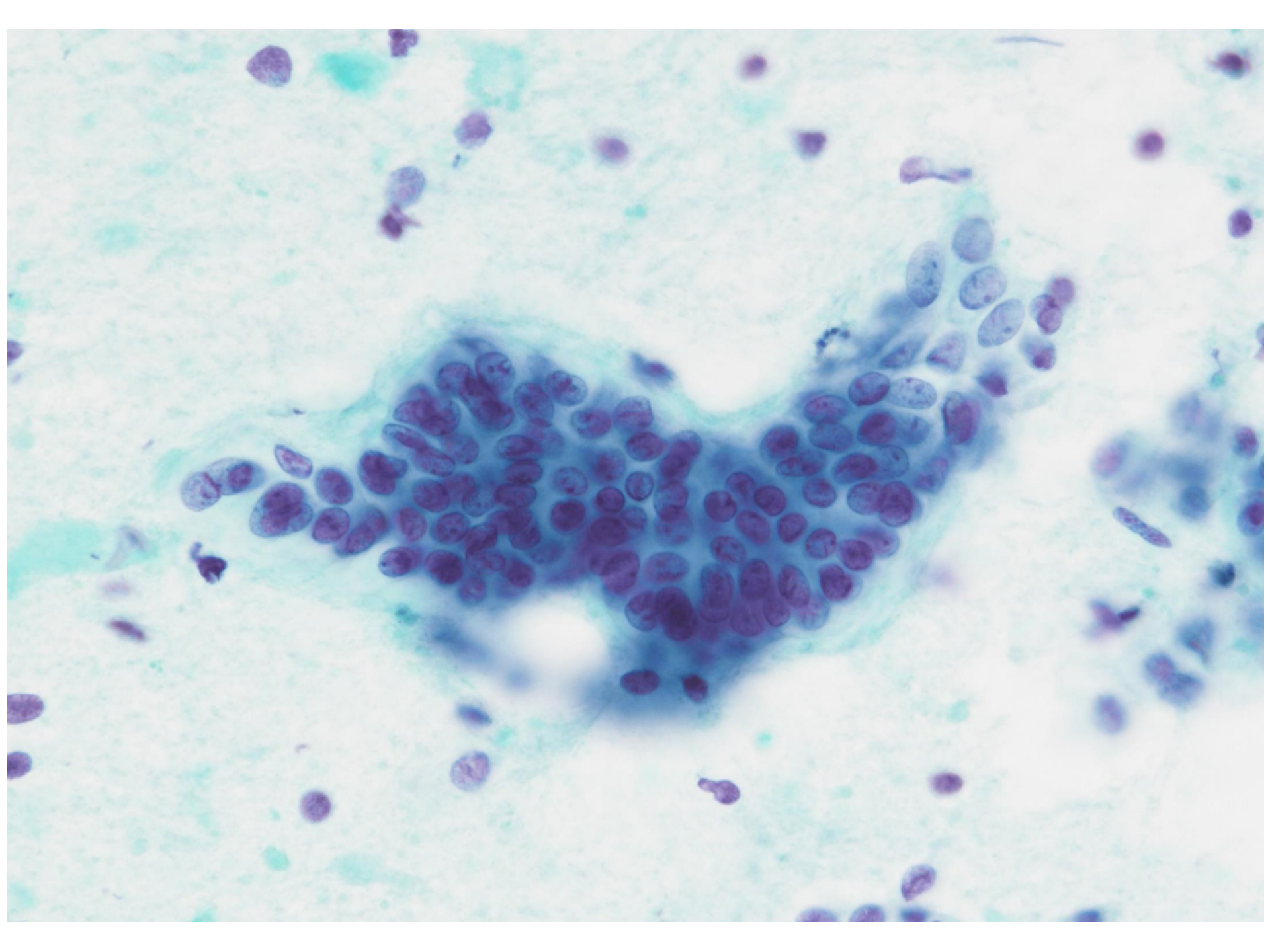

選 択 肢

1. 乳管内乳頭腫
2. 乳腺症型線維腺腫
3. 葉狀腫瘍
4. 非浸潤性乳管癌
5. 浸潤性乳管癌 腺管形成型