

# 症例1

---

大分大学医学部附属病院 病理診断科・病理部  
藤本彩花

# 症例

患者：40歳代，女性

材料：リンパ節穿刺吸引

既往歴：特記事項なし

現病歴：右顎下部リンパ節腫脹を主訴に，  
穿刺吸引細胞診（FNA）が施行された。



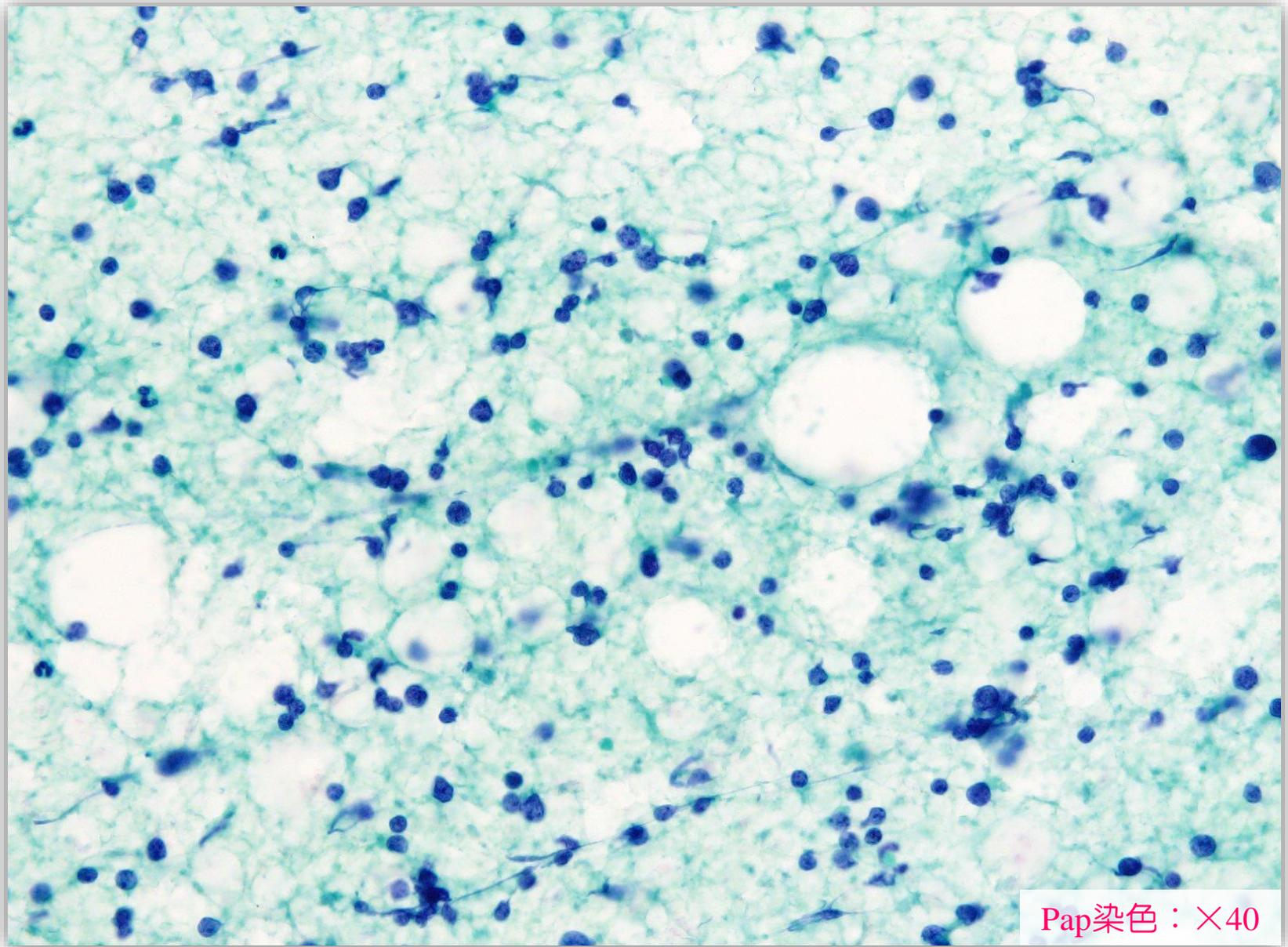

Pap染色：×40

穿刺吸引細胞診 直接塗抹標本

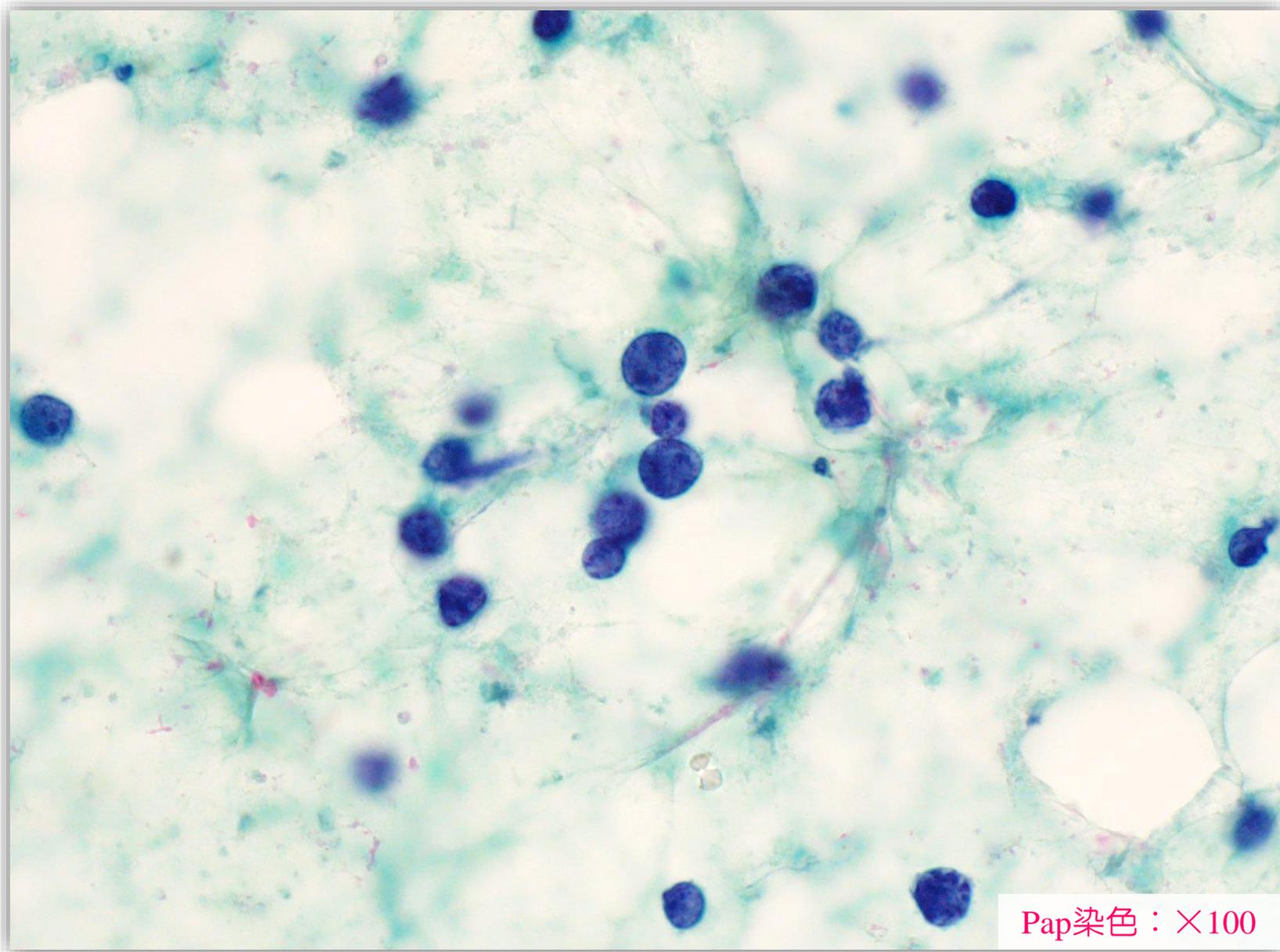

Pap染色：×100

穿刺吸引細胞診 直接塗抹標本



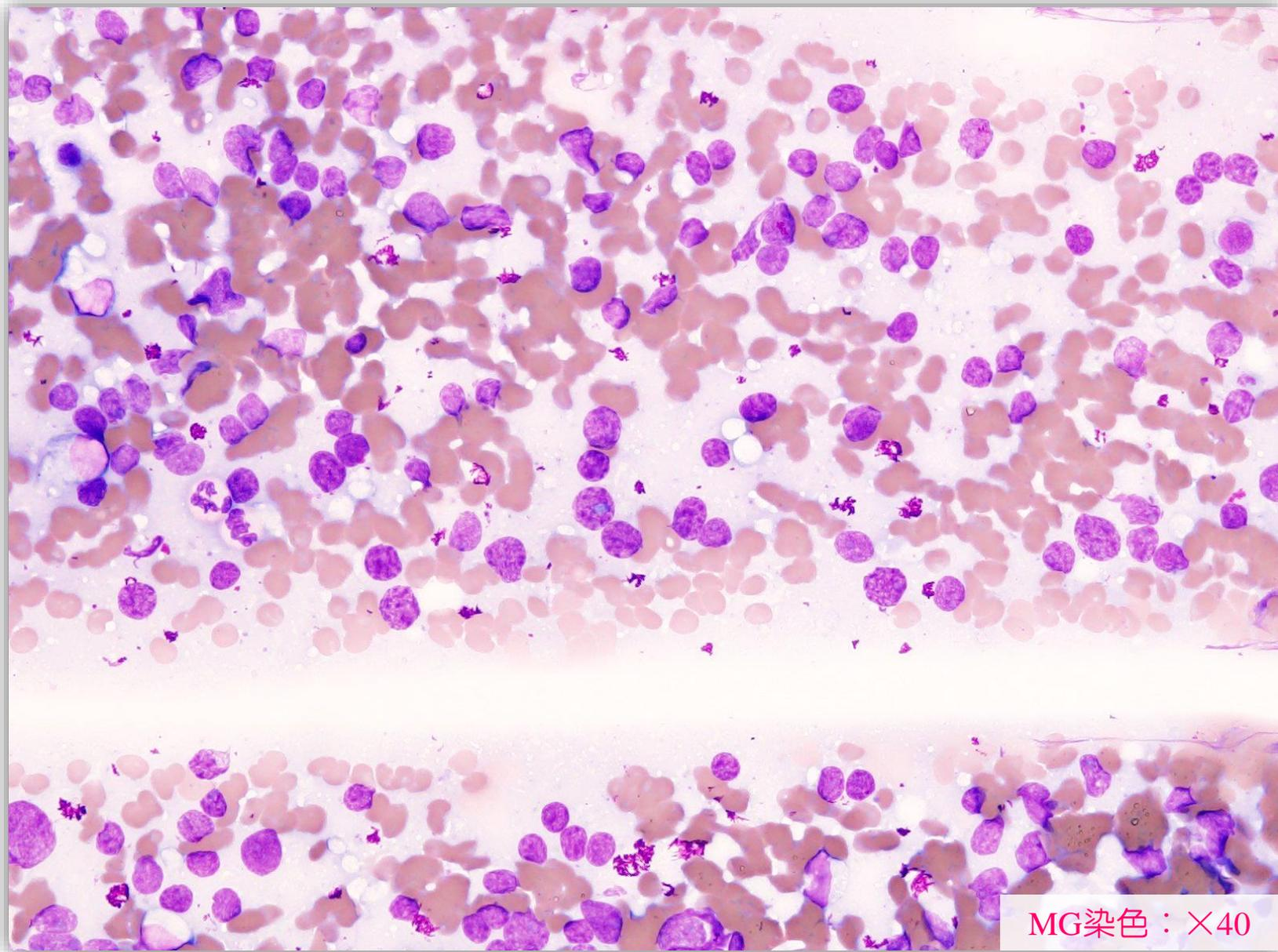

穿刺吸引細胞診 直接塗抹標本



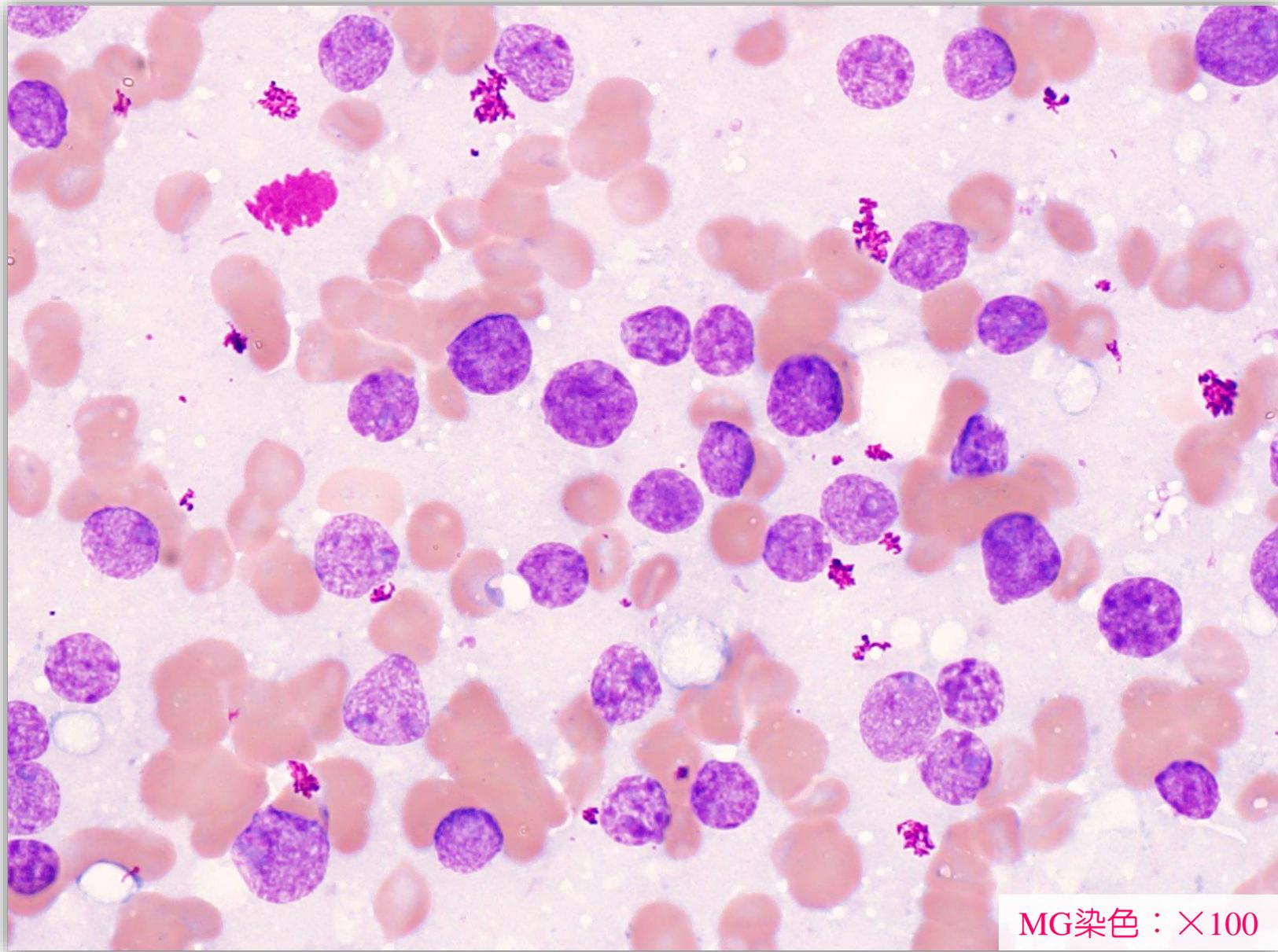

穿刺吸引細胞診 直接塗抹標本

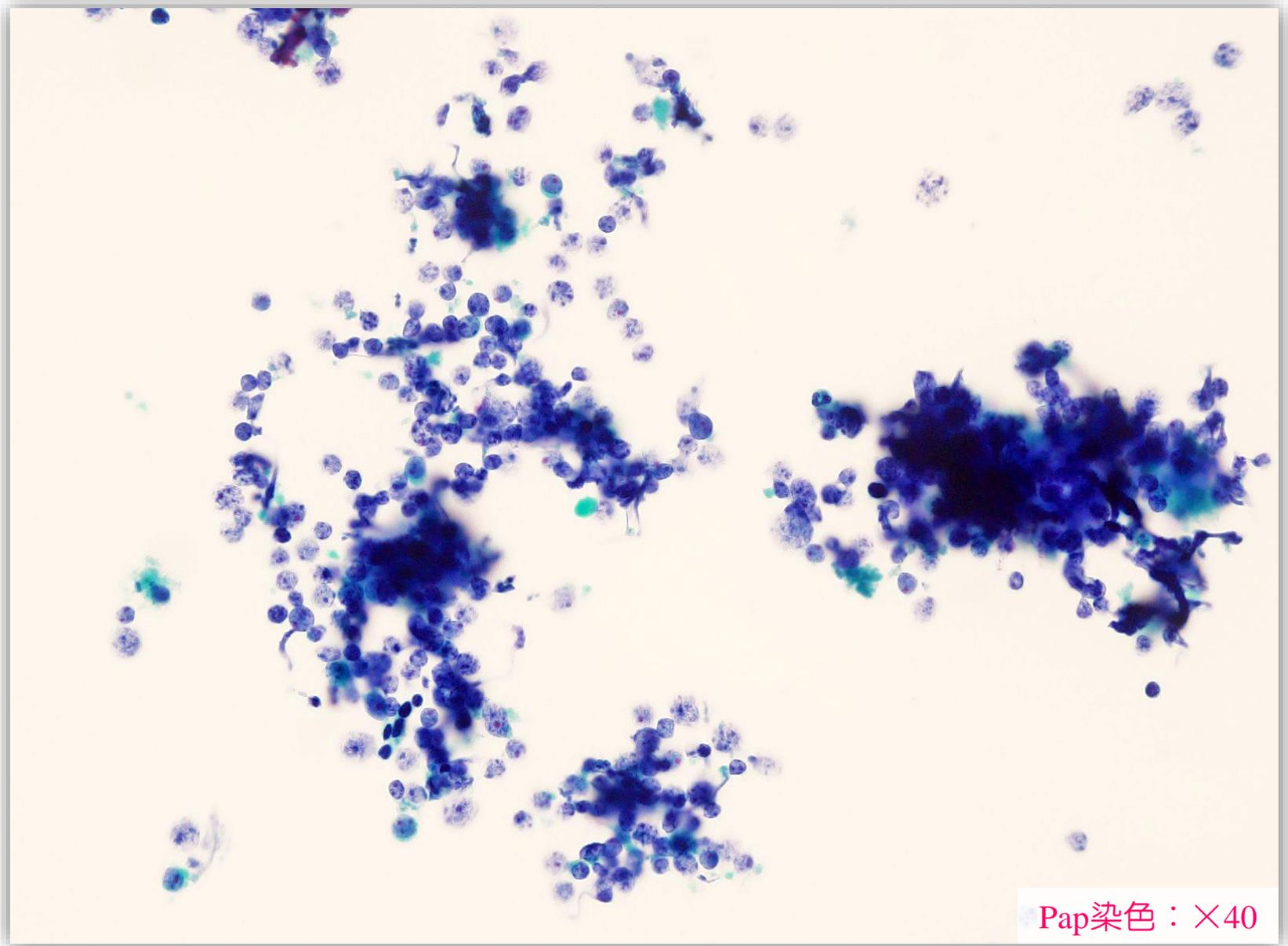

穿刺吸引細胞診 LBC標本



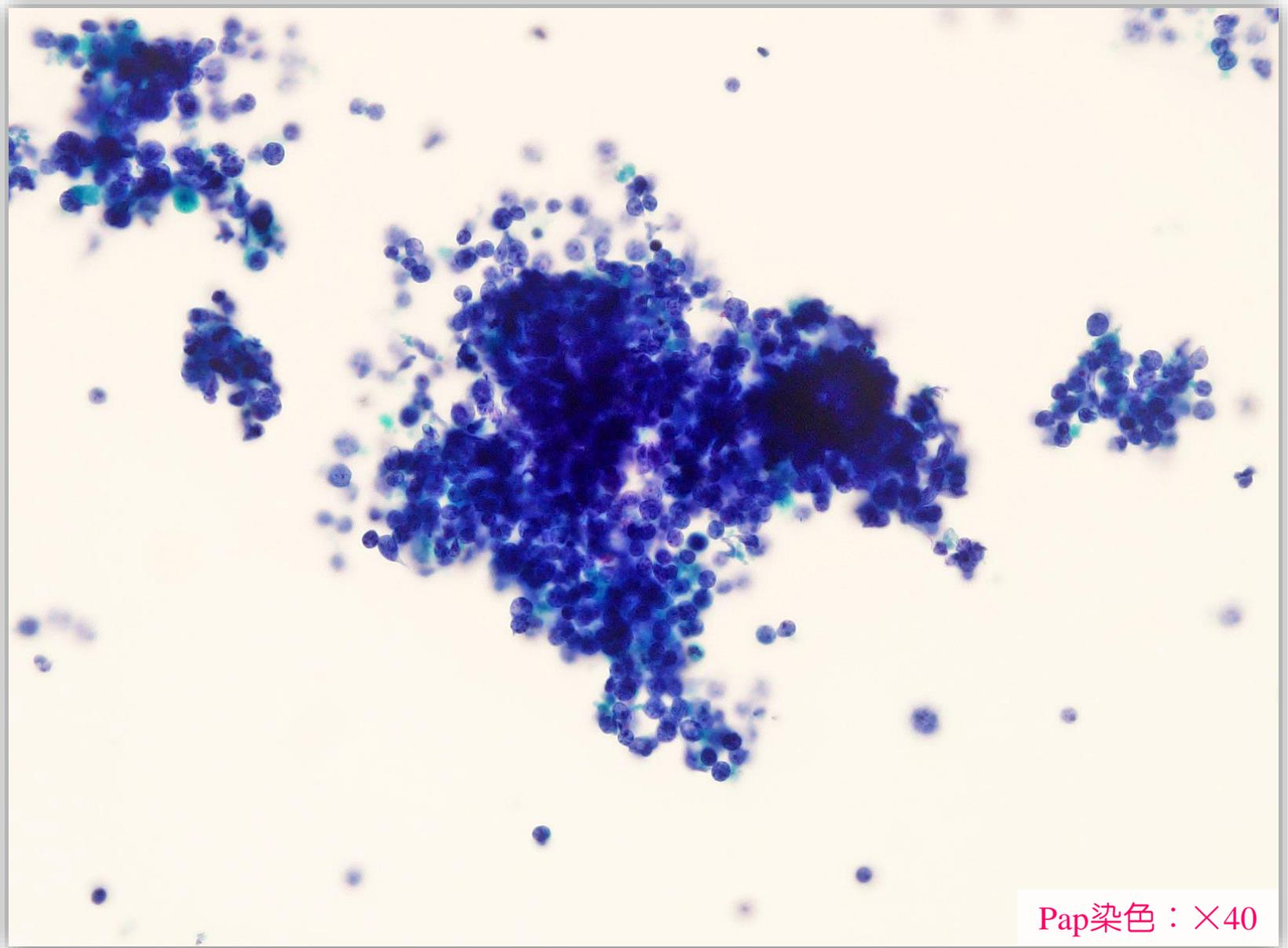

Pap染色：×40

穿刺吸引細胞診 LBC標本



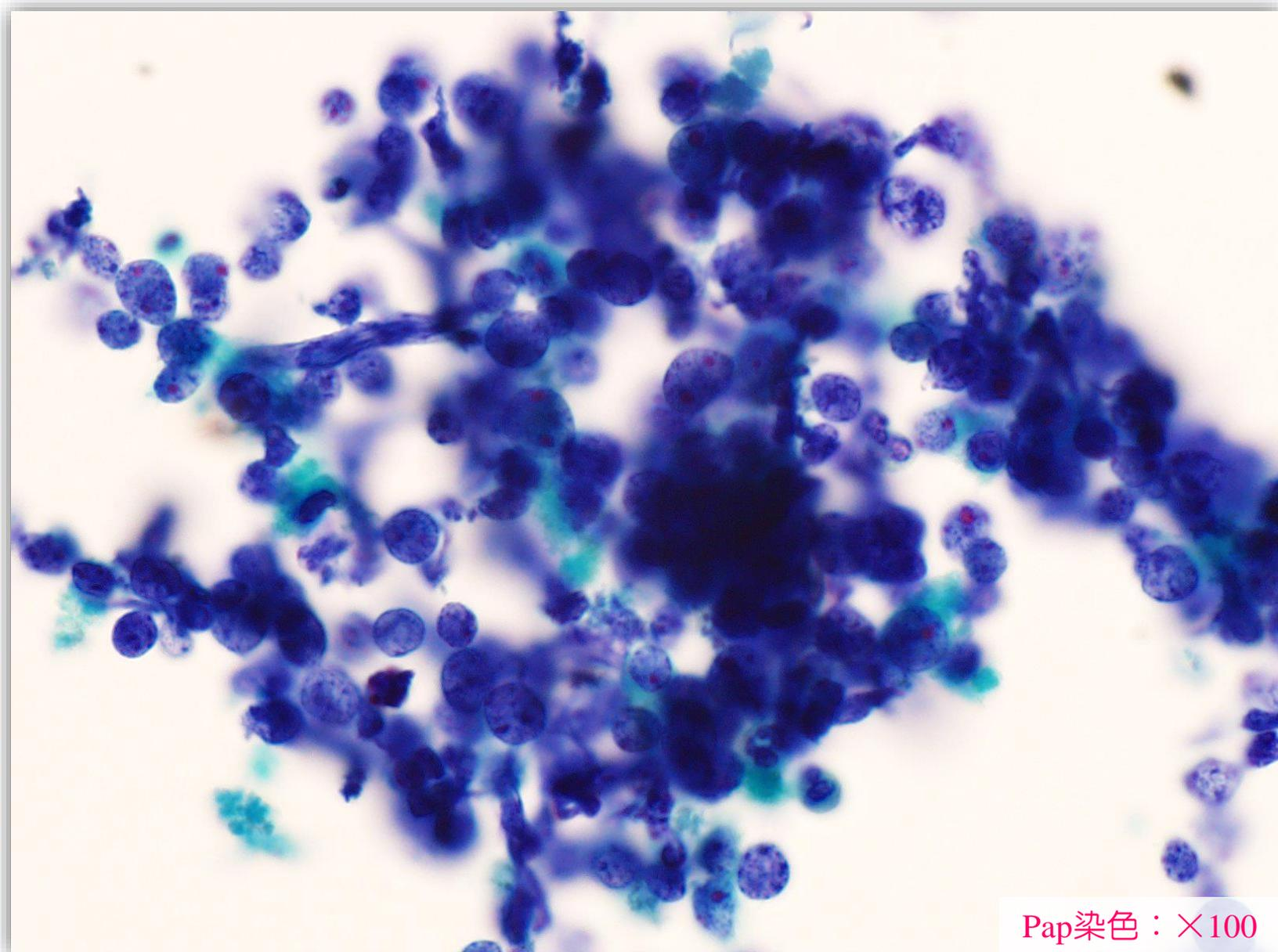

Pap染色：×100

穿刺吸引細胞診 LBC標本