

甲 状 腺

野口病院 病理診断科
丸田淳子



患 者：80代・女性

材 料：甲状腺穿刺吸引

主 訴：甲状腺腫瘤

現病歴：1ヶ月前、上腹部痛で前医受診、
CT撮影にて甲状腺腫瘍を指摘
され精査目的にて当院紹介。

選択肢

1. 未分化癌
2. 濾胞性腫瘍
3. 階様癌
4. 転移性腫瘍
5. 甲状腺内副甲状腺癌

Papanicolaou染色 $\times 10$

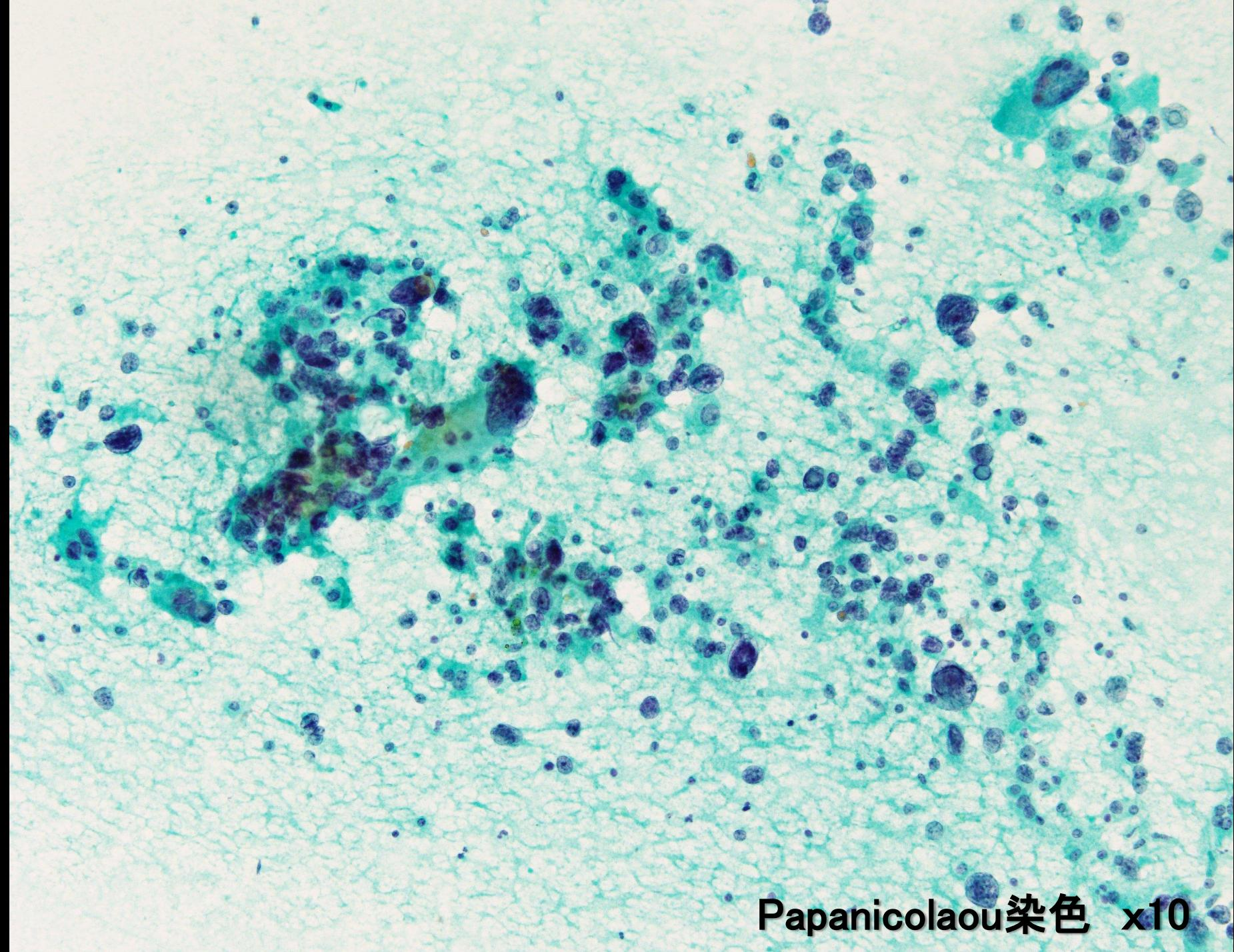

Papanicolaou染色 x40



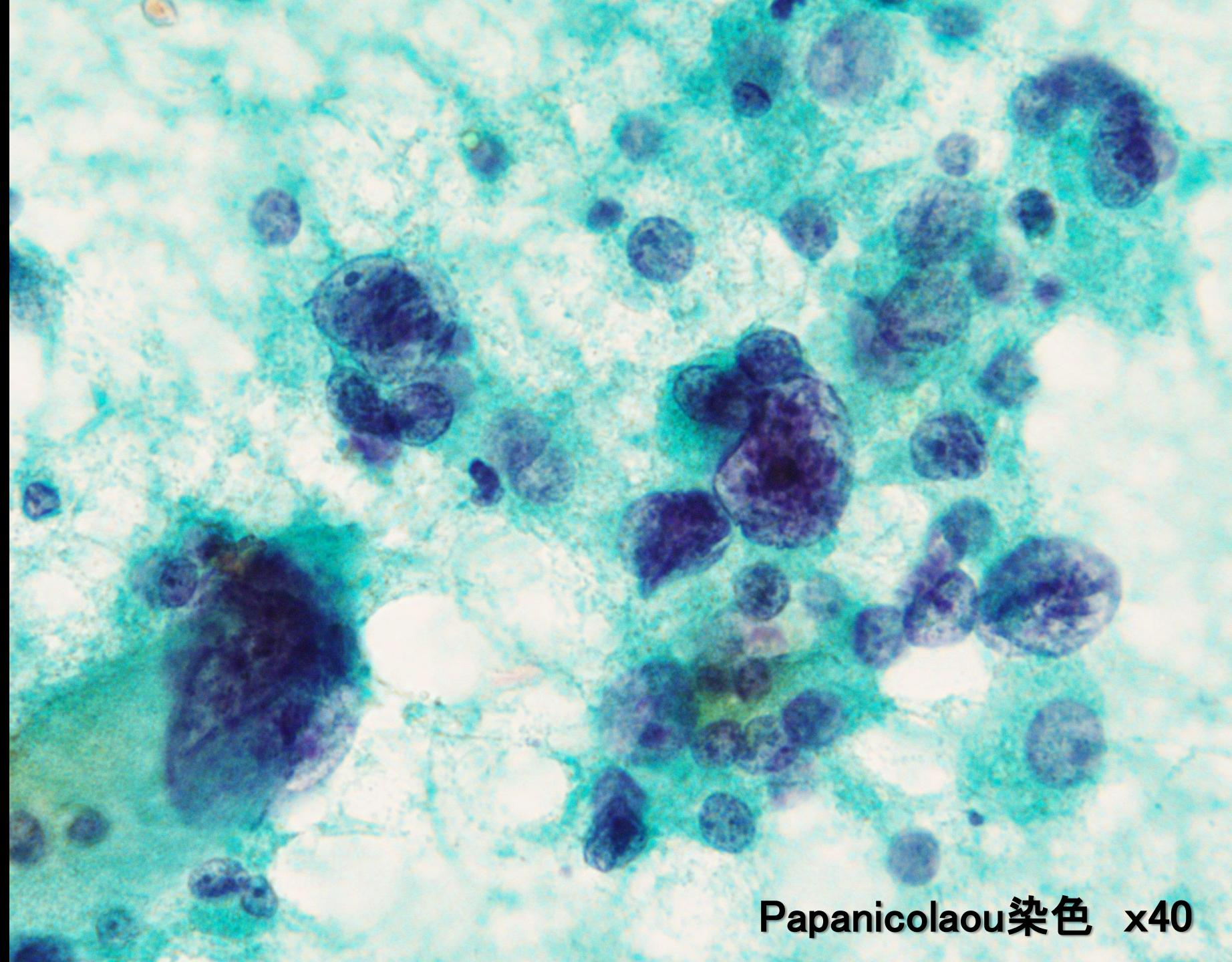

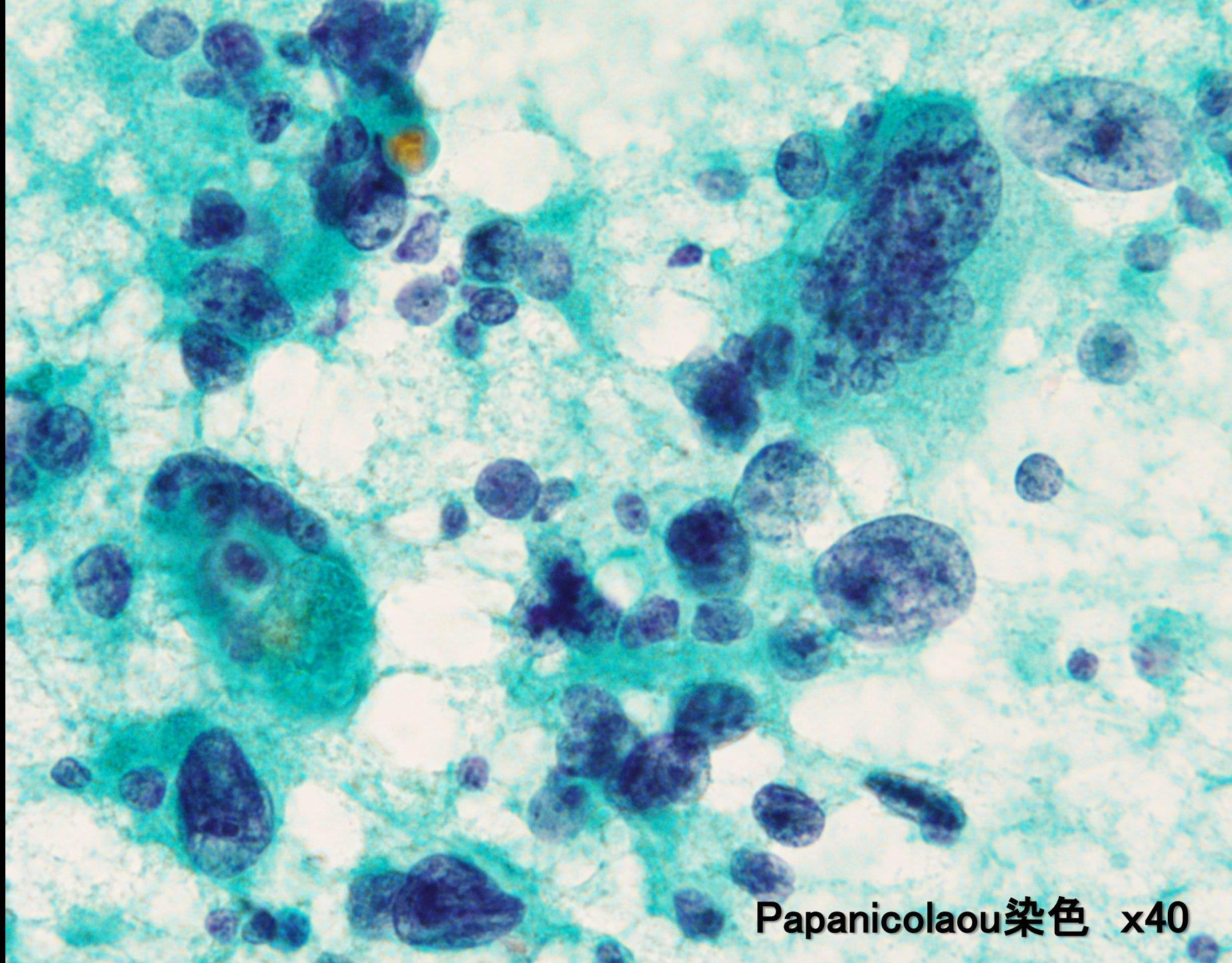

Papanicolaou染色 x40



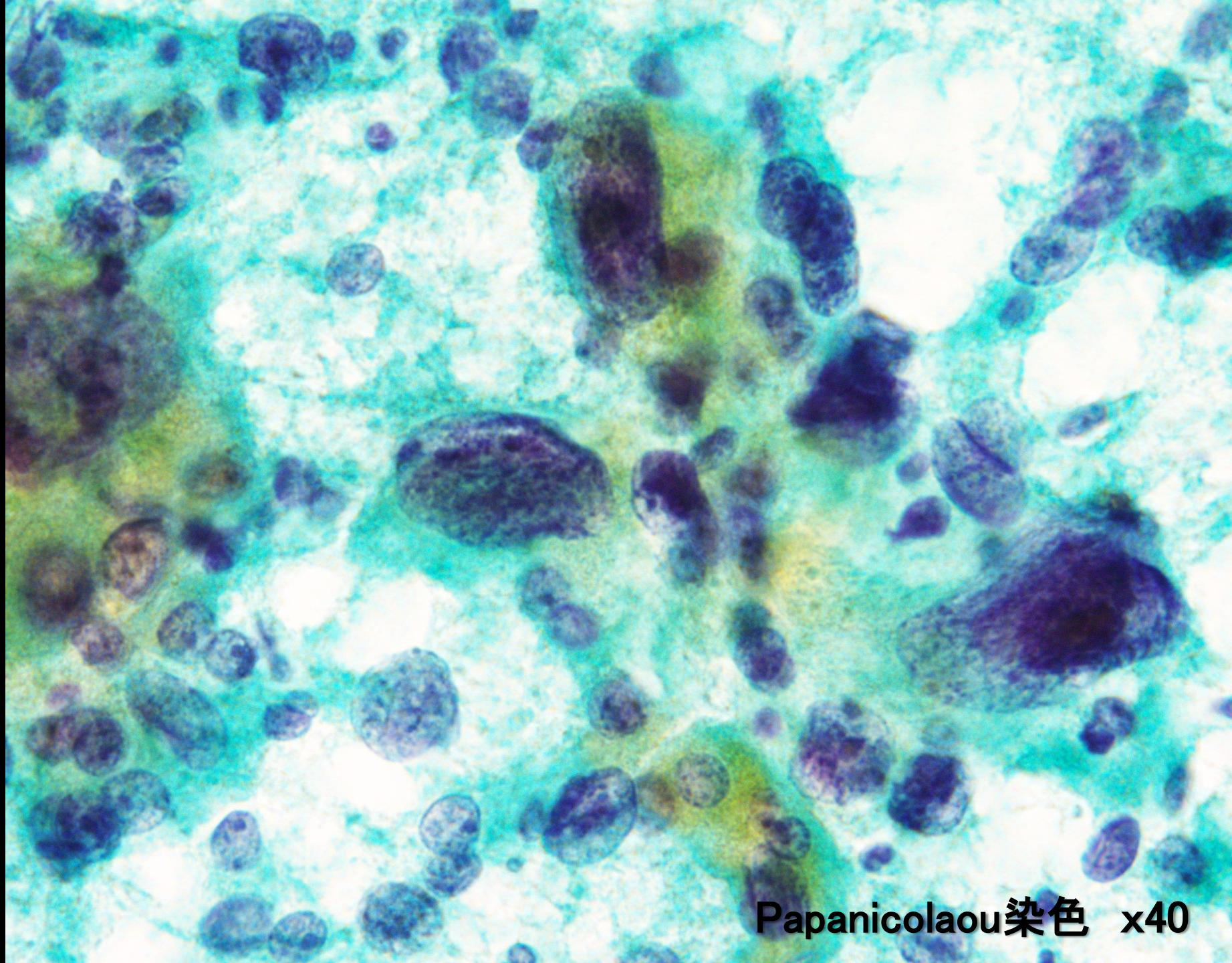

Papanicolaou染色 x40

Papanicolaou染色 x10





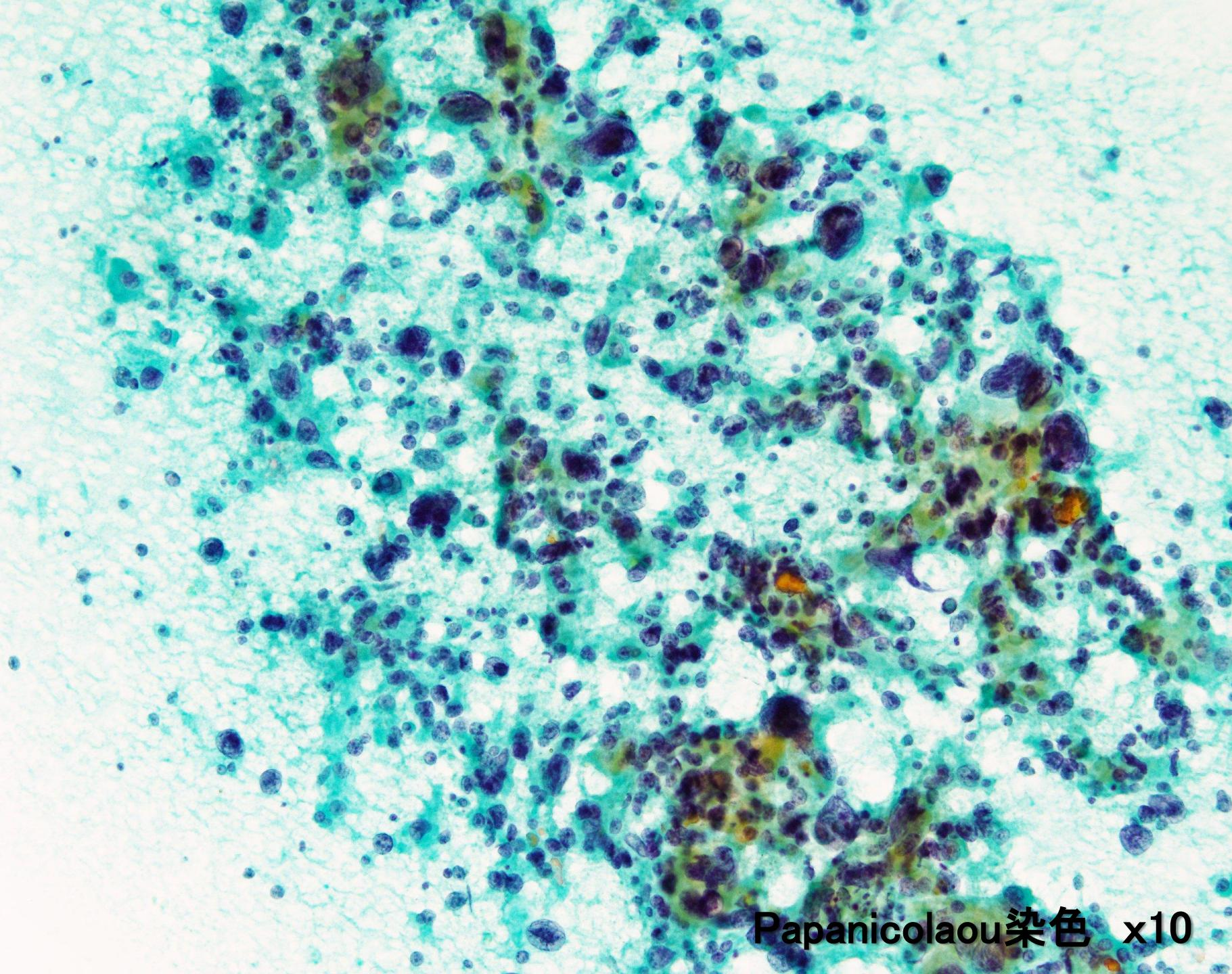

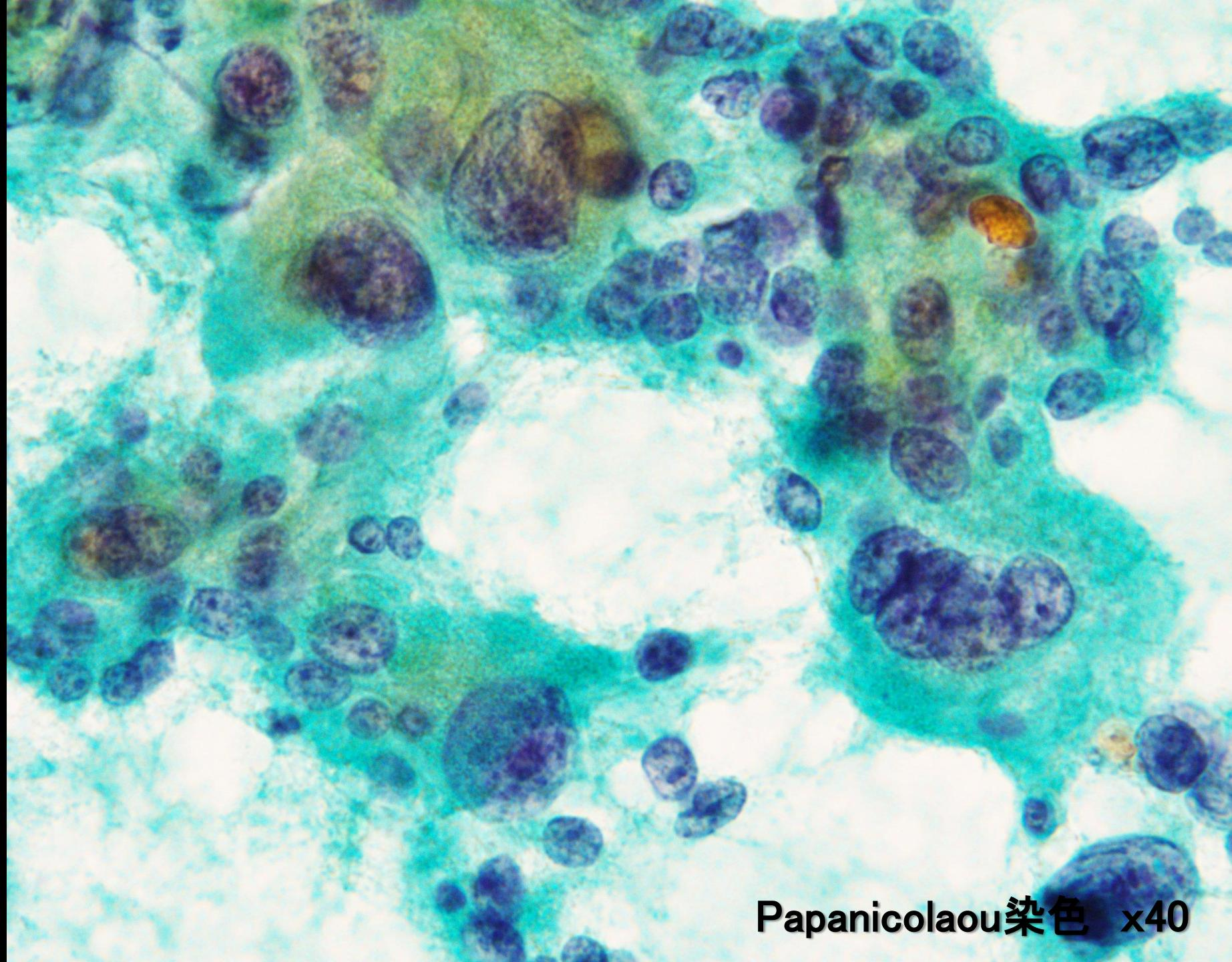

Papanicolaou染色 $\times 40$

Papanicolaou染色 x40



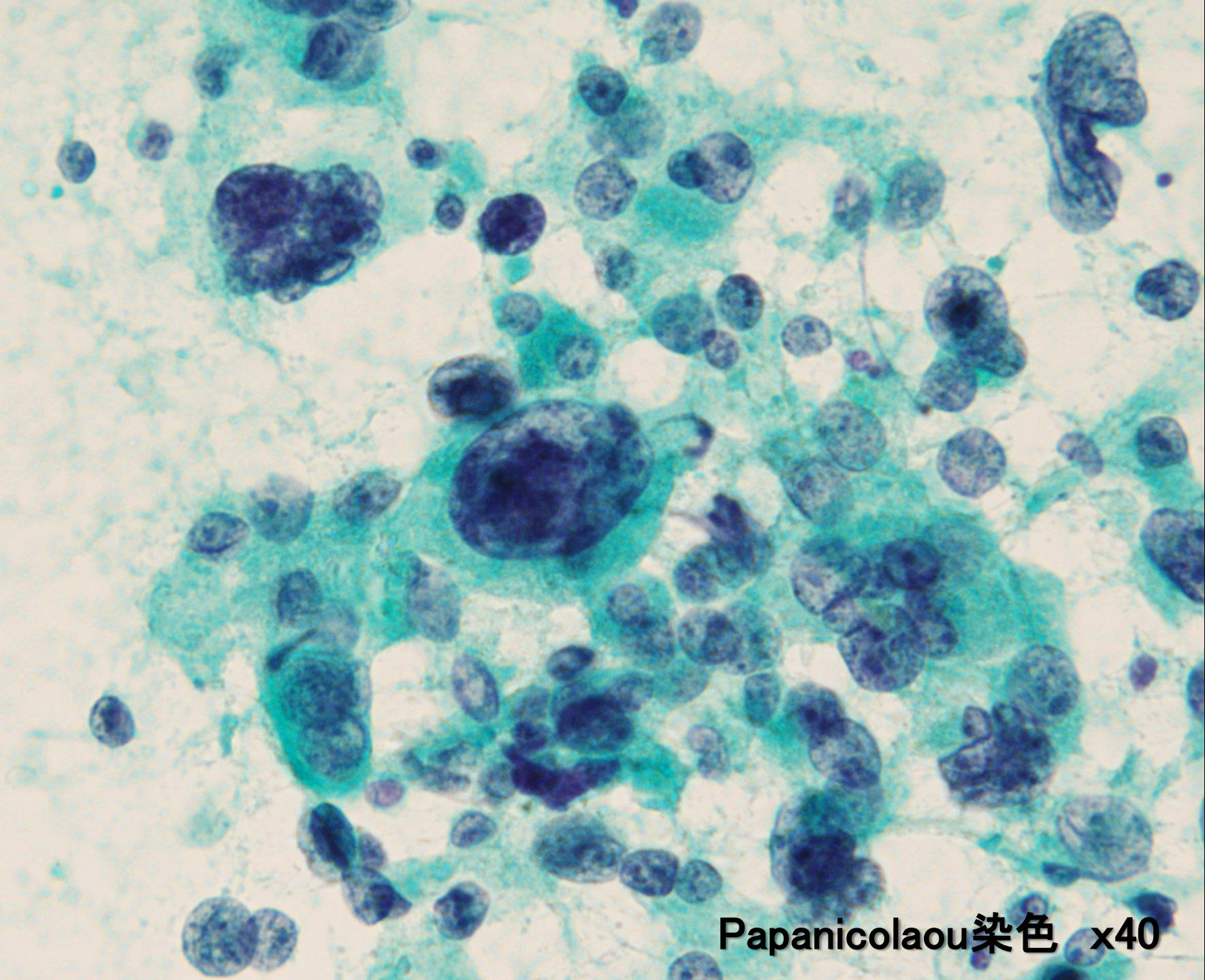

Papanicolaou染色 x40

