症例：30代，女性

検査材料：頸部細胞診（SurePath）

病歴：1か月前から続く過長月経のため当院を紹介受診し，頸部細胞診が行われた。

- (1) 通常型内頸部腺癌
- (2) トリコモナス感染症
- (3) 卵管化生
- (4) ヘルペス感染症
- (5) 子宮内膜症

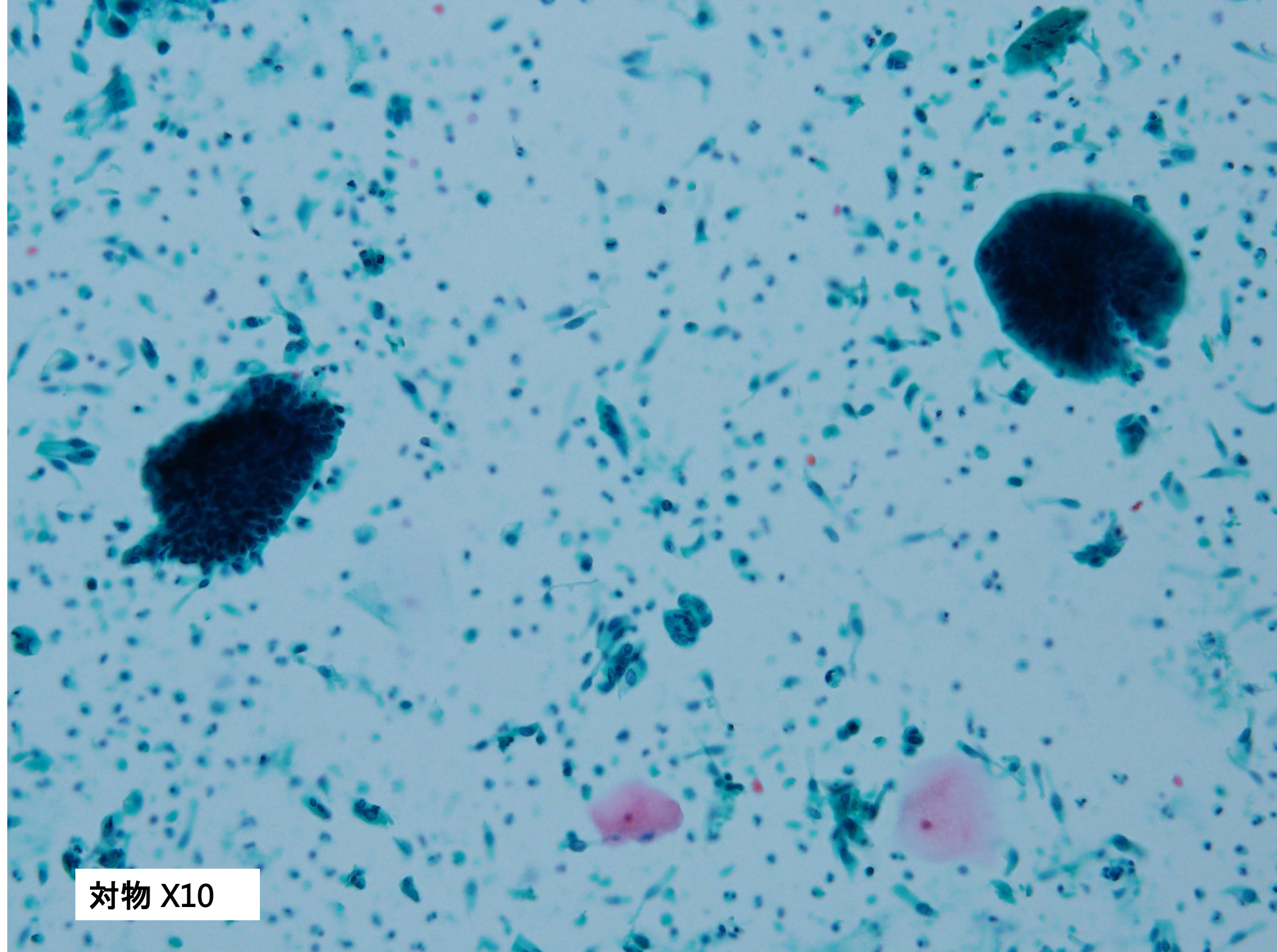

対物 X10



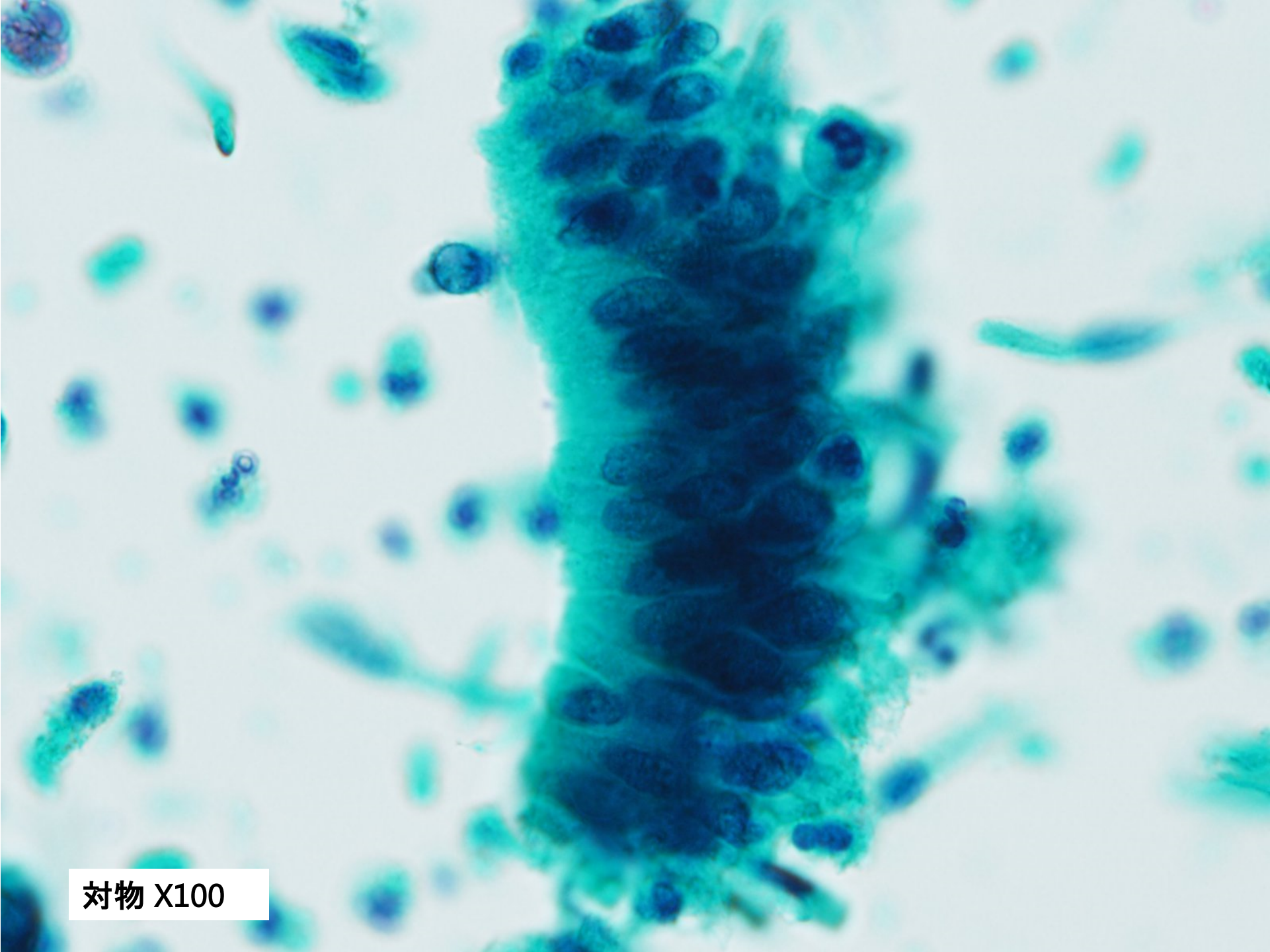

対物 X100

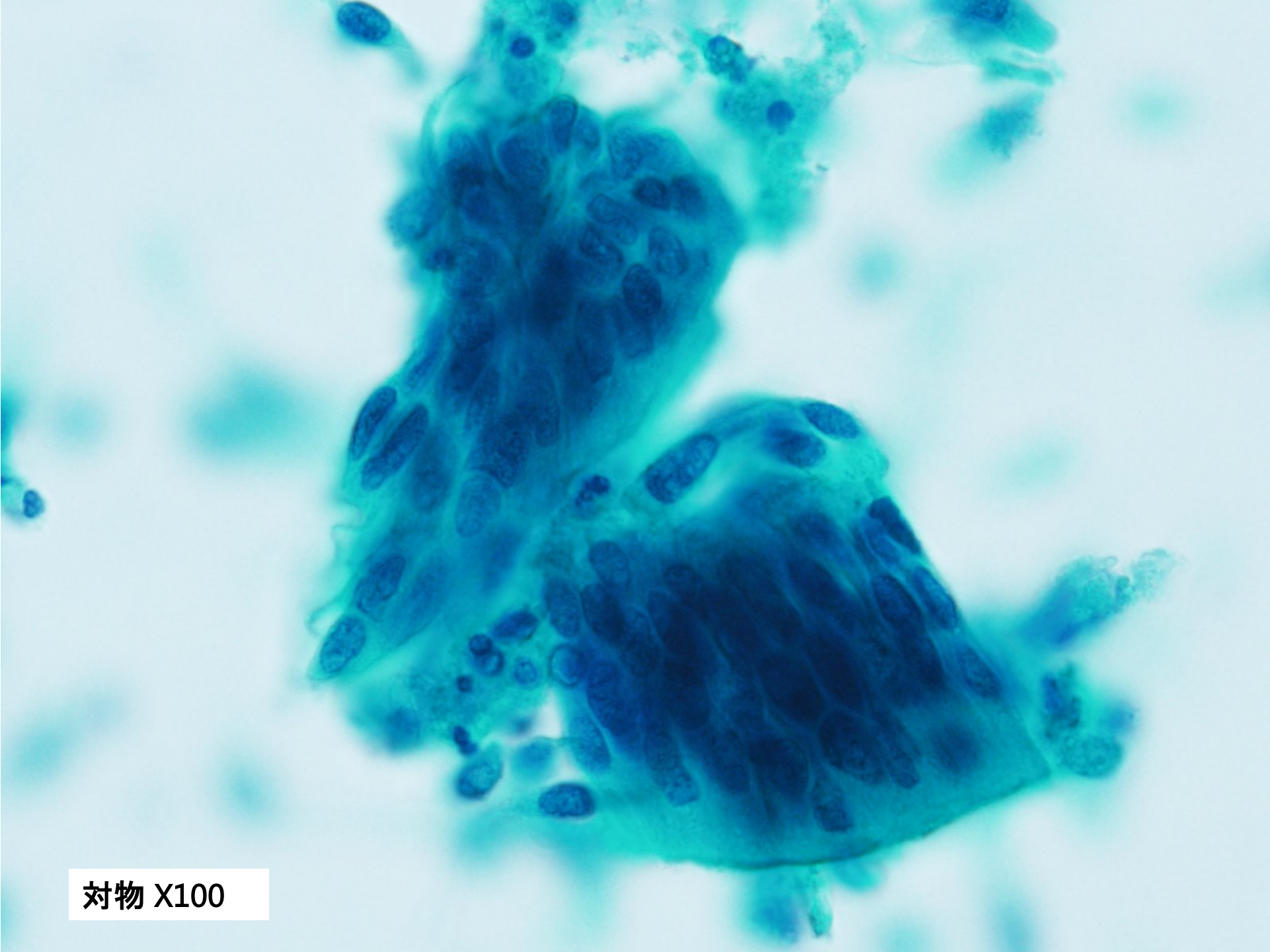

対物 X100





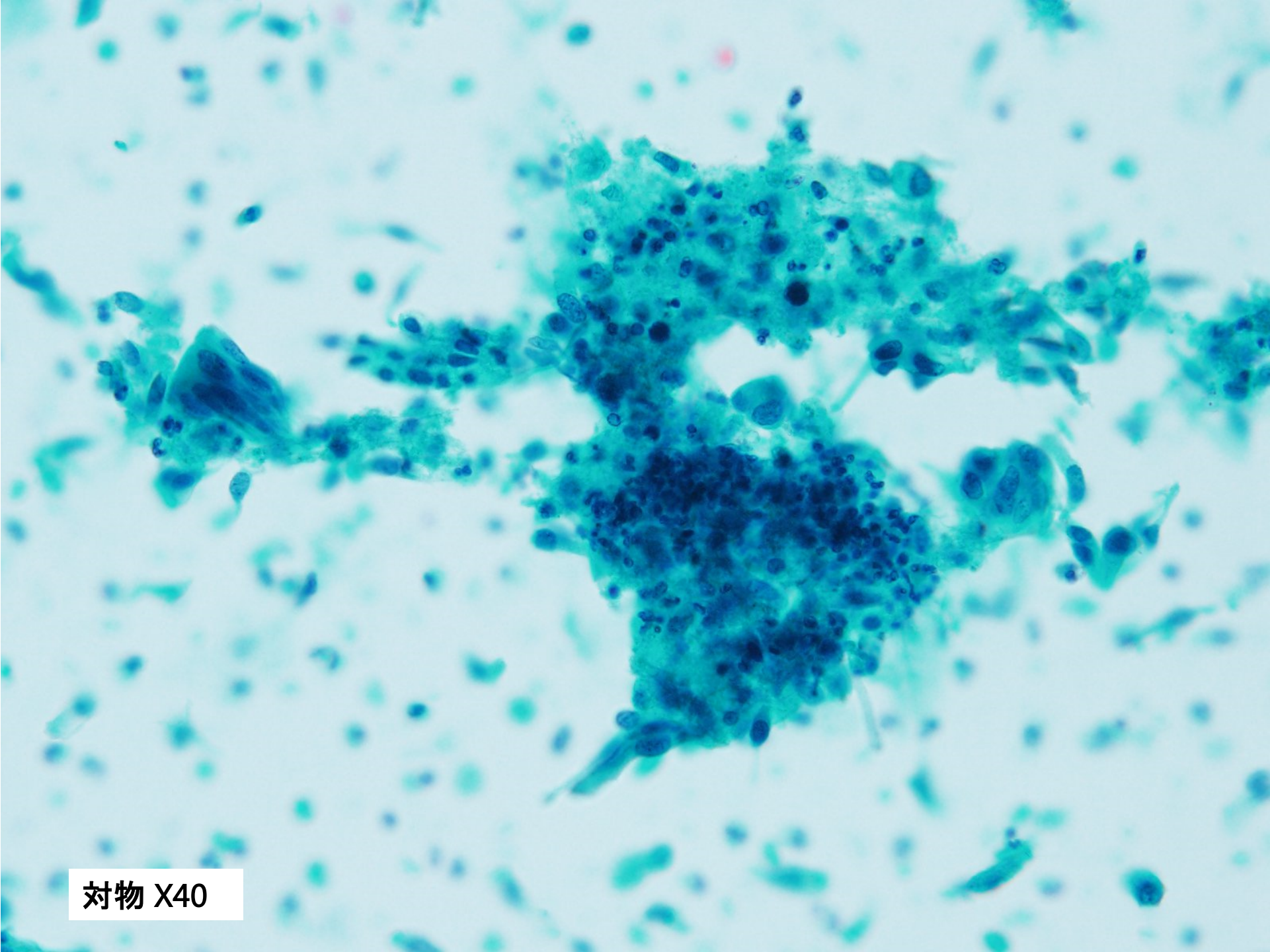

対物 X40



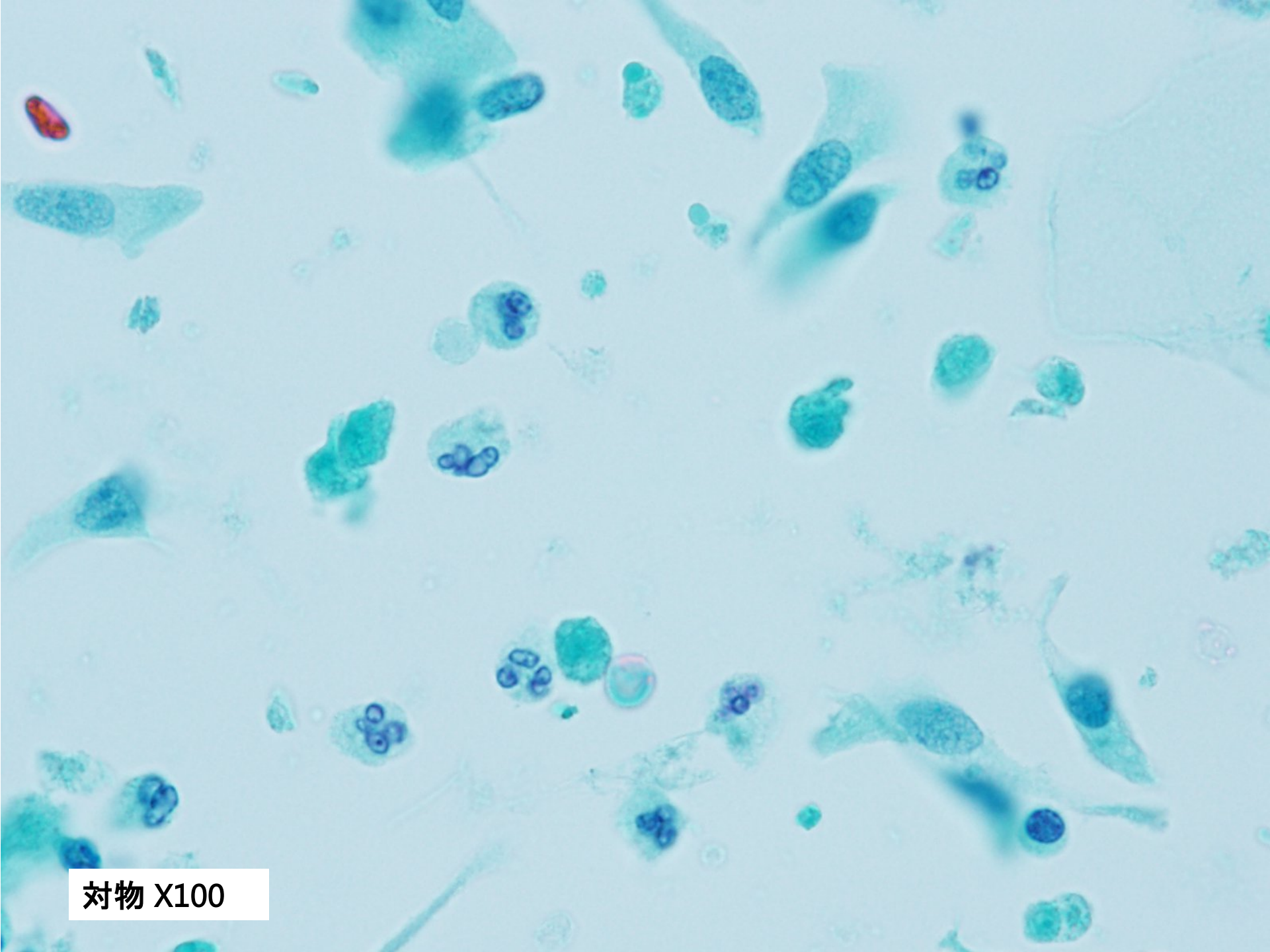

対物 X100