症例 1

症 例:60代、女性

検査材料:気管支擦過

病 歴:4か月前, CT検査にて左肺上葉に結節を指摘された.非定型抗酸菌症(NTM)疑いとして画像による経過観察が行われていたが,最近増大傾向にあり,NTMの他,結核菌・真菌症感染や肺癌も疑われた.そのため,同結節から擦過細胞診が行われた.



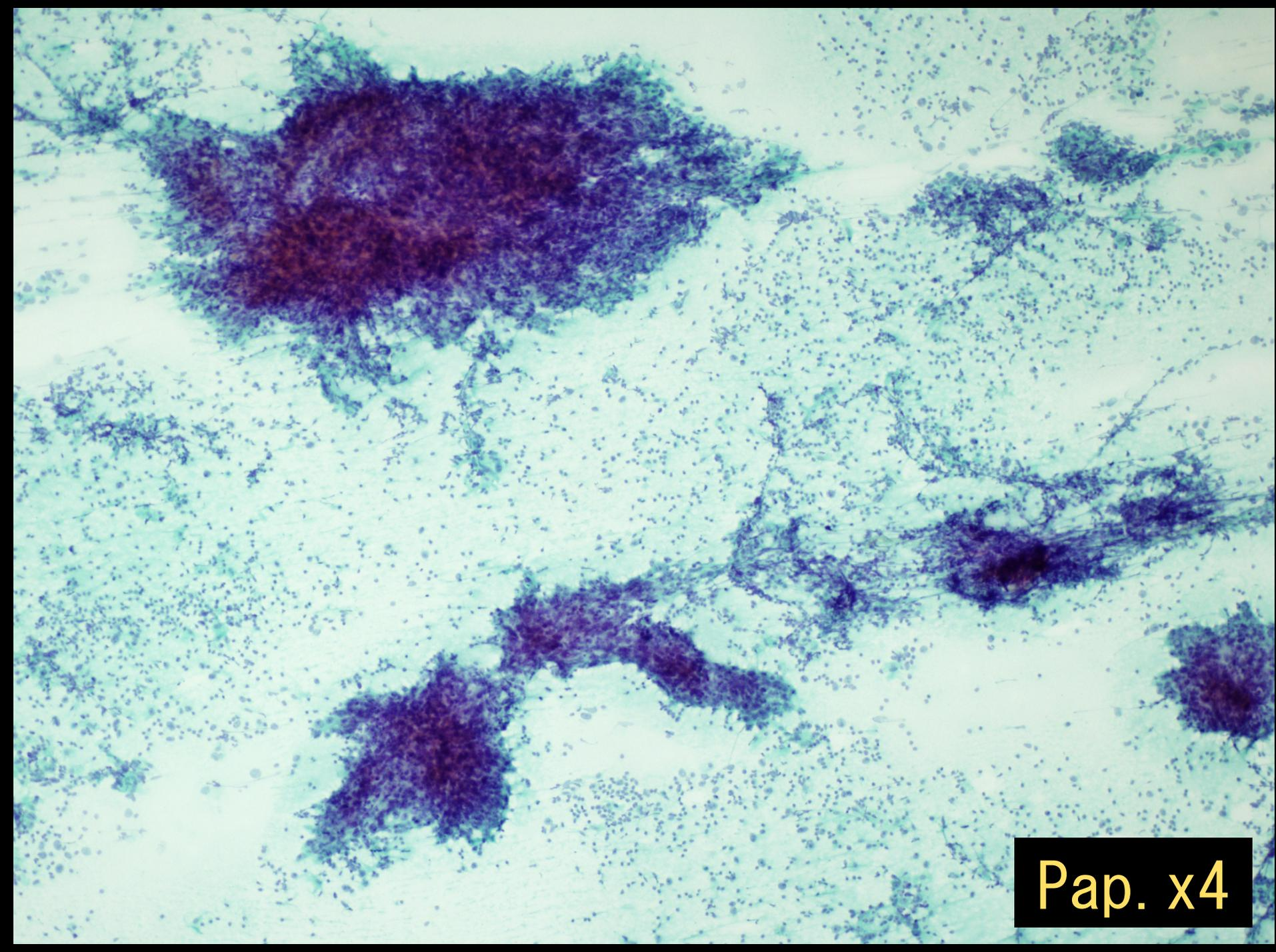

Pap. x4



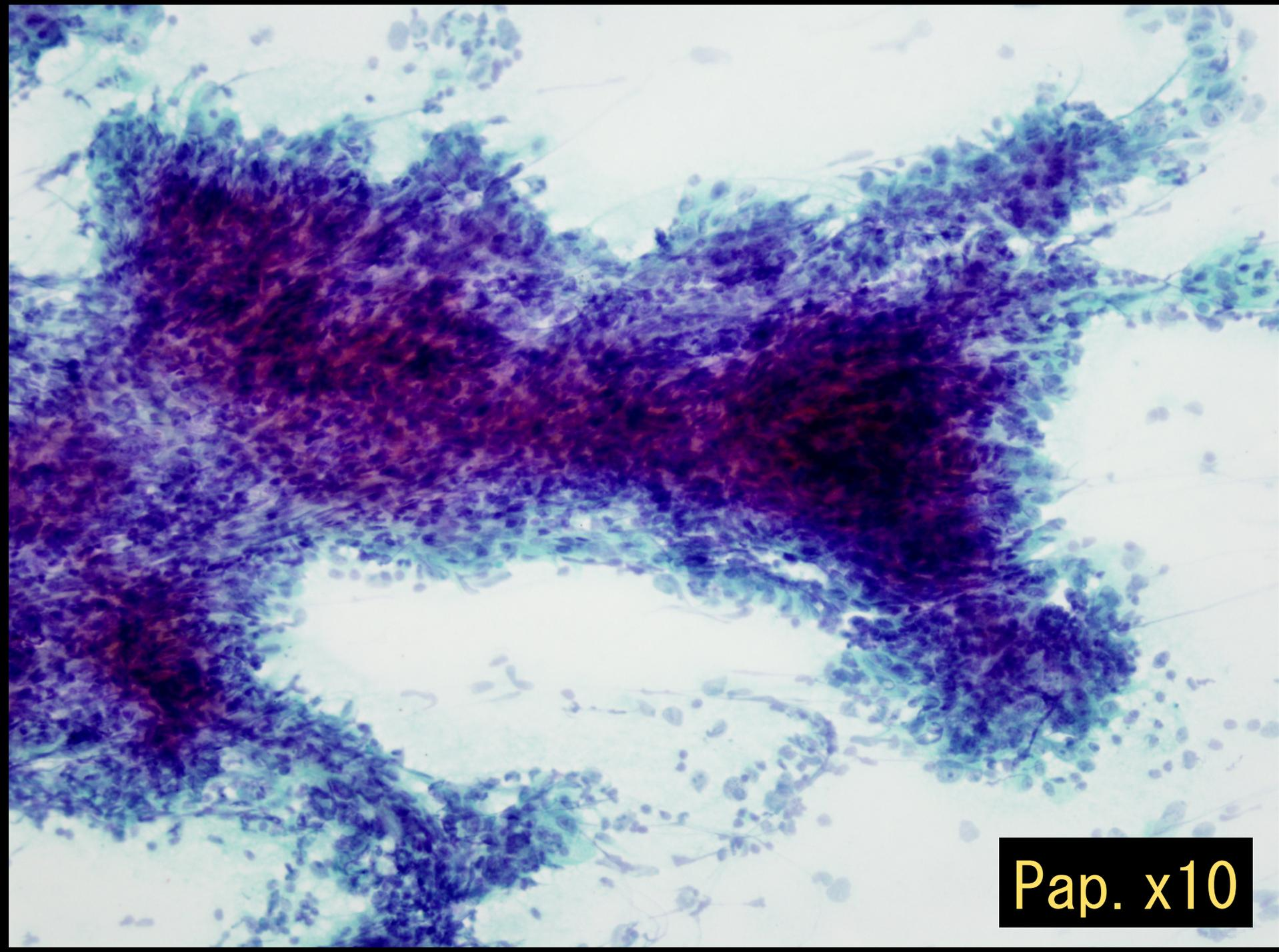

Pap. x10



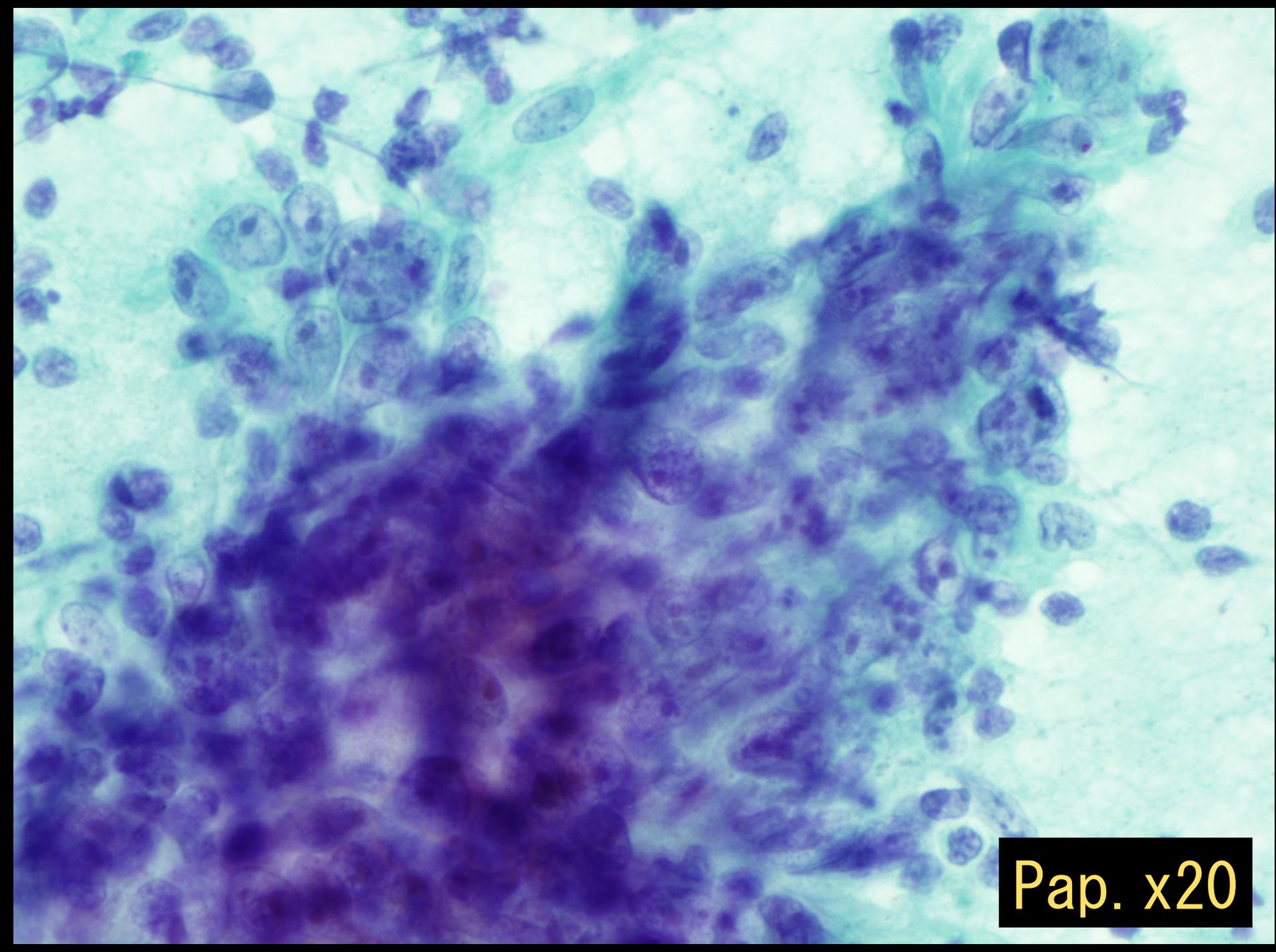

Pap. x20



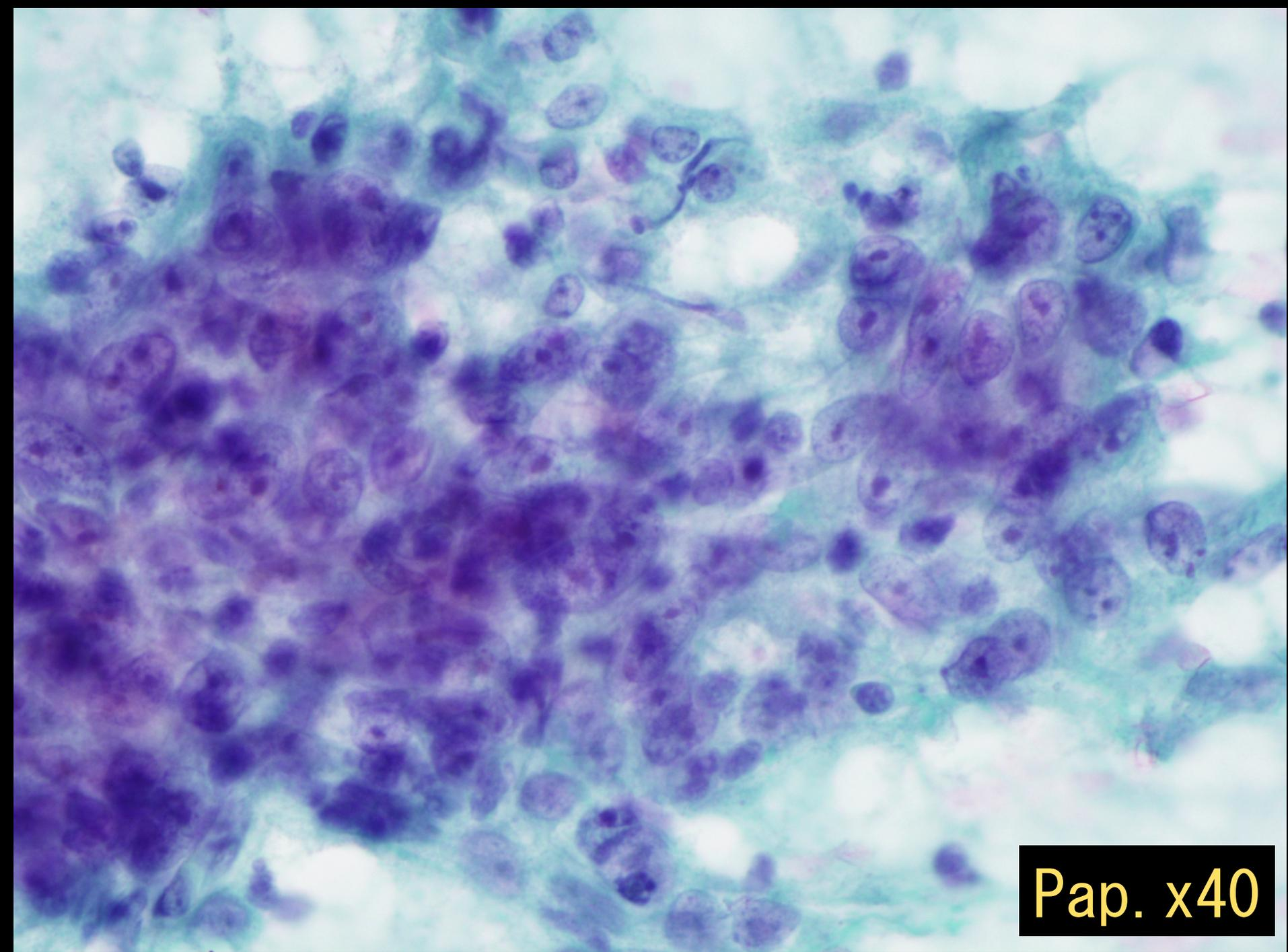

Pap. x40



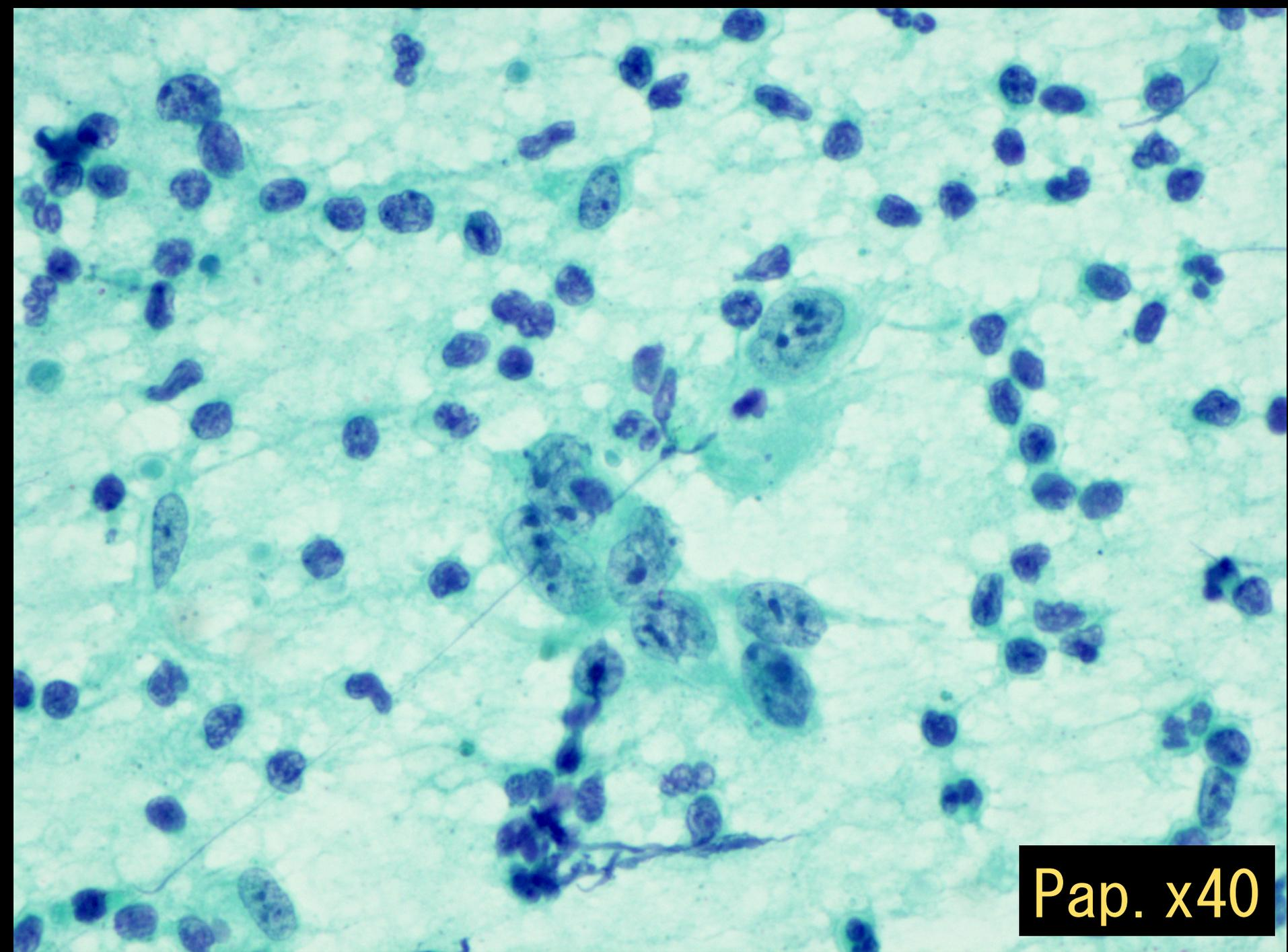

Pap. x40

選択肢

1. 低分化腺癌
2. 低分化扁平上皮癌
3. リンパ上皮腫様癌
4. 未分化癌
5. 癌肉腫