症例3

症例：40代 女性

検査材料：乳腺穿刺吸引

病歴：超音波検査にて右乳房AC領域に9mm
大の腫瘍が認められたため、右乳房腫瘍
の摘出術が行われた。その摘出材料より
穿刺吸引細胞診を行った。



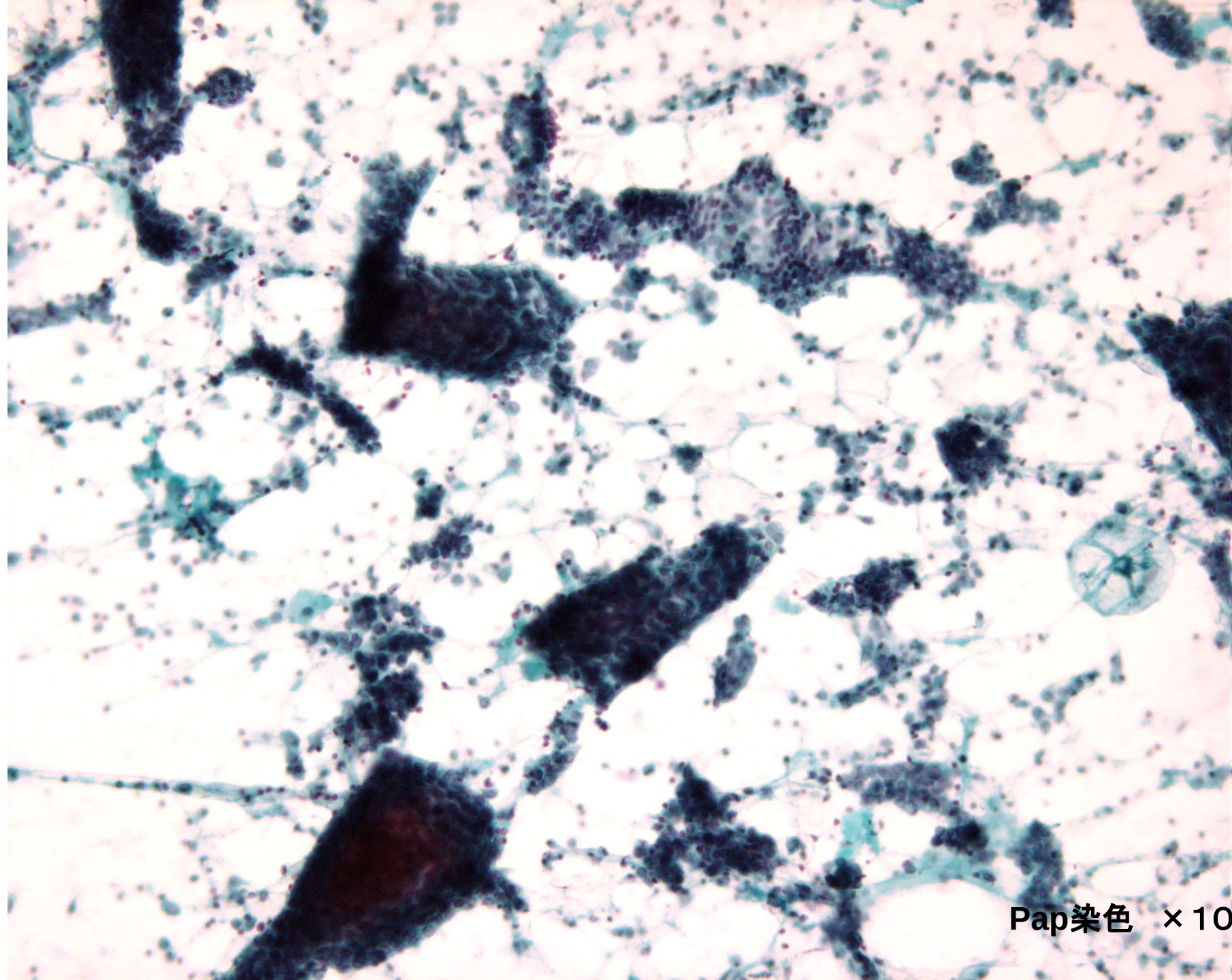

Pap染色 × 10



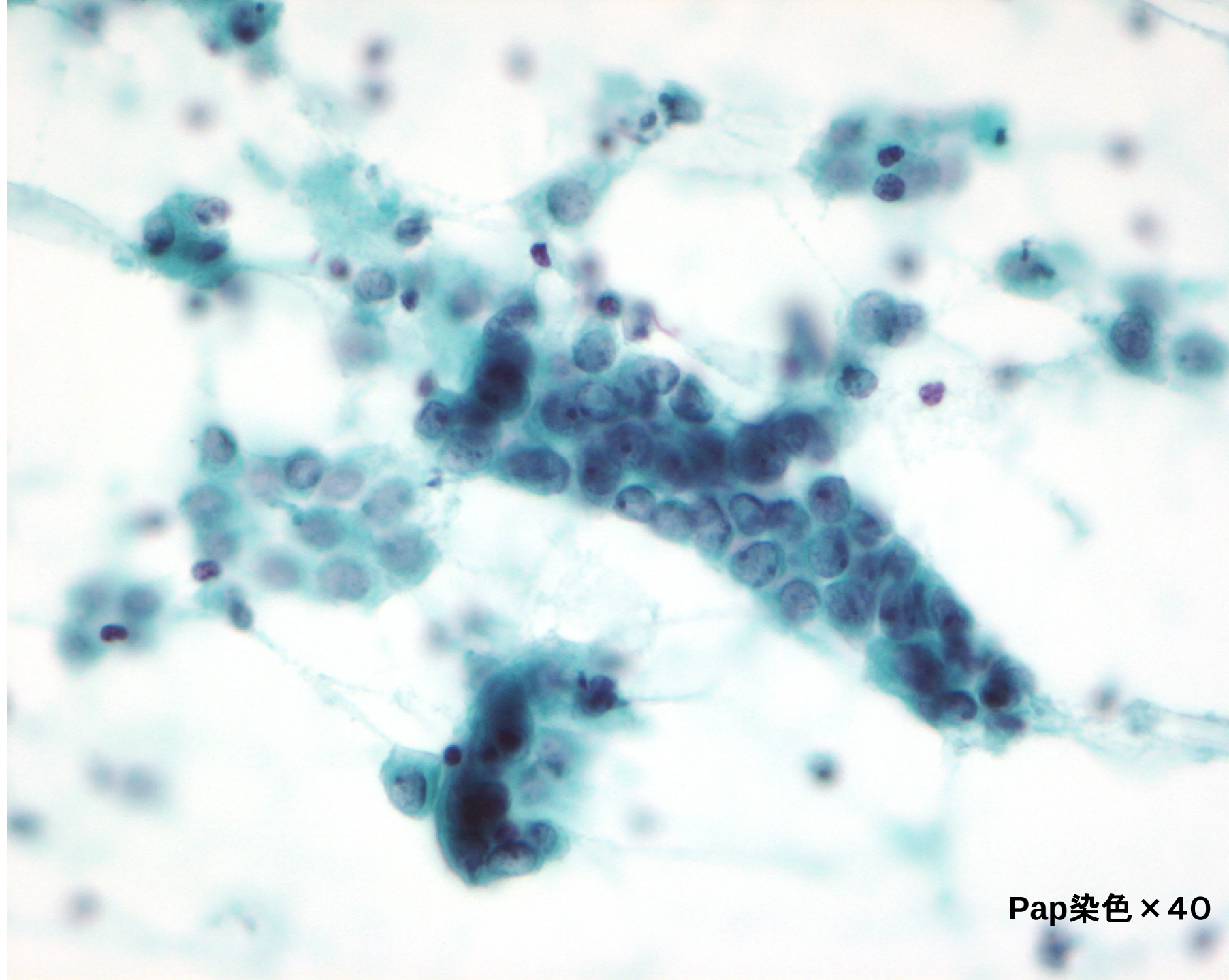

Pap染色 × 40



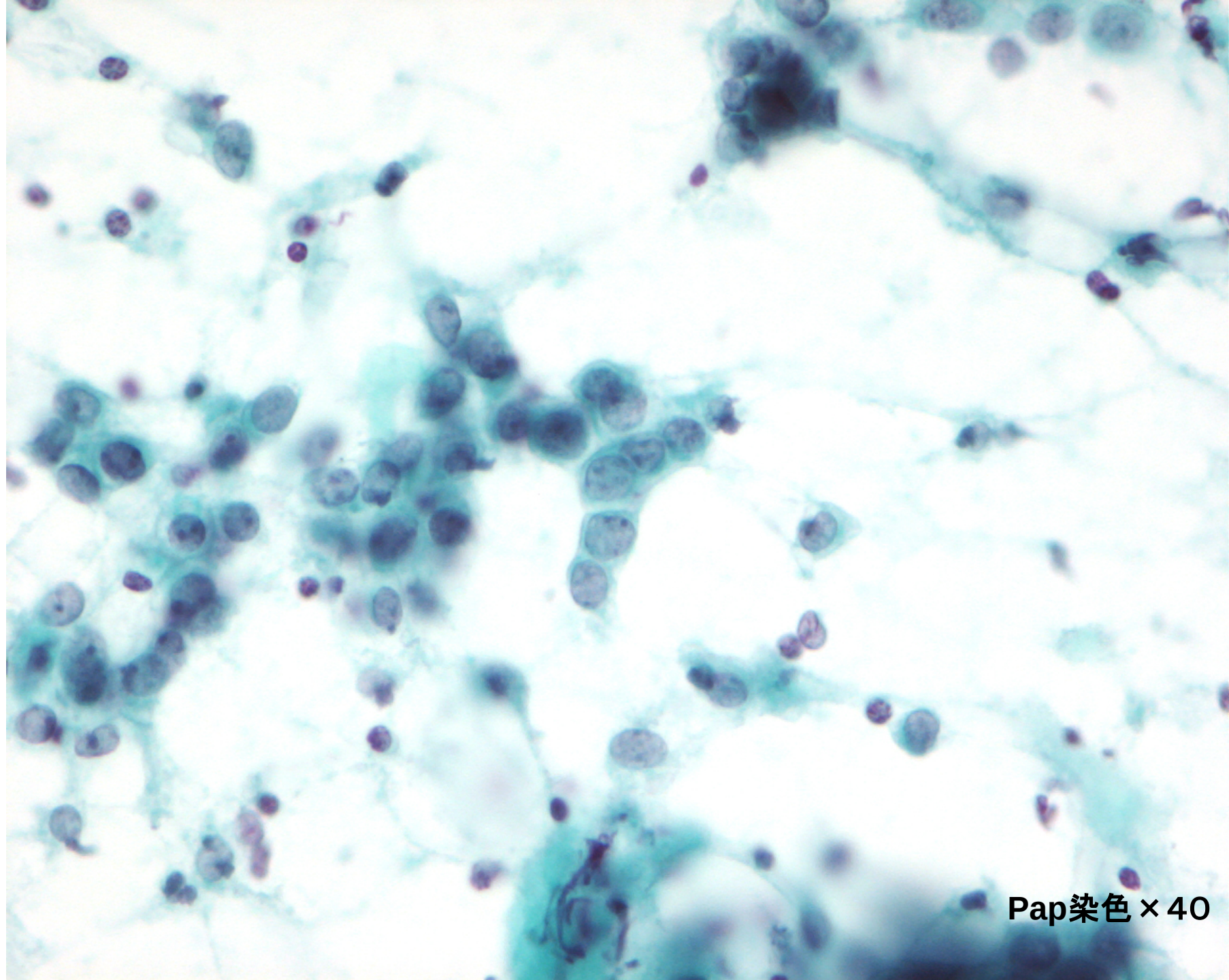

Pap染色 × 40

症例3

解答：浸潤性小葉癌