

症例 2

症例：婦人科

症 例：80代，女性

検査材料：子宮頸部

既往歴：20代に肺結核，HBVキャリア

病 歴：不正性器出血あり前医を受診した。CT，MRI検査で，膣部・子宮頸部から体部へおよぶ多結節性病変がみられ、当院産婦人科を紹介受診した。内膜・子宮頸管・子宮腔部擦過細胞診が施行された。PET-CTでは，腹部大動脈周囲リンパ節、肝門部リンパ節、縦隔リンパ節の転移が疑われたが，他に病変は指摘されなかった。



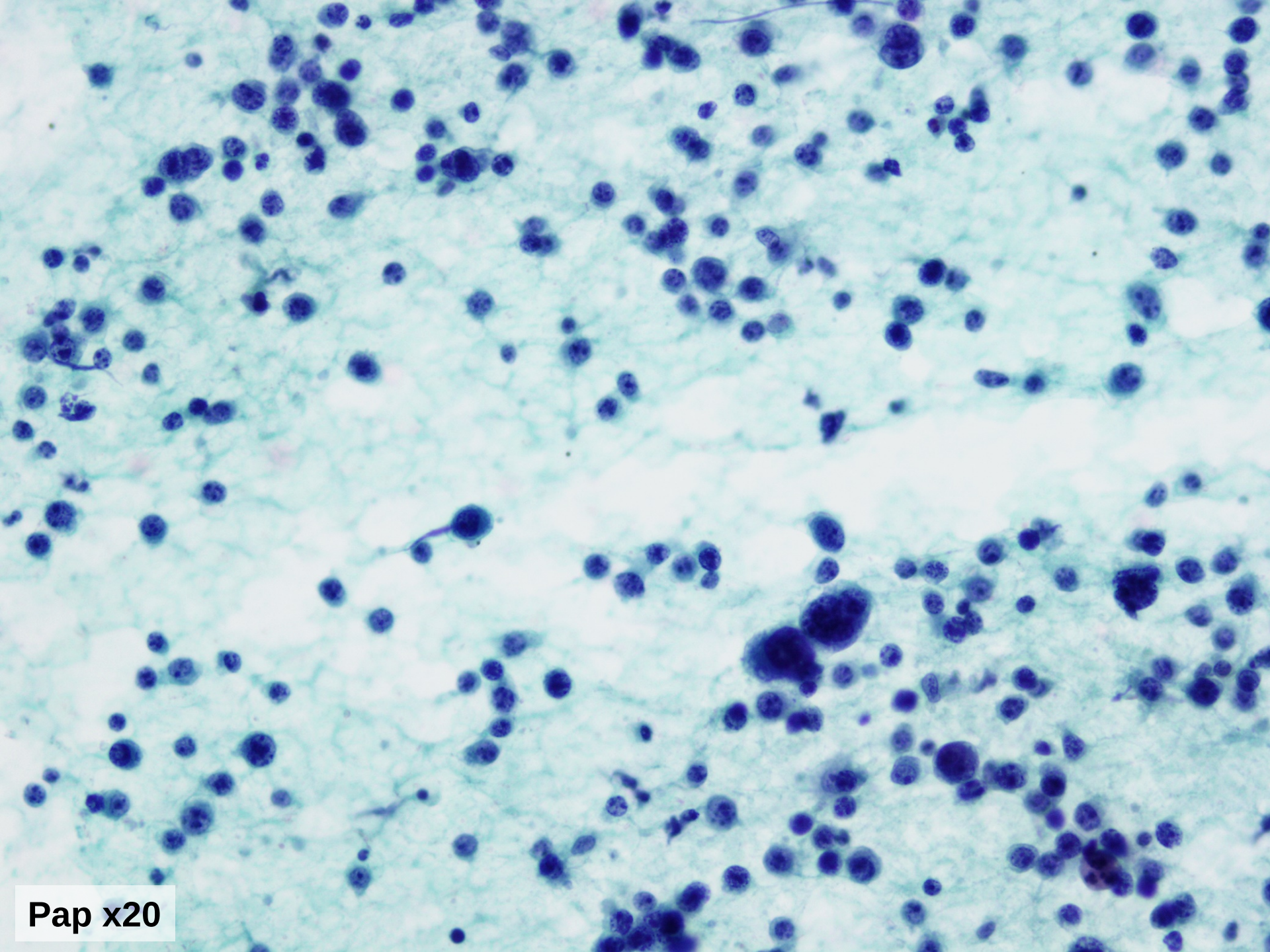

Pap x20



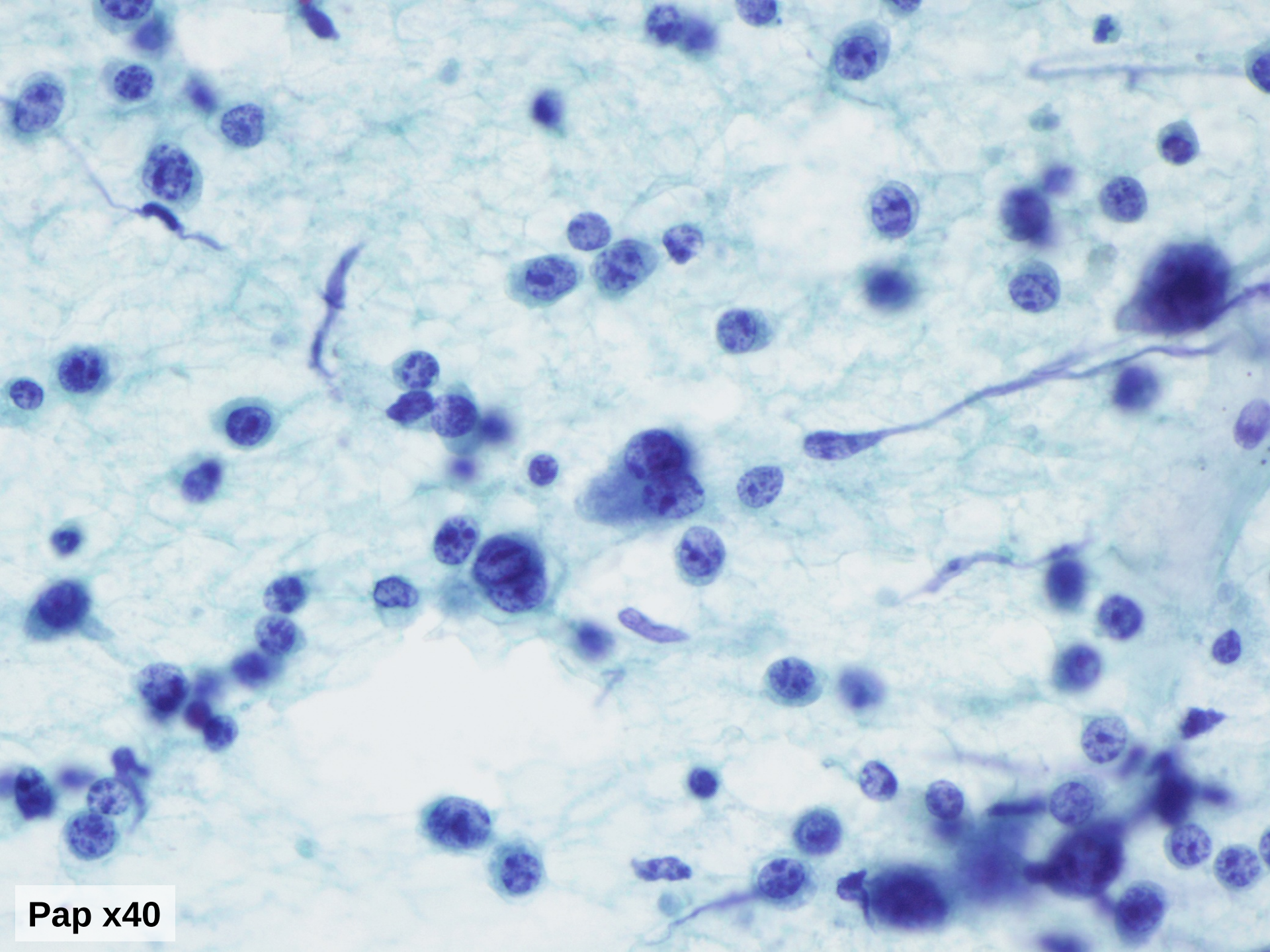

Pap x40



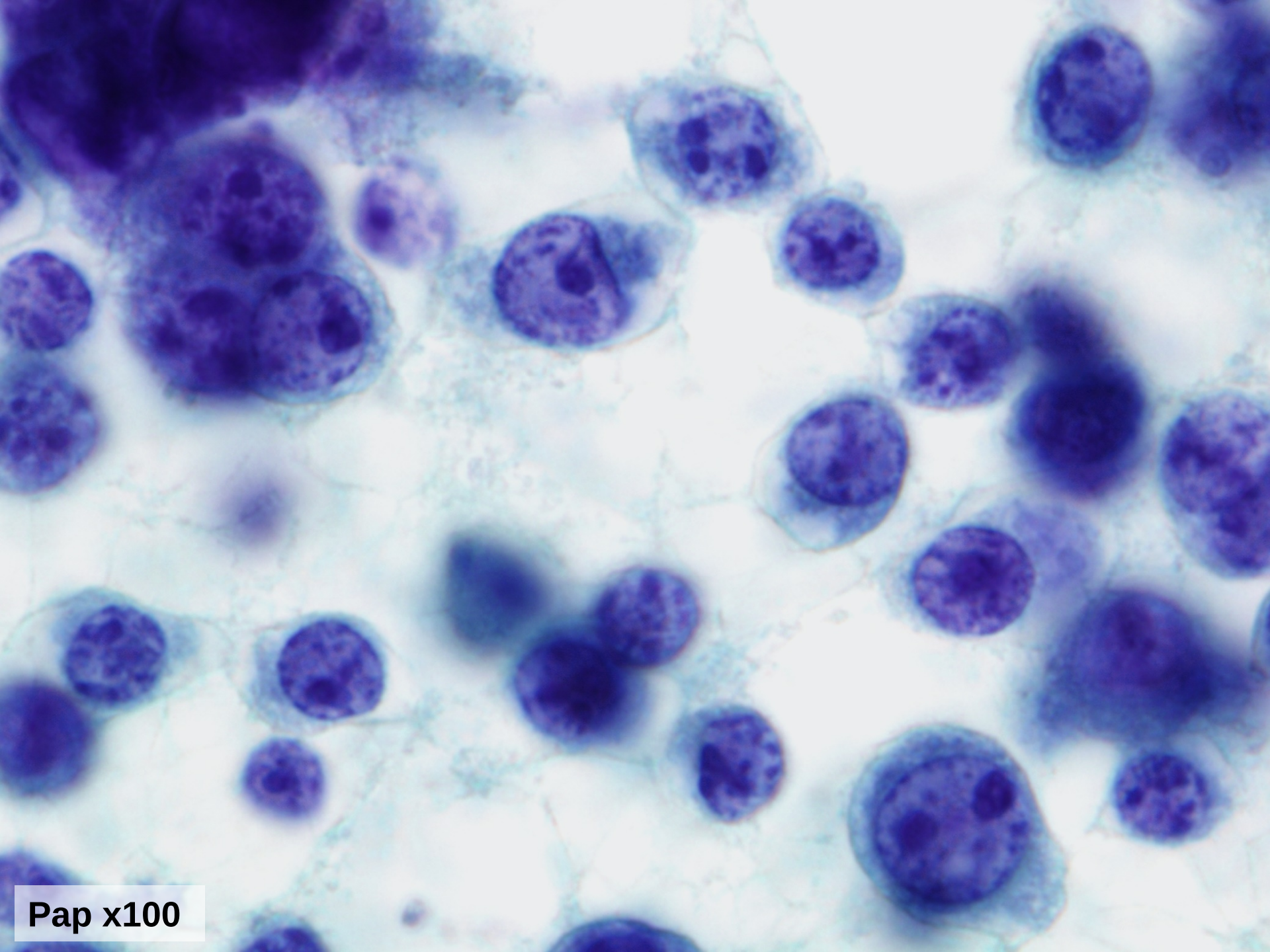

Pap x100



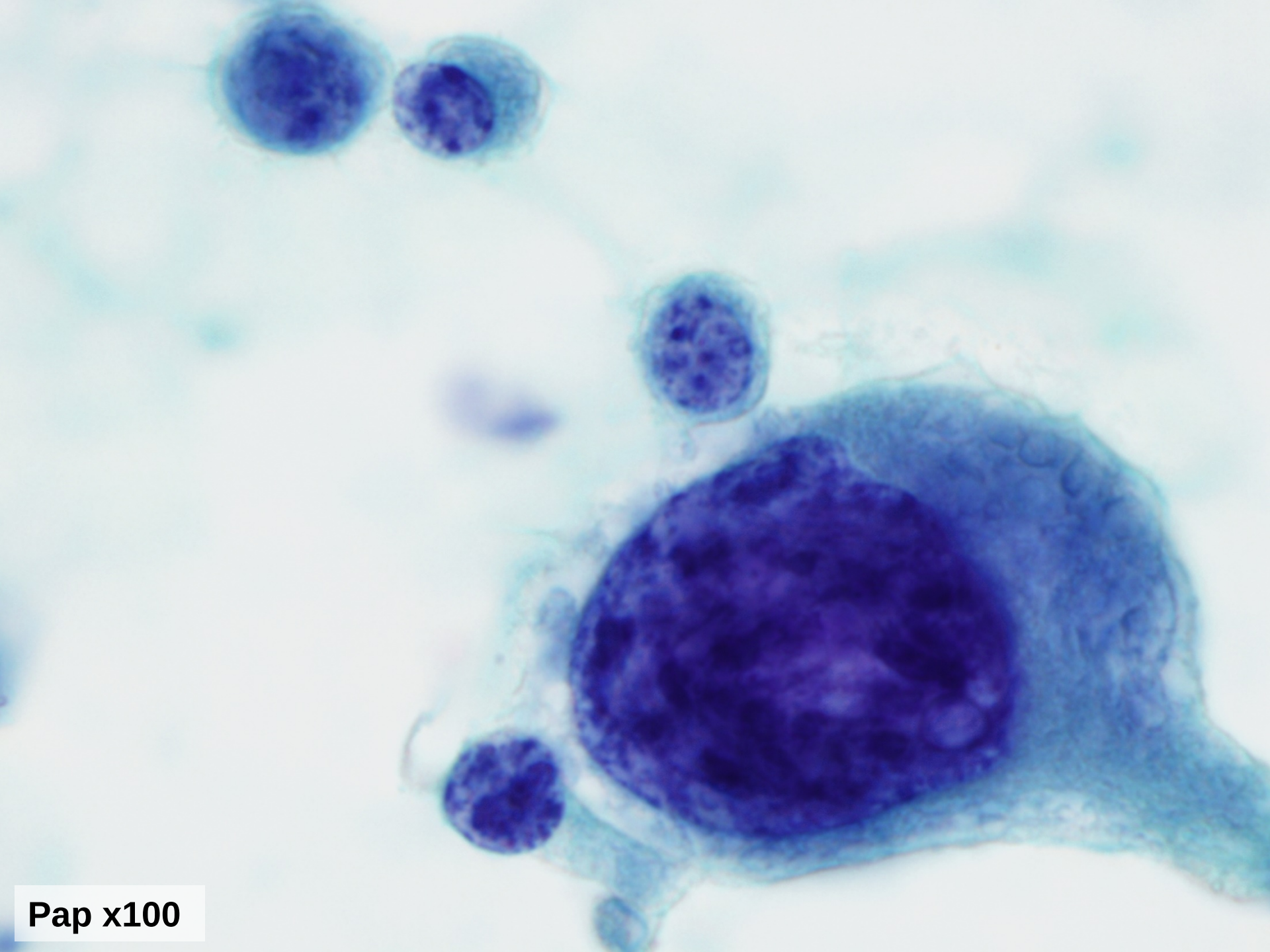

Pap x100

選択肢

- ① 低分化扁平上皮癌
- ② 低分化腺癌
- ③ 横紋筋肉腫
- ④ 形質細胞腫
- ⑤ 悪性リンパ腫

選択肢

- ① 低分化扁平上皮癌
- ② 低分化腺癌
- ③ 横紋筋肉腫
- ④ 形質細胞腫
- ⑤ 悪性リンパ腫