

症例: 50代, 女性

検査材料: 外耳道, 捺印細胞診

病歴: 約1年前より右耳の閉塞感, 耳漏を自覚しAi医院を受診した。加療されるも改善ないため, 半年後に生検を施行されたが, 外耳道炎の診断であった。

さらに加療されるも改善ないため, B医院を受診し, CT検査にて外耳道に限局する腫瘤を認めた。精査・加療目的に当院を紹介受診した。めまいや耳痛などの自覚症状はない。

既往歴: 特記事項なし











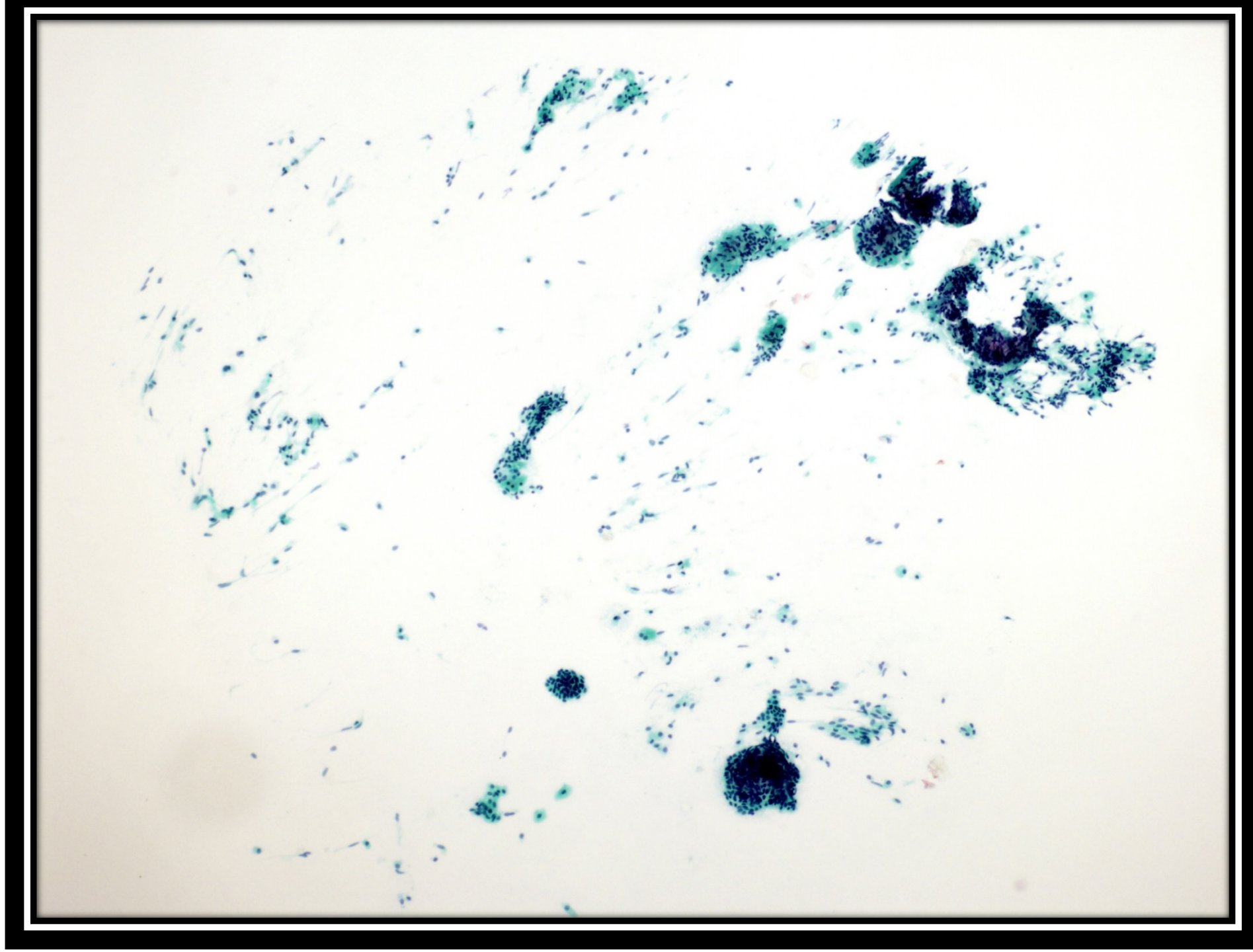

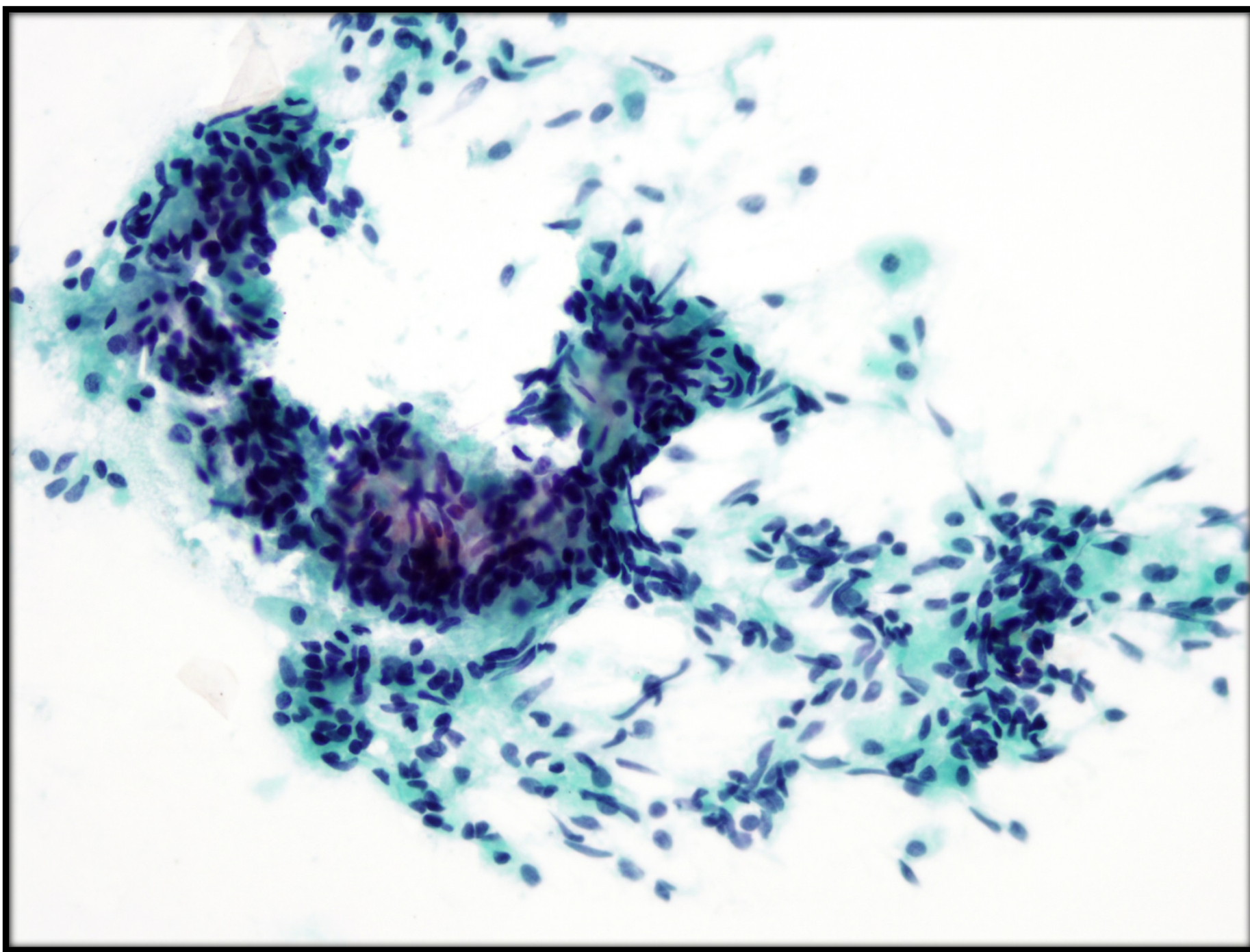

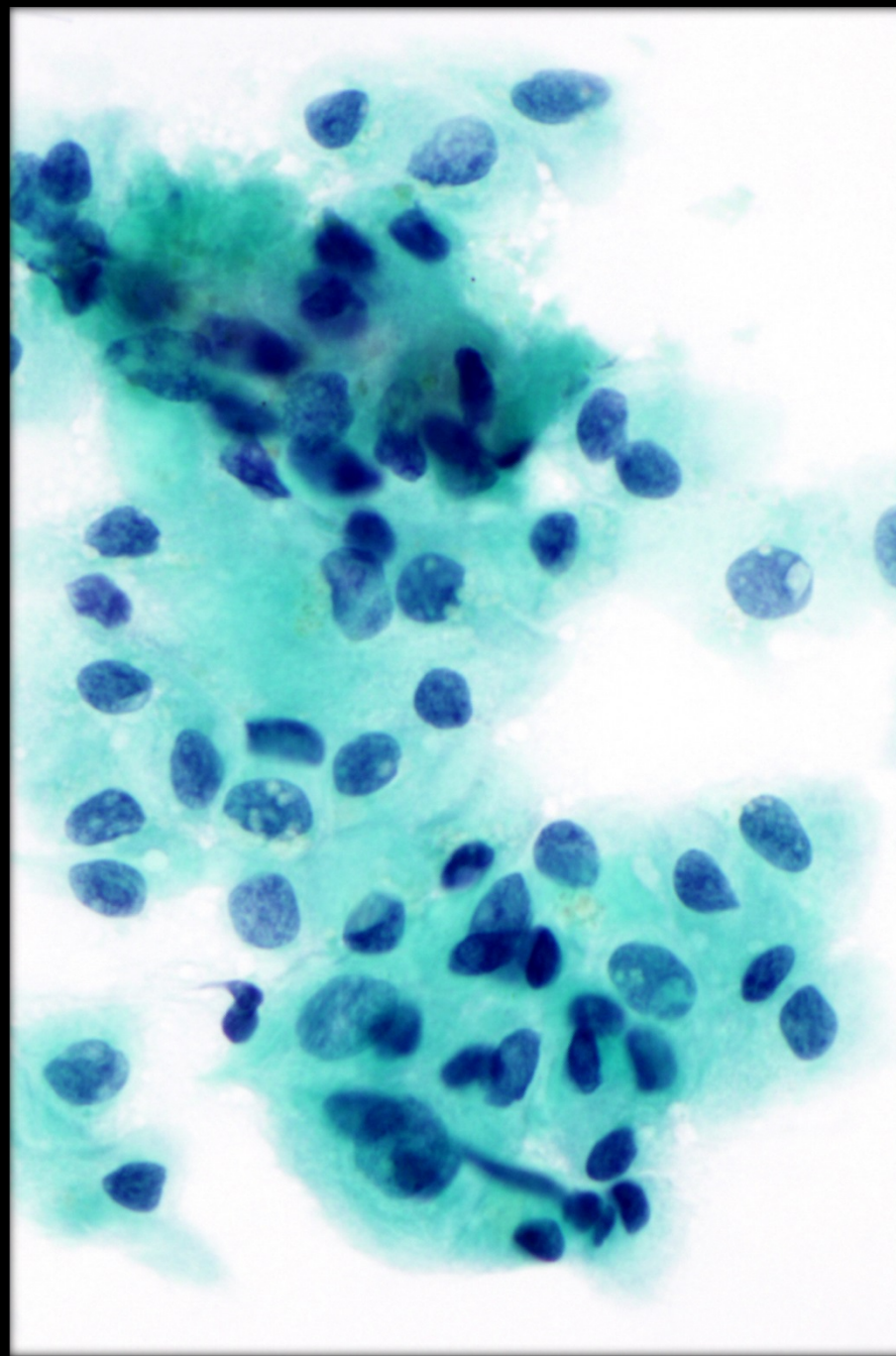

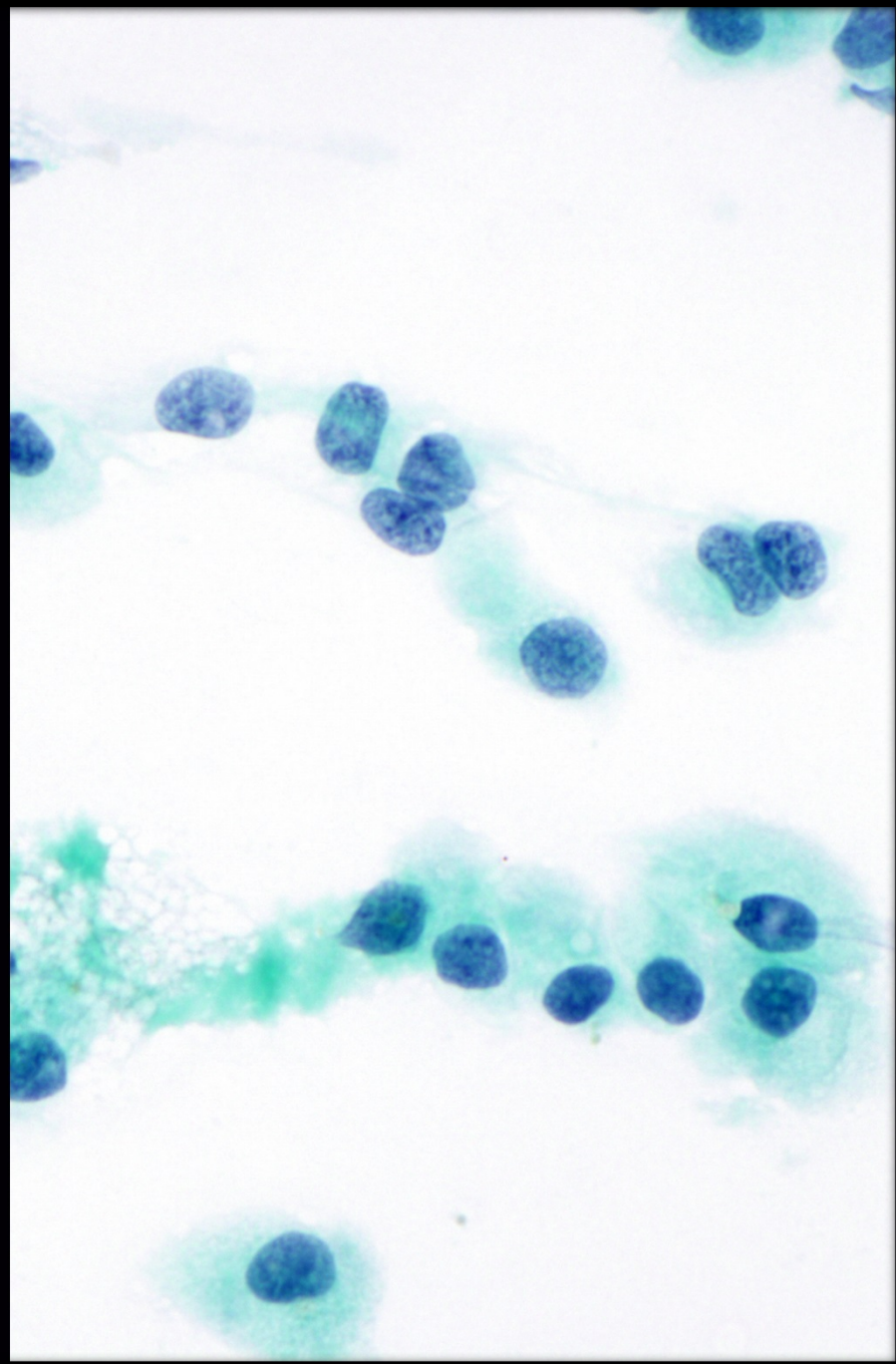

選択肢：

1：外耳道炎（炎症性ポリープ）

2：多形腺腫

3：耳垢腺腫

4：耳垢腺癌

5：腺様嚢胞癌