

# スライドカンファレンス

## 症例3

大分大学医学部附属病院 病理診断科・病理部  
平川 功二

## 症 例 3

患 者：40代 女性

材 料：子宮頸部(綿棒擦過)

既往歴：特になし

現病歴：不生性器出血にて近医を受診。細胞診検査にて子宮

● 膣部・頸部：ACH-H，体部：疑陽性と診断された。

● 精査目的で当院紹介受診，細胞診・組織検査が施行  
● された。



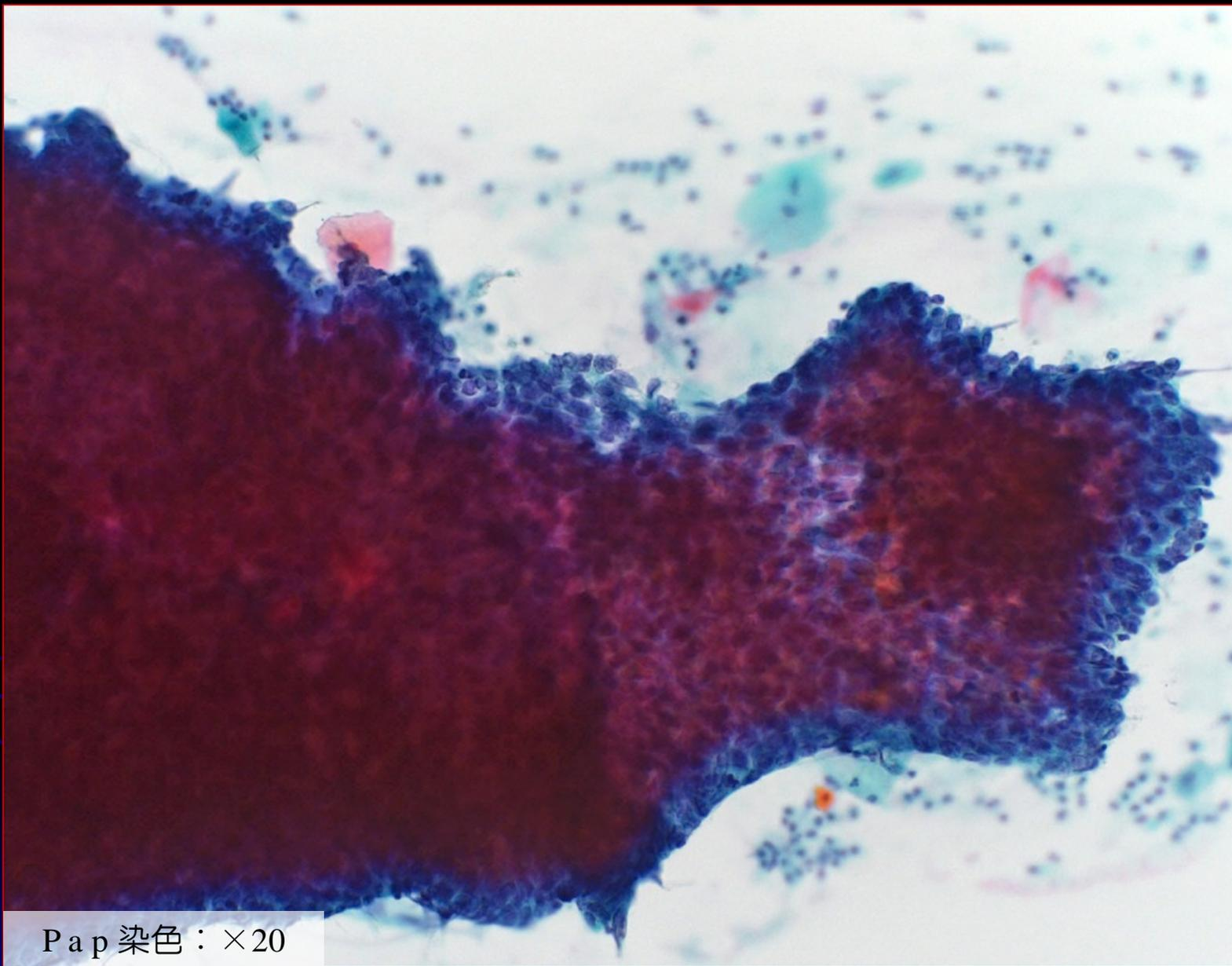

Pap 染色：×20

子宮頸部擦過(綿棒)



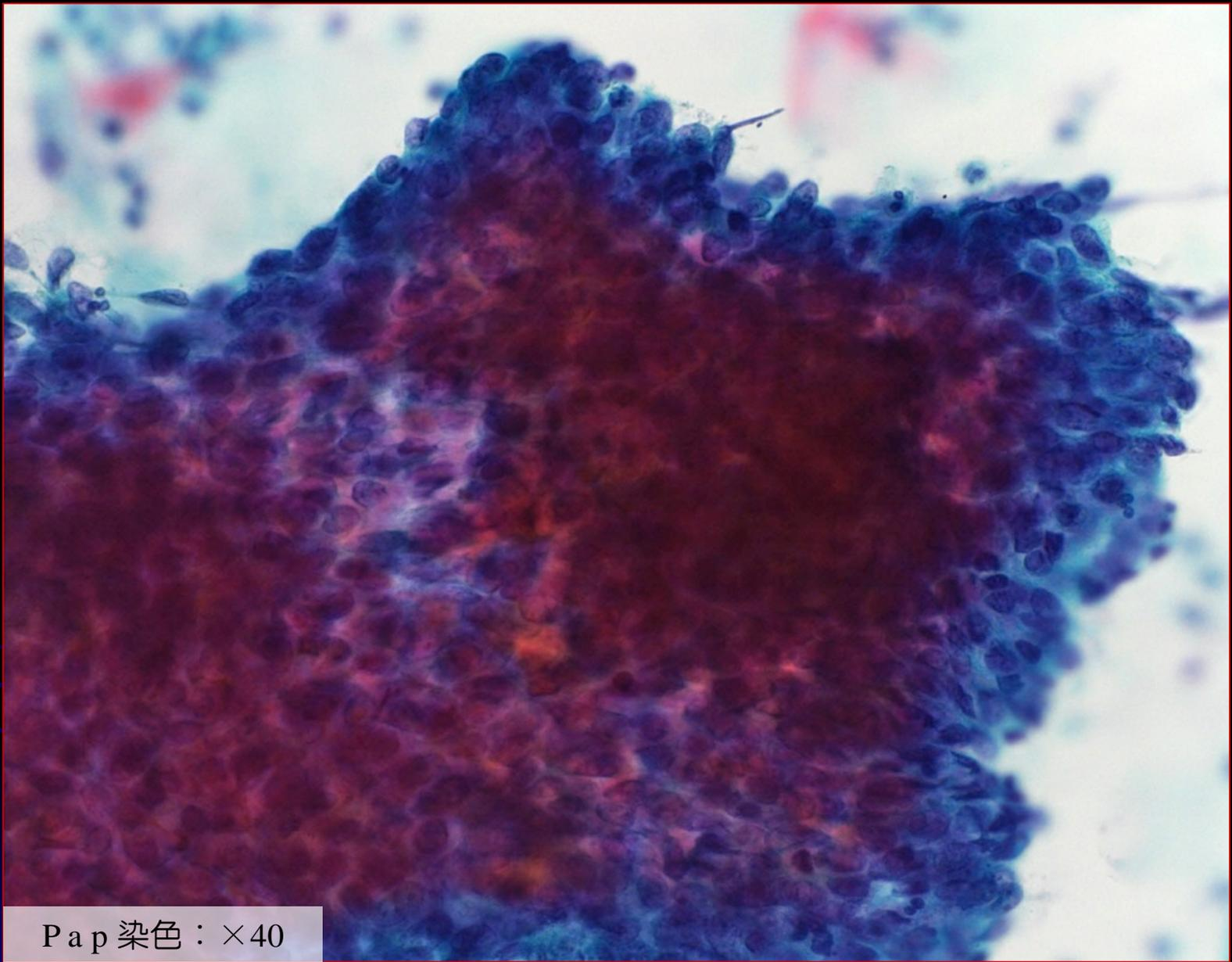

Pap 染色：×40

子宮頸部擦過(綿棒)



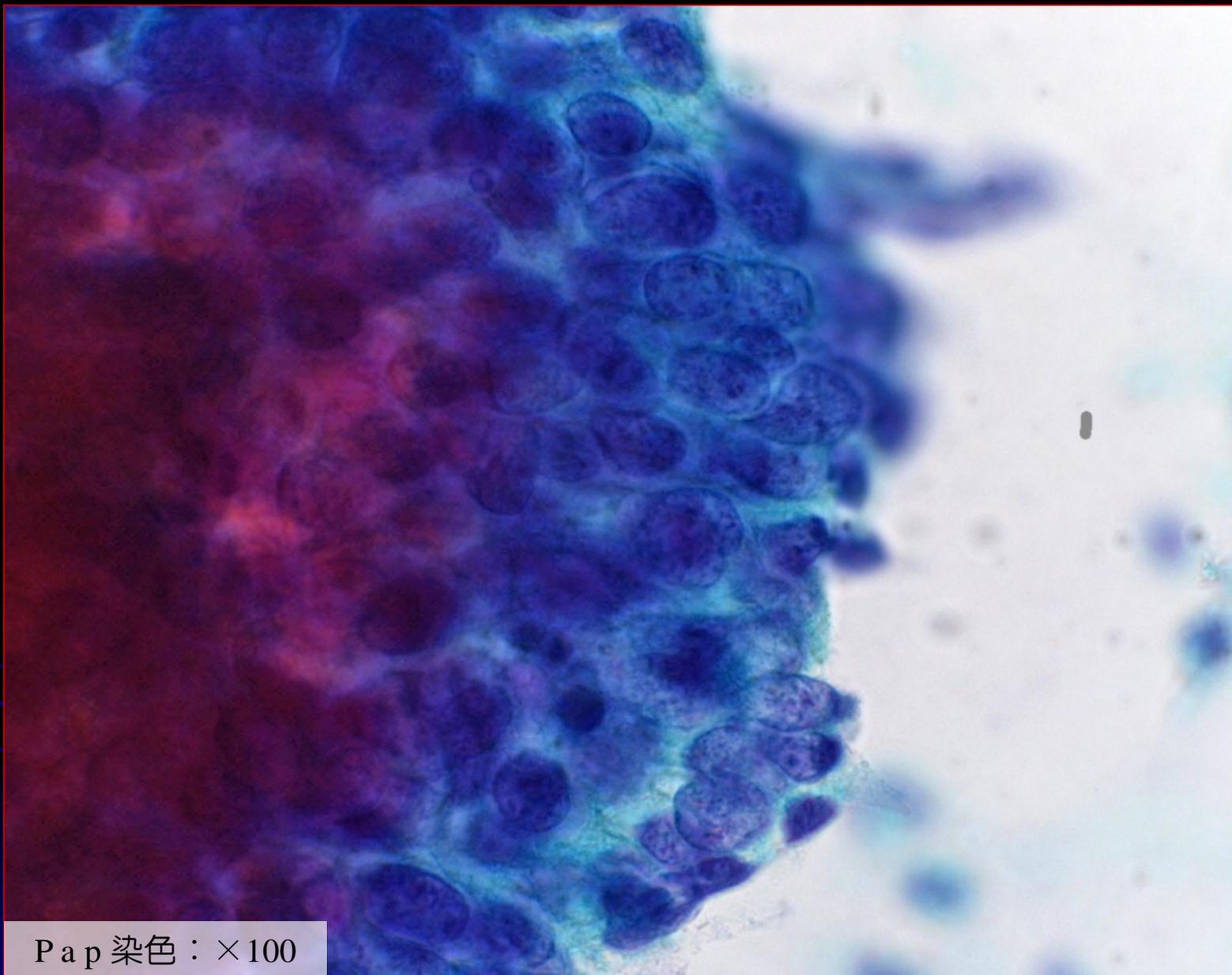

Pap 染色：×100

子宮頸部擦過(綿棒)



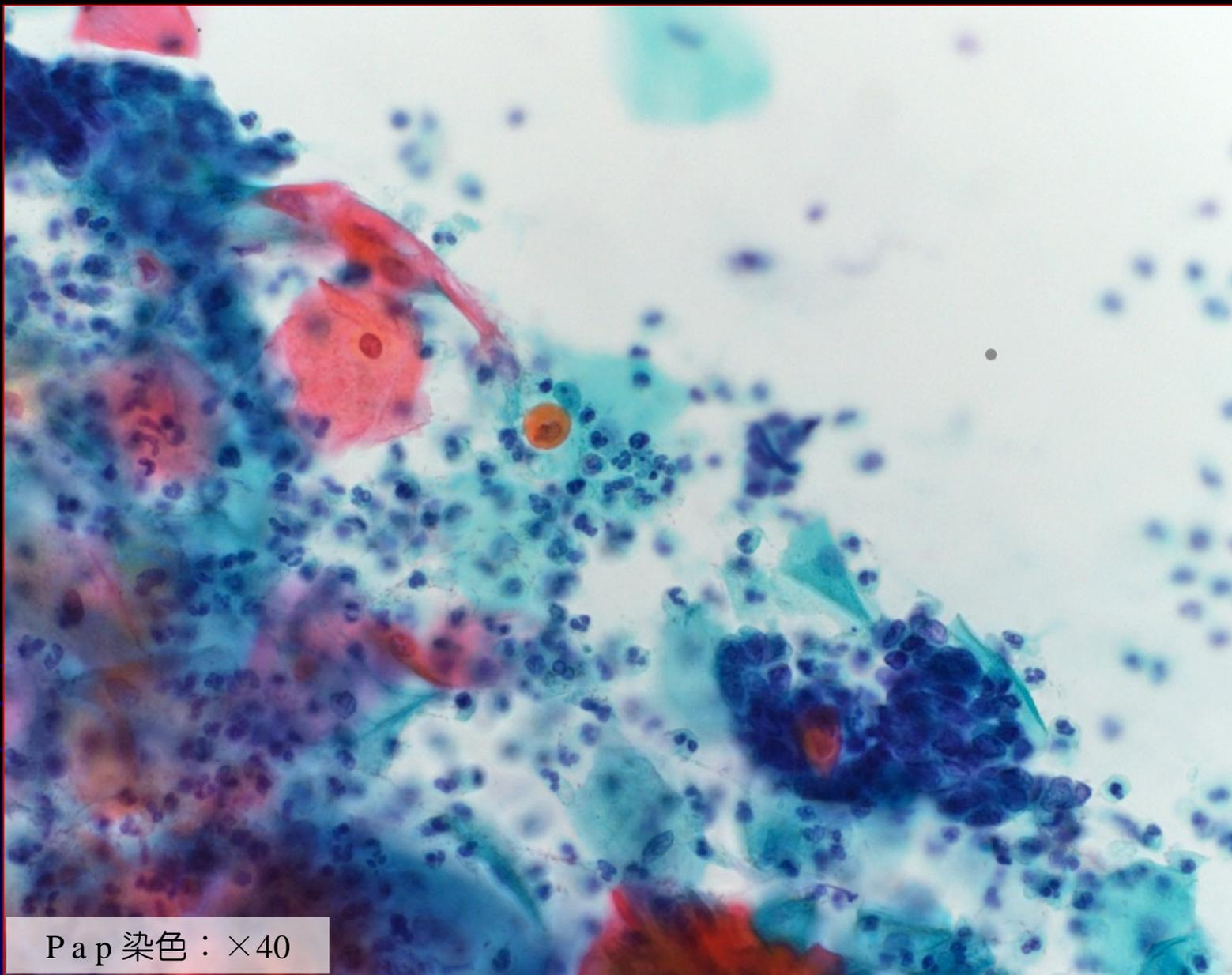

Pap 染色：×40

子宮頸部擦過(綿棒)



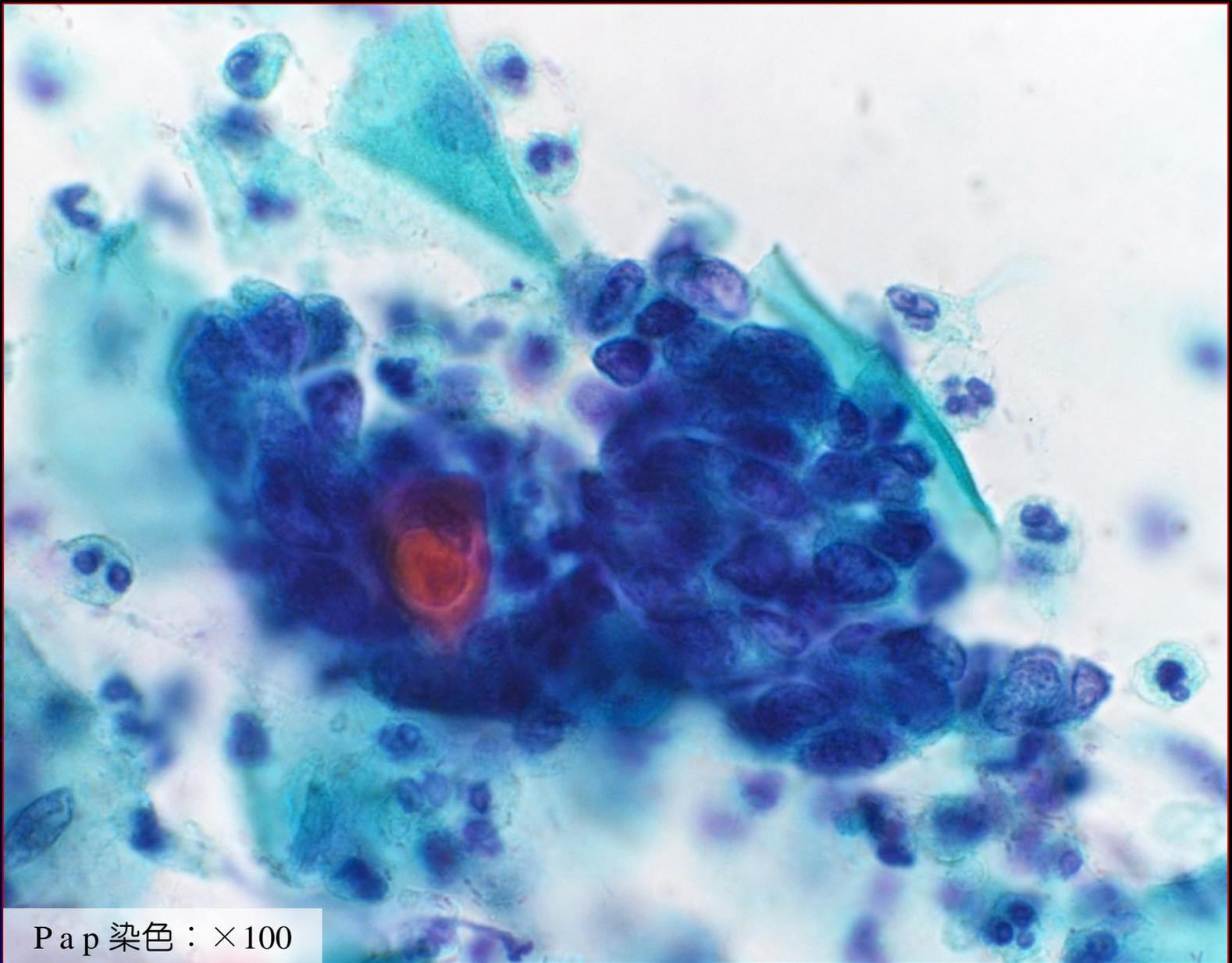

Pap 染色：×100

子宮頸部擦過(綿棒)

- 選択肢：1. 高度異形成＋上皮内腺癌
2. 微小浸潤扁平上皮癌
3. 微小浸潤扁平上皮癌＋頸部腺癌
4. 頸部腺癌
5. 類内膜腺癌