【 症 例2 】

70歳代　　男性

材料:ERCPによる膵管擦過標本

現病歴：　慢性膵炎疑いで精査。

CTにて膵体尾部の主膵管拡張と尾側膵の萎縮がみられる。 また主膵管に大小の膵石を認める。

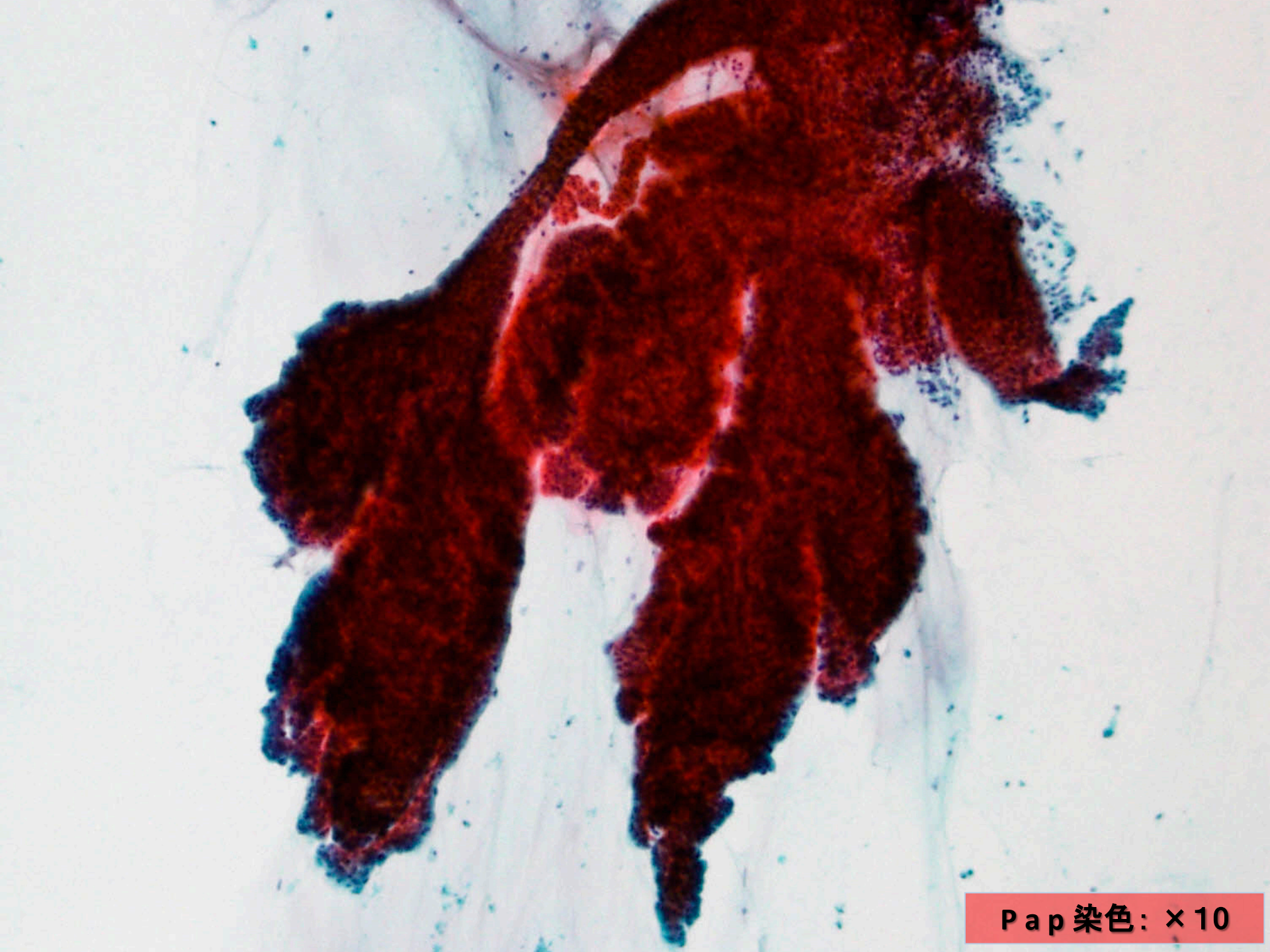

Pap染色：×10

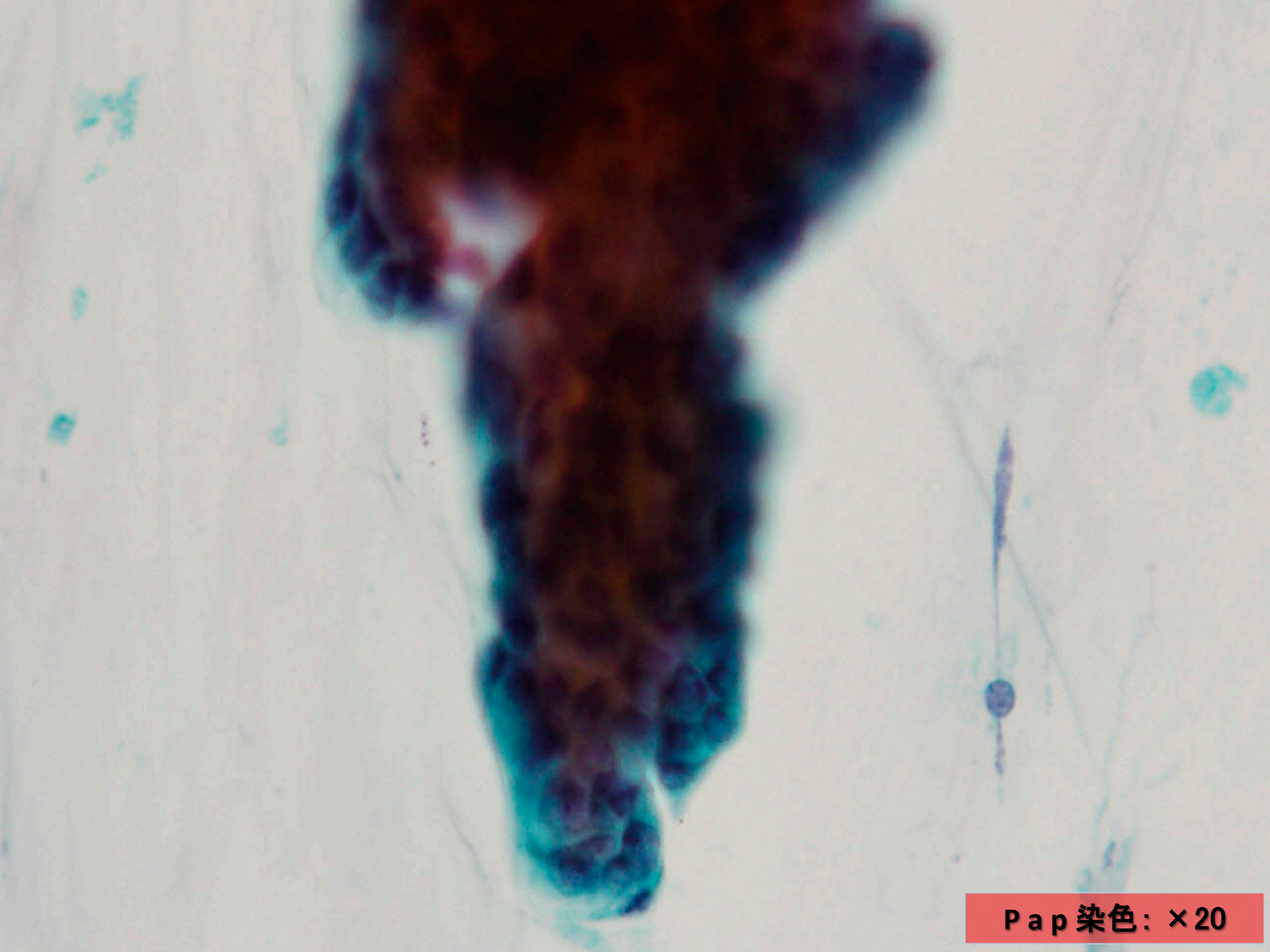
Pap染色：×20

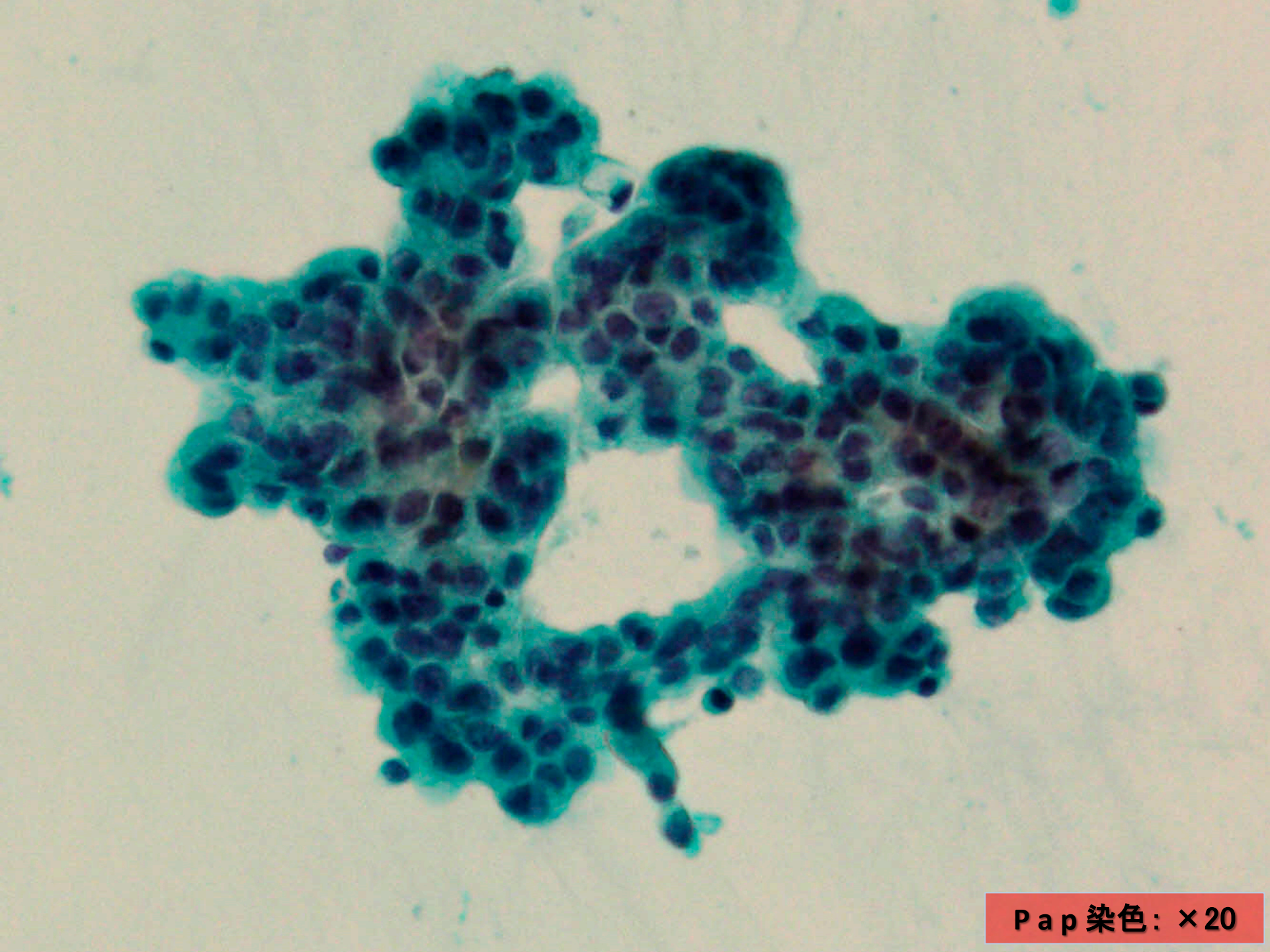

Pap染色：×20

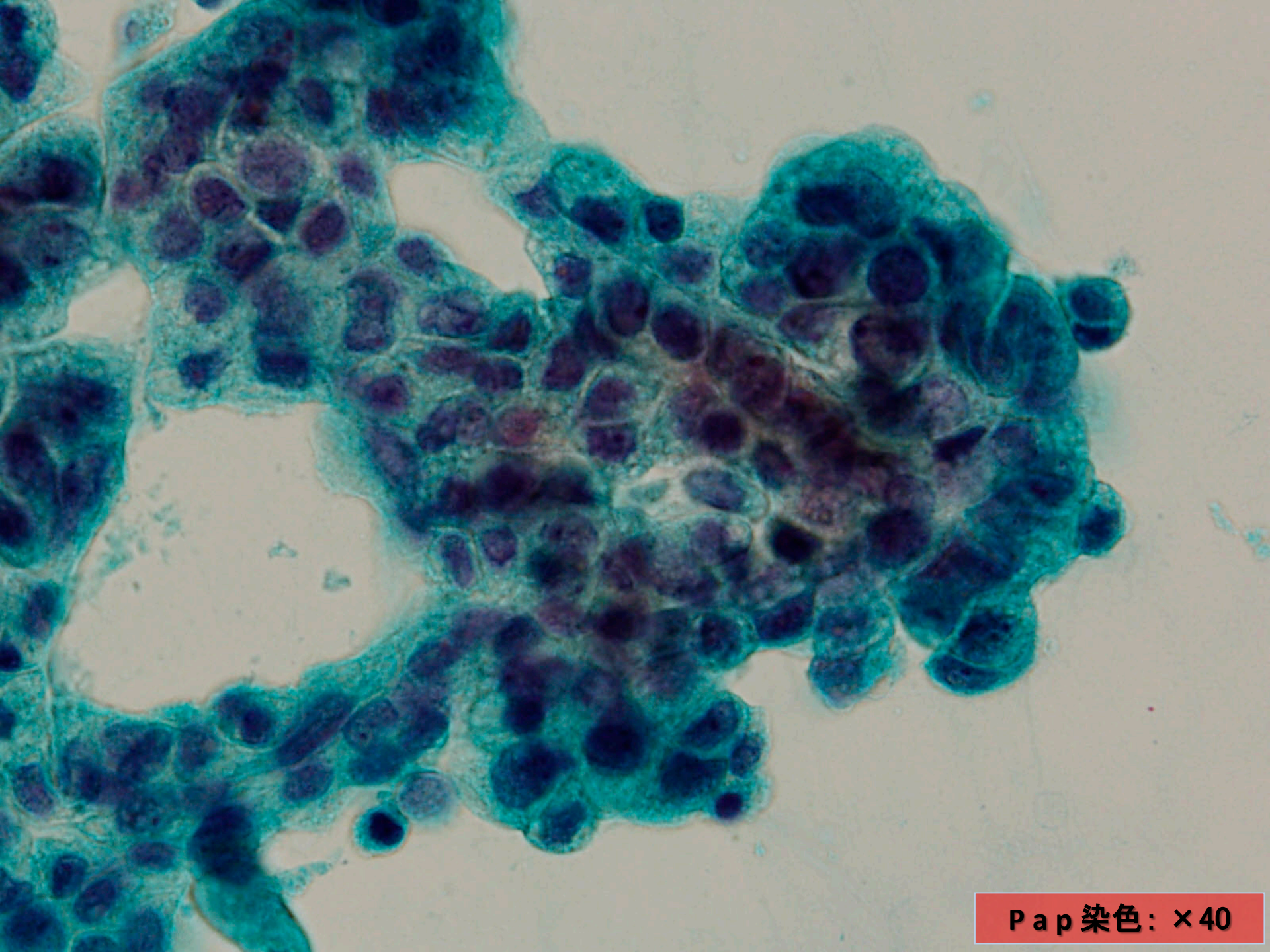
Pap染色：×40