症例　３

患者:　４０代　女性

検査材料:　子宮内膜
採取方法･標本作製法:　エンドサイト　　LBC法

病歴:　４年前ぐらいから生理が2週間くらいあり、
他院で卵巣機能低下と言われ、内服開始
したが時々不正出血あり。
H24,12月の健診で子宮内膜ポリープと診断
されて東部病院外来受診。

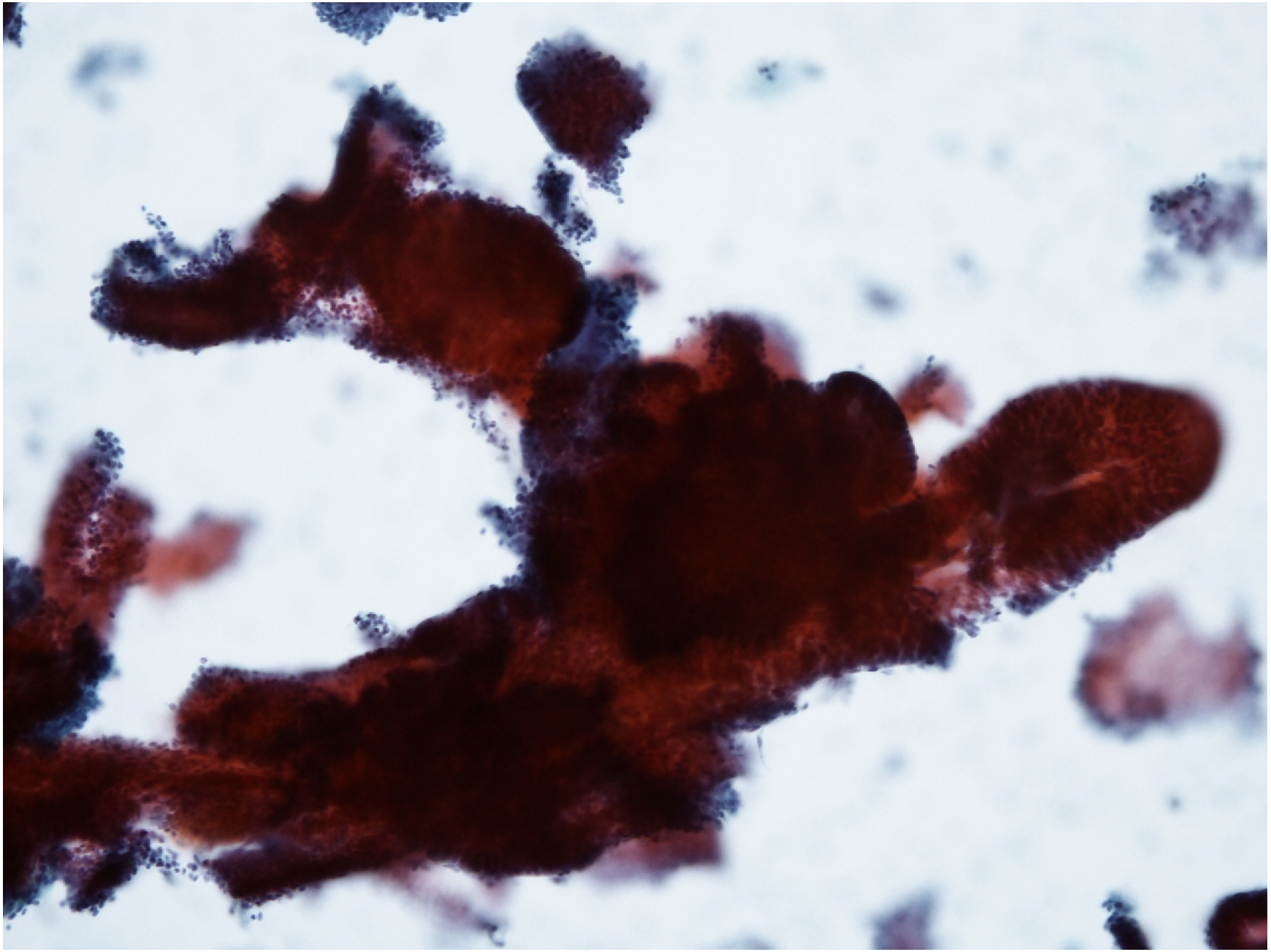

Pap x10

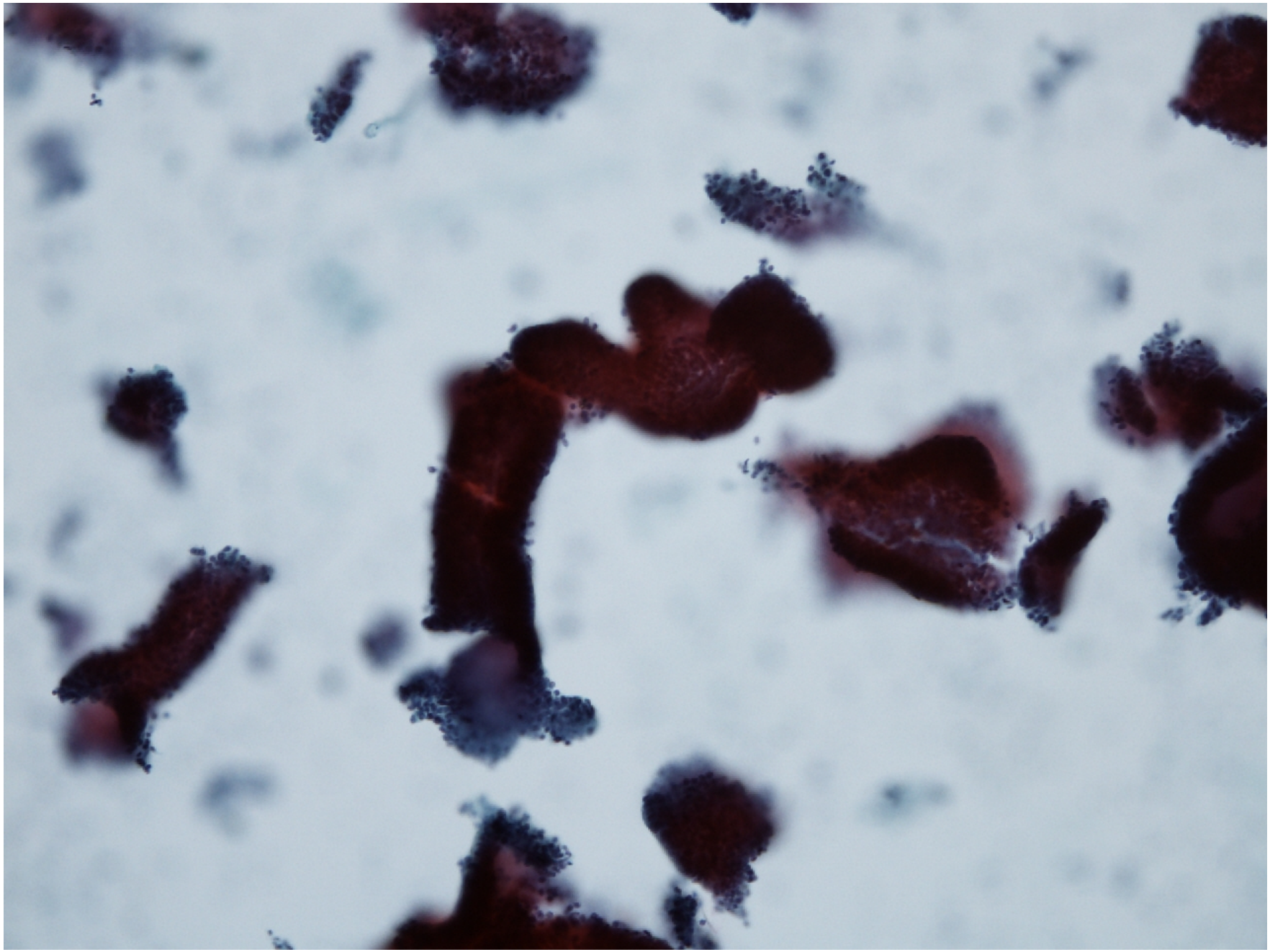

Pap x10

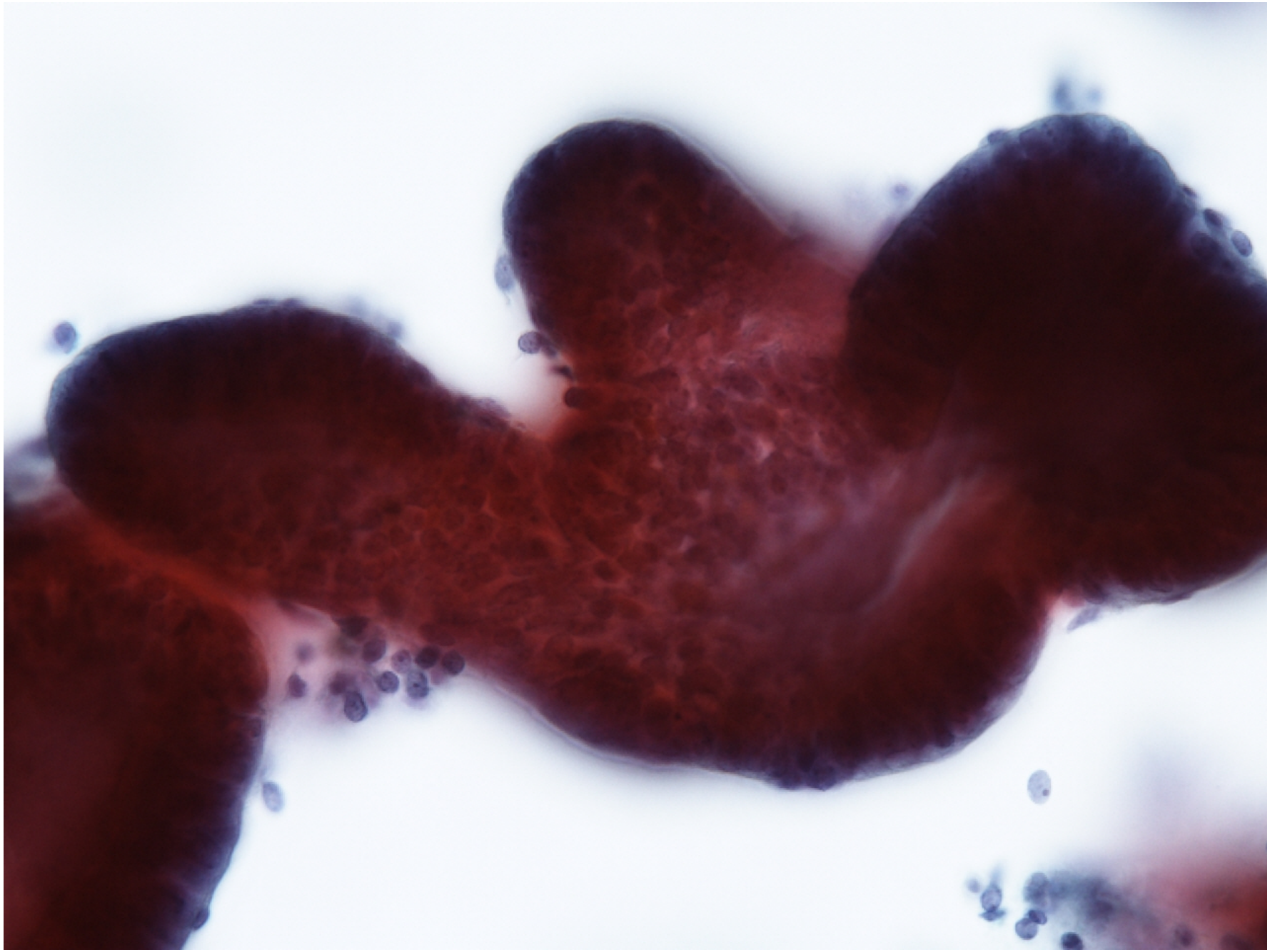

Pap x40

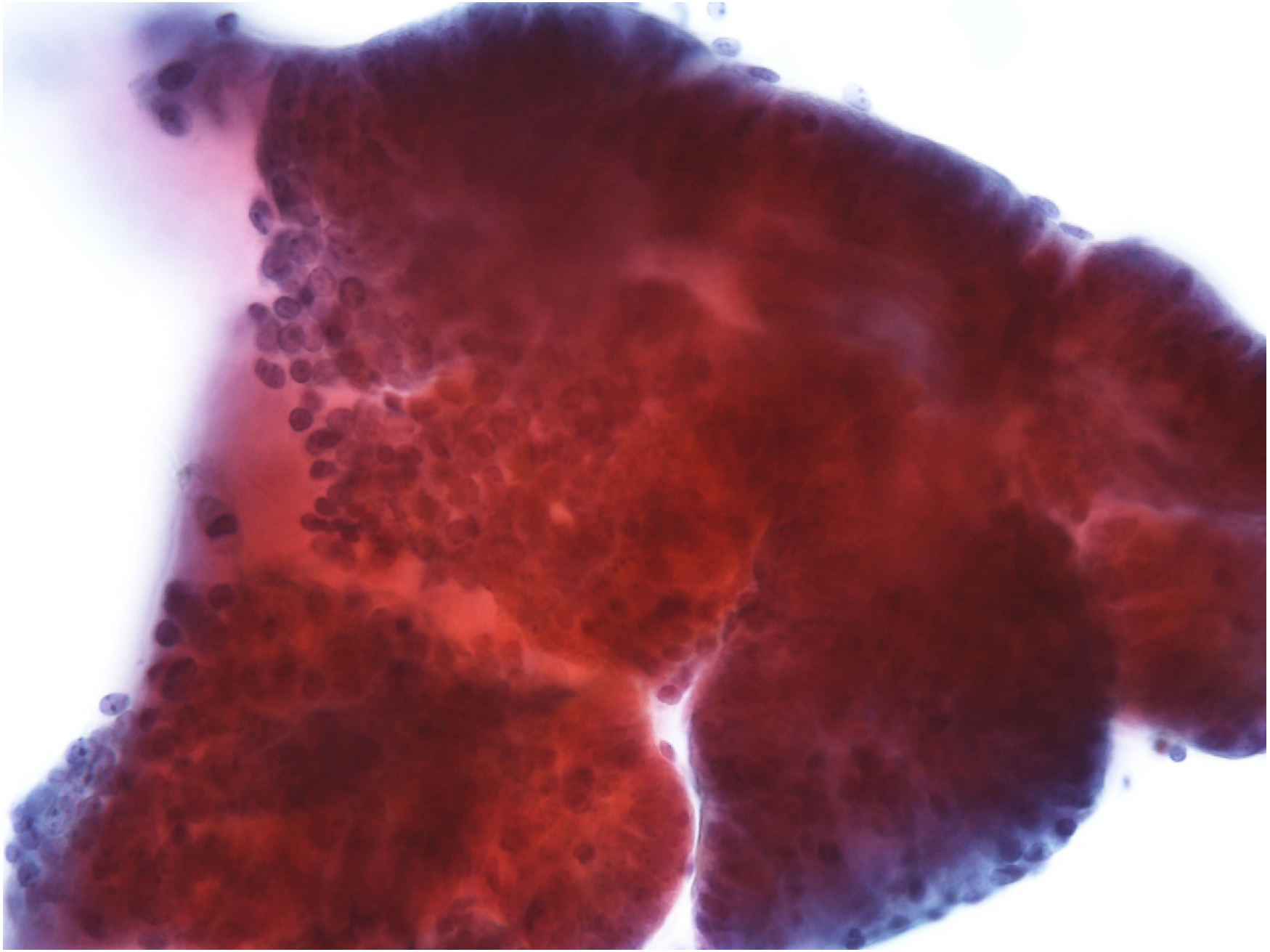

Pap x40

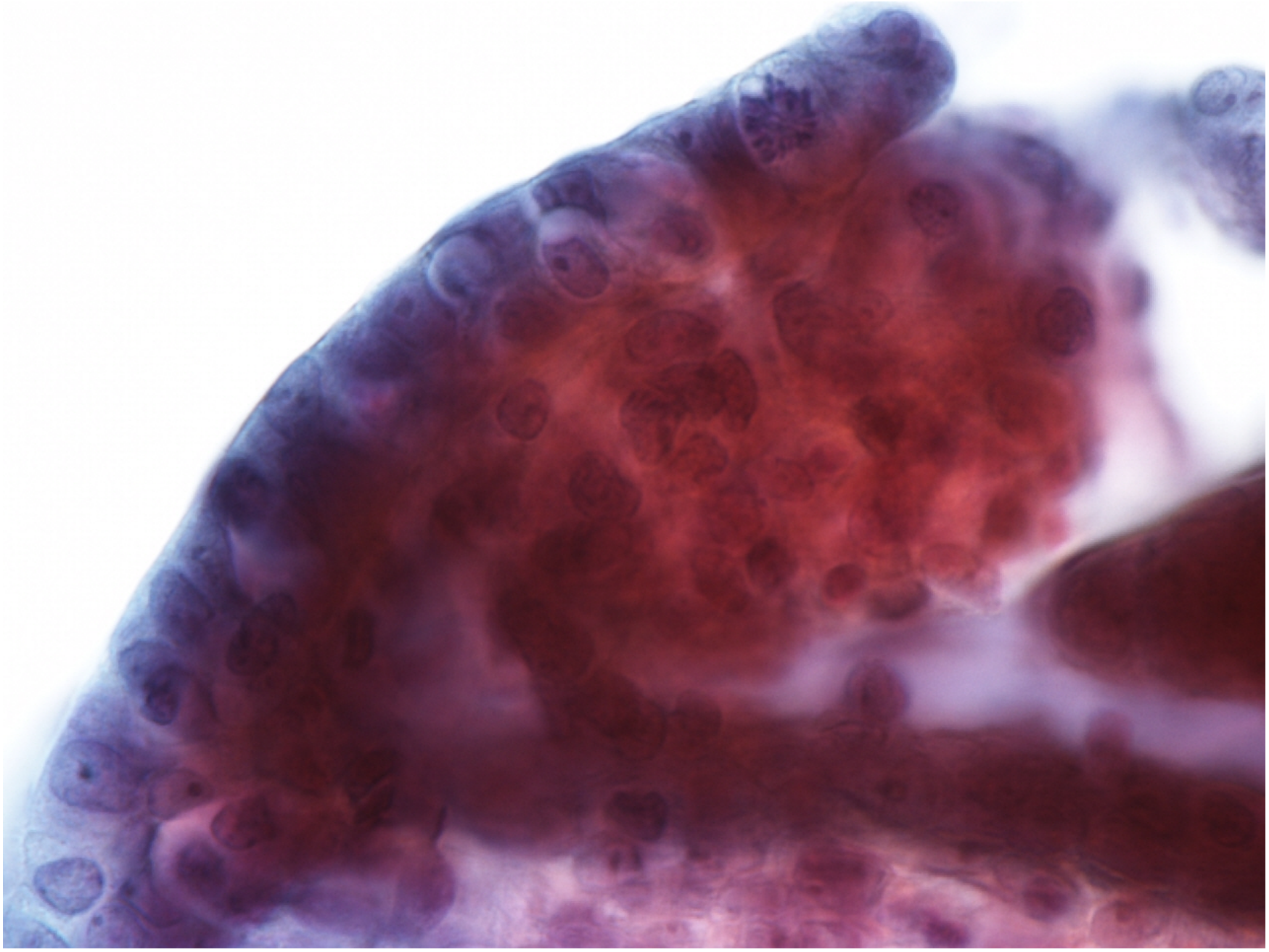

Pap x100

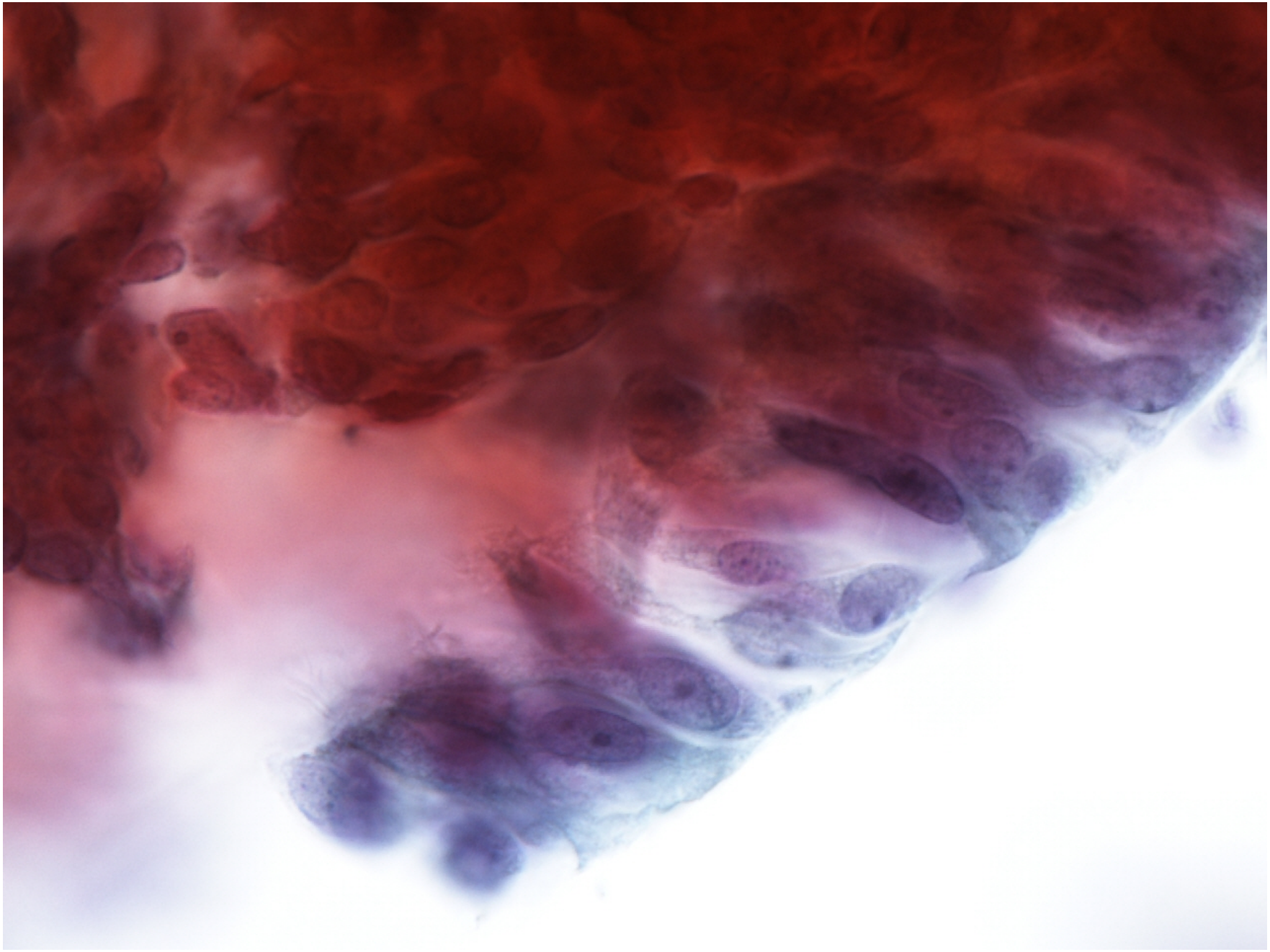

Pap x100